...going one step further



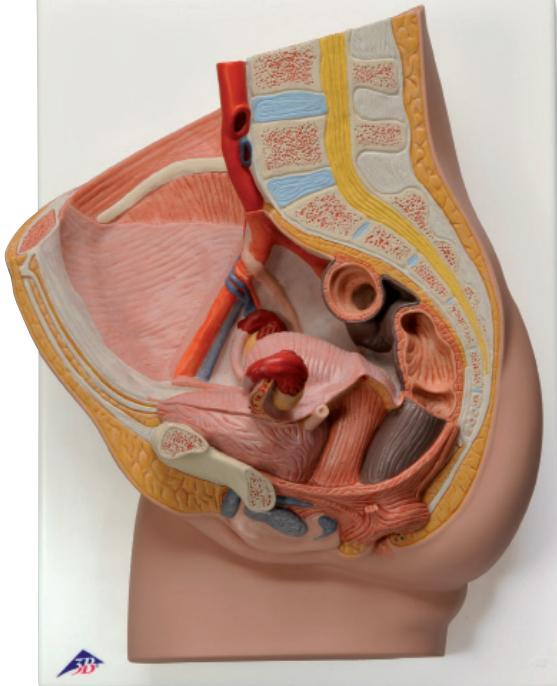

H10



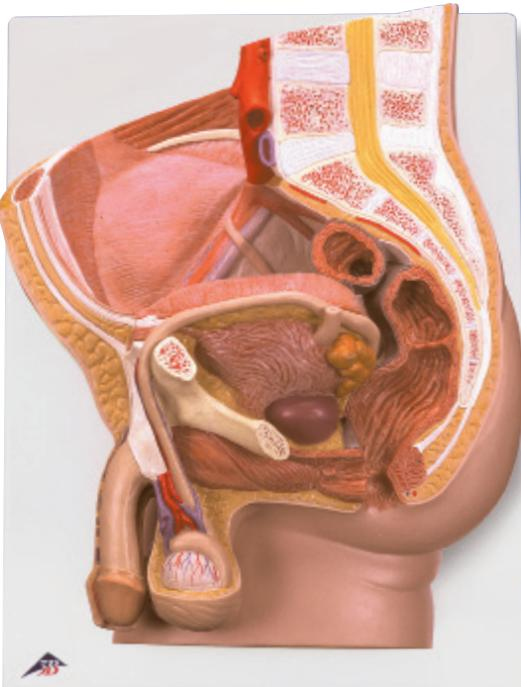

H11

H10 (1000281)
H11 (1000282)

H10

- 

- 1 Discus intervertebralis
 2 Vertebra lumbalis
 3 Medulla spinalis
 4 Processus spinosus
 5 A. iliaca interna
 6 Colon sigmoideum
 7 Uterus, cavitas
 8 Cervix uteri, portio supravaginalis
 9 Rectum, plica transversa
 10 Os coccygis (Vertebrae cocygeae I-IV)
 11 Uterus, ostium
 12 Rectum, ampulla
 13 Lig. anococcygeum
 14 M. sphincter ani externus
 15 M. sphincter ani internus
 16 Vagina
 17 Labium minus pudendi
 18 Labium majus pudendi
 19 Clitoris, corpus cavernosum
 20 Urethra feminina
 21 Symphysis pubica (discus interpubicus)
 22 Vesica urinaria
 23 Uterus, fundus
 24 V. iliaca externa
 25 A. iliaca externa
 26 V. ovarica
 27 A. ovarica
 28 A. mesenterica inferior
 29 A. renalis
 30 Aorta, pars abdominalis
 31 V. cava inferior
 32 Crista iliaca
 33 Ovarium
 34 Uterus, facies intestinalis
 35 Ureter sinister
 36 Vagina
 37 M. sphincter ani externus
 38 Glandula vestibularis major (BARTHOLINI)
 39 Vagina, bulbus vaginae
 40 Clitoris
 41 Os pubis
 42 Vesica urinaria
 43 Uterus, lig. teres
 44 V. iliaca externa
 45 A. iliaca externa
 46 Peritoneum viscerale
 47 Ureter dexter
 48 M. rectus abdominis
 49 Tuba uterina (Salpinx)
 50 Uterus
 51 Tuba uterina, ampulla
 52 Ovarium, lig. proprium
 53 Uterus, lig. teres
 54 M. rectus abdominis
 55 Ureter
 56 M. obliquus externus abdominis
 57 M. obliquus internus abdominis
 58 M. transversus abdominis
 59 Ren, pelvis
 60 Ren, cortex
 61 M. latissimus dorsi
 62 M. quadratus lumborum
 63 M. psoas major
 64 M. erector spinae
 65 M. psoas minor
 66 Ovarium, lig. proprium
 67 Ovarium

Latin

H11

- 
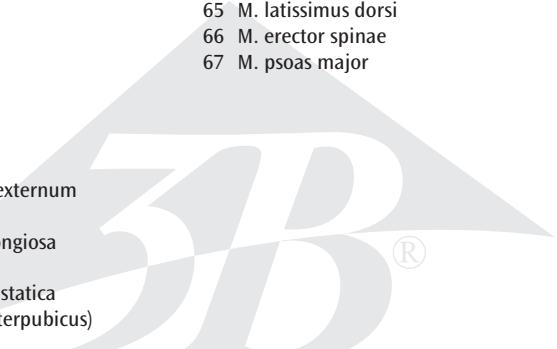

- 1 Discus intervertebralis
2 Vertebra lumbalis
3 Medulla spinalis
4 Processus spinosus
5 A. iliaca interna
6 Colon sigmoideum
7 Vesica urinaria, tunica muscularis
8 Vesica urinaria, fundus
9 Os coccygis (Vertebrae coccygeae I-IV)
10 Urethra, ostium internum
11 Prostata, utriculus
12 Lig. anococcygeum
13 M. sphincter ani externus
14 M. sphincter ani internus
15 Rectum, ampulla
16 Epididymis, cauda
17 M. cremaster
18 Testis
19 Epididymis, caput
20 Urethra masculina, ostium externum
21 Penis, corpus cavernosum
22 Urethra masculina, pars spongiosa
23 Penis, corpus spongiosum
24 Urethra masculina, pars prostatica
25 Symphysis pubica (discus interpubicus)
26 Rectum, plica transversa
27 Vesica urinaria, apex
28 A. iliaca externa
29 V. iliaca externa
30 Ureter dexter
31 A. mesenterica inferior
32 Aorta, pars abdominalis
33 A. renalis
34 Crista iliaca
35 Vesica urinaria
36 Ductus deferens
37 Ureter sinister
38 Vesicula seminalis
39 Vesica urinaria, tunica muscularis
40 Prostata
41 M. bulbospongiosus
42 Epididymis, caput
43 Epididymis, cauda
44 Scrotum
45 Testis
46 Penis, glans
47 Penis
48 Plexus pampiniformis
49 A. testicularis
50 Os pubis
51 Peritoneum viscerale
52 M. rectus abdominis
53 Vesica urinaria
54 Ductus deferens
55 Ureter dexter
56 A. testicularis dextra
57 V. testicularis dextra
58 M. rectus abdominis
59 M. obliquus externus abdominis, aponeurosis
60 M. obliquus internus abdominis
61 M. transversus abdominis
62 Ren, pelvis
63 Ren, cortex
64 M. quadratus lumborum
65 M. latissimus dorsi
66 M. erector spinae
67 M. psoas major

Pelvic Sections

English

H10

Female Pelvis, 2-part

- 

- 1 Intervertebral disc
 - 2 Lumbar vertebra
 - 3 Spinal marrow
 - 4 Spinous process
 - 5 Internal iliac artery
 - 6 Sigmoid colon (pelvic colon)
 - 7 Uterine cavity
 - 8 Supravaginal part of cervix uteri
 - 9 Transverse rectal fold
 - 10 Coccygeal bone
 - 11 Opening of uterus
 - 12 Rectal ampulla
 - 13 Anococcygeal ligament
 - 14 Sphincter ani externus muscle
 - 15 Sphincter ani internus muscle
 - 16 Vagina
 - 17 Lesser pudendal lip
 - 18 Greater pudendal lip
 - 19 Cavernous body of clitoris
 - 20 Feminine urethra
 - 21 Pubic symphysis
 - 22 Bladder
 - 23 Fundus of uterus
 - 24 External iliac vein
 - 25 External iliac artery
 - 26 Ovarian vein
 - 27 Ovarian artery
 - 28 Inferior mesenteric artery
 - 29 Renal artery
 - 30 Abdominal aorta
 - 31 Inferior vena cava
 - 32 Crest of ilium
 - 33 Ovary
 - 34 Intestinal surface of uterus
 - 35 Left ureter
 - 36 Vagina
 - 37 Sphincter ani externus muscle
 - 38 Greater vestibular gland (BARTHOLINI)
 - 39 Vestibula of vagina
 - 40 Clitoris
 - 41 Pubic bone
 - 42 Bladder
 - 43 Round ligament of uterus
 - 44 External iliac vein
 - 45 External iliac artery
 - 46 Visceral peritoneum
 - 47 Right ureter
 - 48 Rectus abdominis muscle
 - 49 Ovarian canal (uterine tube)
 - 50 Uterus
 - 51 Ampulla of uterine tube
 - 52 Ovarian ligament
 - 53 Round ligament of uterus
 - 54 Rectus abdominis muscle
 - 55 Ureter
 - 56 Obliquus externus abdominis muscle
 - 57 Obliquus internus abdominis muscle
 - 58 Transversus abdominis muscle
 - 59 Renal pelvis
 - 60 Renal cortex
 - 61 Latissimus dorsi muscle
 - 62 Quadratus lumborum muscle
 - 63 Psoas major muscle
 - 64 Erector spinae muscle
 - 65 Psoas minor muscle
 - 66 Ovarian ligament
 - 67 Ovary

H11**Male Pelvis, 2-part**

- 
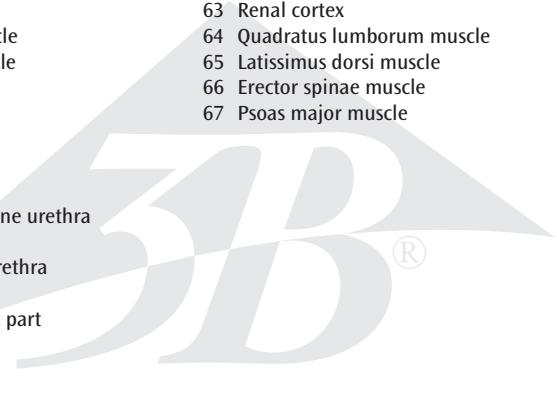

- 1 Intervertebral disc
 2 Lumbar vertebra
 3 Spinal marrow
 4 Spinous process
 5 Internal iliac artery
 6 Sigmoid colon (pelvic colon)
 7 Muscular coat of bladder
 8 Fundus of bladder (Vortex of bladder)
 9 Coccygeal bone
 10 Internal urethral orifice
 11 Prostatic utricle
 12 Anococcygeal ligament
 13 Sphincter ani externus muscle
 14 Sphincter ani internus muscle
 15 Rectal ampulla
 16 Cauda of epididymis
 17 Cremaster muscle
 18 Testis
 19 Head of epididymis
 20 External opening of masculine urethra
 21 Cavernous body of penis
 22 Spongy part of masculine urethra
 23 Spongy body of penis
 24 Masculine urethra, prostatic part
 25 Pubic symphysis
 26 Transverse rectal fold
 27 Apex of urinary bladder
 28 External iliac artery
 29 External iliac vein
 30 Right ureter
 31 Inferior mesenteric artery
 32 Abdominal aorta
 33 Renal artery
 34 Crest of ilium
 35 Bladder
 36 Ductus deferens (spermatic duct)
 37 Left ureter
 38 Seminal vesicle
 39 Muscular coat of bladder
 40 Prostate
 41 Bulbospongiosus muscle
 42 Head of epididymis
 43 Cauda of epididymis
 44 Scrotum
 45 Testis
 46 Glans of penis
 47 Penis
 48 Spermatic plexus
 49 Testicular artery
 50 Pubic bone
 51 Visceral peritoneum
 52 Rectus abdominis muscle
 53 Bladder
 54 Ductus deferens (spermatic duct)
 55 Right ureter
 56 Right testicular artery
 57 Right testicular vein
 58 Rectus abdominis muscle
 59 Aponeurosis of obliquus externus
abdominis muscle
 60 Obliquus internus abdominis muscle
 61 Transversus abdominis muscle
 62 Renal pelvis
 63 Renal cortex
 64 Quadratus lumborum muscle
 65 Latissimus dorsi muscle
 66 Erector spinae muscle
 67 Psoas major muscle

Beckenschnitte

Deutsch

H10

Weibliches Becken, 2-teilig

- 

- 1 Zwischenwirbelscheibe, Bandscheibe
 - 2 Lendenwirbel
 - 3 Rückenmark
 - 4 Dornfortsatz
 - 5 Innere Beckenschlagader
 - 6 S-förmiger Dickdarm
 - 7 Gebärmutterhöhle
 - 8 Gebärmutterhals, portio supravaginalis
 - 9 Zirkuläre Enddarmfalte
 - 10 Steißbein
 - 11 Gebärmuttermund
 - 12 Erweiterung des Enddarmes
 - 13 After-Steißbeinband
 - 14 Äußerer Afterschließmuskel
 - 15 Innerer Afterschließmuskel
 - 16 Scheide
 - 17 Kleine Schamlippe
 - 18 Große Schamlippe
 - 19 Kitzlerschwellkörper
 - 20 Weibliche Harnröhre
 - 21 Schamfuge
 - 22 Harnblase
 - 23 Gebärmuttergrund
 - 24 Äußere Beckenvene
 - 25 Äußere Beckenschlagader
 - 26 Eierstockvene
 - 27 Eierstocksenschlagader
 - 28 Untere Gekröseschlagader
 - 29 Nierenenschlagader
 - 30 Bauchteil der Hauptschlagader
 - 31 Untere Hohlvene
 - 32 Darmbeinkamm
 - 33 Eierstock
 - 34 Gebärmutter, der Darmfläche zugewandte Seite
 - 35 Linker Harnleiter
 - 36 Scheide
 - 37 Äußerer Afterschließmuskel
 - 38 Glandula vestibularis major (BARTHOLINI)
 - 39 Scheidenvorhofschwellkörper
 - 40 Kitzler
 - 41 Schambein
 - 42 Harnblase
 - 43 Rundes Gebärmutterband
 - 44 Äußere Beckenvene
 - 45 Äußere Beckenschlagader
 - 46 Bauchfell, Eingeweideüberzug
 - 47 Rechter Harnleiter
 - 48 Gerader Bauchmuskel
 - 49 Eileiter
 - 50 Gebärmutter
 - 51 Erweiterung des Eileiters
 - 52 Eierstockband
 - 53 Rundes Gebärmutterband
 - 54 Gerader Bauchmuskel
 - 55 Harnleiter
 - 56 Äußerer schräger Bauchmuskel
 - 57 Innerer schräger Bauchmuskel
 - 58 Querer Bauchmuskel
 - 59 Nierenbecken
 - 60 Nierenrinde
 - 61 Breitester Rückenmuskel
 - 62 Viereckiger Lendenmuskel
 - 63 Großer Lendenmuskel
 - 64 Aufrichter der Wirbelsäule
 - 65 Kleiner Lendenmuskel
 - 66 Eierstockband
 - 67 Eierstock

Beckenschnitte

Deutsch

H11

Männliches Becken, 2-teilig

- 
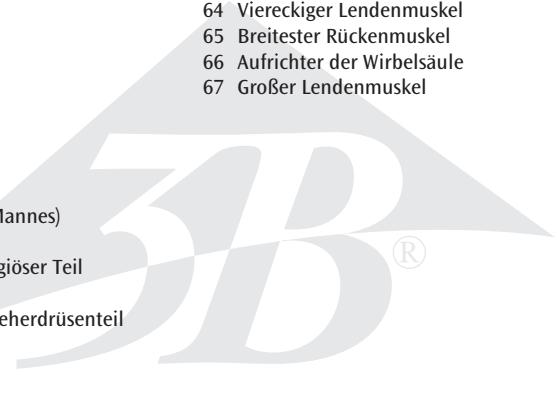

- 1 Zwischenwirbelscheibe, Bandscheibe
 - 2 Lendenwirbel
 - 3 Rückenmark
 - 4 Dornfortsatz
 - 5 Innere Beckenschlagader
 - 6 S-förmiger Dickdarm
 - 7 Harnblase, Muskelschicht
 - 8 Blasengrund
 - 9 Steißbein
 - 10 Innere Harnröhrenöffnung
 - 11 Vorsteherdrüse, Utrikulus
 - 12 After-Steißbeinband
 - 13 Äußerer Afterschließmuskel
 - 14 Innerer Afterschließmuskel
 - 15 Erweiterung des Enddarmes
 - 16 Nebenhoden, Schwanz
 - 17 Hodenheber
 - 18 Hoden
 - 19 Nebenhoden, Kopf
 - 20 Harnröhrenmündung (des Mannes)
 - 21 Gliedschwellkörper
 - 22 Männliche Harnröhre, spongiöser Teil
 - 23 Harnröhrenschwellkörper
 - 24 Männliche Harnröhre, Vorsteherdrüsenteil
 - 25 Schamfuge
 - 26 Zirkuläre Enddarmfalte
 - 27 Harnblasenspitze
 - 28 Äußere Beckenschlagader
 - 29 Äußere Beckenvene
 - 30 Rechter Harnleiter
 - 31 Untere Gekröseschlagader
 - 32 Bauchteil der Hauptschlagader
 - 33 Nierenschlagader
 - 34 Darmbeinkamm
 - 35 Harnblase
 - 36 Samenleiter
 - 37 Linker Harnleiter
 - 38 Samenbläschen
 - 39 Harnblase, Muskelschicht
 - 40 Vorsteherdrüse
 - 41 Schwellkörpermuskel
 - 42 Nebenhoden, Kopf
 - 43 Nebenhoden, Schwanz
 - 44 Hodensack
 - 45 Hoden
 - 46 Eichel
 - 47 Penis
 - 48 Hodenvenengeflecht
 - 49 Hodenschlagader
 - 50 Schambein
 - 51 Bauchfell, Eingeweideüberzug
 - 52 Gerader Bauchmuskel
 - 53 Harnblase
 - 54 Samenleiter
 - 55 Rechter Harnleiter
 - 56 Rechte Hodenschlagader
 - 57 Rechte Hodenvene
 - 58 Gerader Bauchmuskel
 - 59 Äußerer schräger Bauchmuskel, Aponeurose
 - 60 Innerer schräger Bauchmuskel
 - 61 Querer Bauchmuskel
 - 62 Nierenbecken
 - 63 Nierenrinde
 - 64 Viereckiger Lendenmuskel
 - 65 Breitester Rückenmuskel
 - 66 Aufrichter der Wirbelsäule
 - 67 Großer Lendenmuskel

Secciones de la Pelvis

Español

H10

Pelvis feminina, 2 piezas

- 

- 1 Disco intervertebral
 - 2 Vértebra lumbar
 - 3 Médulla espinal
 - 4 Apófisis espinosa
 - 5 A. ilíaca interna
 - 6 Colon sigmoides
 - 7 Útero, cavidad
 - 8 Cuello del útero, porción supravaginal
 - 9 Recto, pliegue transversal
 - 10 Hueso coccígeo (vértebras coccígeas)
 - 11 Útero, orificio
 - 12 Recto, ampolla
 - 13 Lig. anococcígeo
 - 14 M. esfínter externo del ano
 - 15 M. esfínter interno del ano
 - 16 Vagina
 - 17 Labio minor
 - 18 Labio mayor
 - 19 Clítoris, cuerpo cavernosum
 - 20 Uretra femenina
 - 21 Sínfisis púbica (disco interpúbico)
 - 22 Vejiga urinaria
 - 23 Útero, fondo
 - 24 V. ilíaca externa
 - 25 A. ilíaca externa
 - 26 V. ovárica
 - 27 A. ovárica
 - 28 A. mesentérica inferior
 - 29 A. renal
 - 30 Aorta, porción abdominal
 - 31 V. cava inferior
 - 32 Cresta ilíaca
 - 33 Ovario
 - 34 Útero, cara intestinal
 - 35 Uréter izquierdo
 - 36 Vagina
 - 37 M. esfínter externo del ano
 - 38 Glándula vestibular mayor (BARTHOLINI)
 - 39 Bulbo de la vagina
 - 40 Clítoris
 - 41 Hueso pubis
 - 42 Vejiga urinaria
 - 43 Útero, ligamento redondo
 - 44 V. ilíaca externa
 - 45 A. ilíaca externa
 - 46 Peritoneo visceral
 - 47 Uréter derecho
 - 48 M. recto del abdomen
 - 49 Trompa uterina (salpinge)
 - 50 Útero
 - 51 Trompa uterina, ampolla
 - 52 Ovario, lig. propio
 - 53 Útero, ligamento redondo
 - 54 M. recto del abdomen
 - 55 Uréter
 - 56 M. oblicuo externo del abdomen
 - 57 M. oblicuo interno del abdomen
 - 58 M. transverso del abdomen
 - 59 Riñón, pelvis
 - 60 Riñón, corteza
 - 61 M. latísimo del dorso
 - 62 M. cuadrado lumbar
 - 63 M. psoas mayor
 - 64 M. erector de la espina dorsal
 - 65 M. psoas menor
 - 66 Ovario, lig. propio
 - 67 Ovario

Secciones de la Pelvis

H11

Pelvis masculina, 2 piezas

- 
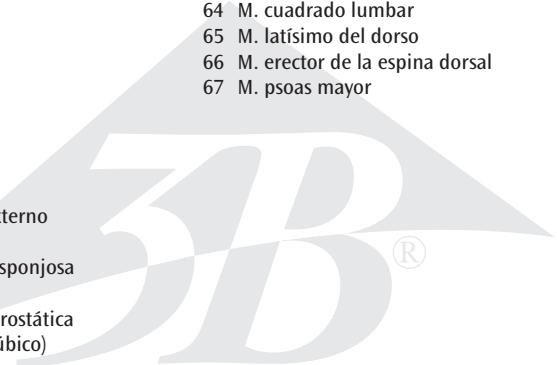

- 1 Disco intervertebral
 - 2 Vértebra lumbar
 - 3 Médulla espinal
 - 4 Apófisis espinosa
 - 5 A. ilíaca interna
 - 6 Colon sigmoide
 - 7 Vejiga urinaria, túnica muscular
 - 8 Vejiga urinaria, fondo
 - 9 Hueso coccígeo (vértebras coccígeas)
 - 10 Uretra, orificio interno
 - 11 Próstata,utrículo
 - 12 Lig. anococcígeo
 - 13 M. esfínter externo del ano
 - 14 M. esfínter interno del ano
 - 15 Recto, ampolla
 - 16 Cola del epidídimo
 - 17 M. cremáster
 - 18 Testículo
 - 19 Cabeza del epidídimo
 - 20 Uretra masculina, ostium externo
 - 21 Pene, cuerpo cavernoso
 - 22 Uretra masculina, porción esponjosa
 - 23 Pene, cuerpo esponjoso
 - 24 Uretra masculina, porción prostática
 - 25 Sínfisis púbica (disco interpúbico)
 - 26 Recto, pliegue transversal
 - 27 Vejiga urinaria, vértice
 - 28 A. ilíaca externa
 - 29 V. ilíaca externa
 - 30 Uréter derecho
 - 31 A. mesentérica inferior
 - 32 Aorta, porción abdominal
 - 33 A. renal
 - 34 Cresta ilíaca
 - 35 Vejiga urinaria
 - 36 Conducto deferente
 - 37 Uréter izquierdo
 - 38 Vesícula seminal
 - 39 Vejiga urinaria, túnica muscular
 - 40 Próstata
 - 41 M. bulboesponjoso
 - 42 Cabeza del epidídimo
 - 43 Cola del epidídimo
 - 44 Escroto
 - 45 Testículo
 - 46 Pene, glande
 - 47 Pene
 - 48 Plexo pampiniforme
 - 49 A. testicular
 - 50 Hueso pubis
 - 51 Peritoneo visceral
 - 52 M. recto del abdomen
 - 53 Vejiga urinaria
 - 54 Conducto deferente
 - 55 Uréter derecho
 - 56 A. testicular derecha
 - 57 V. testicular derecha
 - 58 M. recto del abdomen
 - 59 M. oblicuo externo del abdomen, aponeurosis
 - 60 M. oblicuo interno del abdomen
 - 61 M. transverso del abdomen
 - 62 Riñón, pelvis
 - 63 Riñón, corteza
 - 64 M. cuadrado lumbar
 - 65 M. latísimo del dorso
 - 66 M. erector de la espina dorsal
 - 67 M. psoas mayor

H10

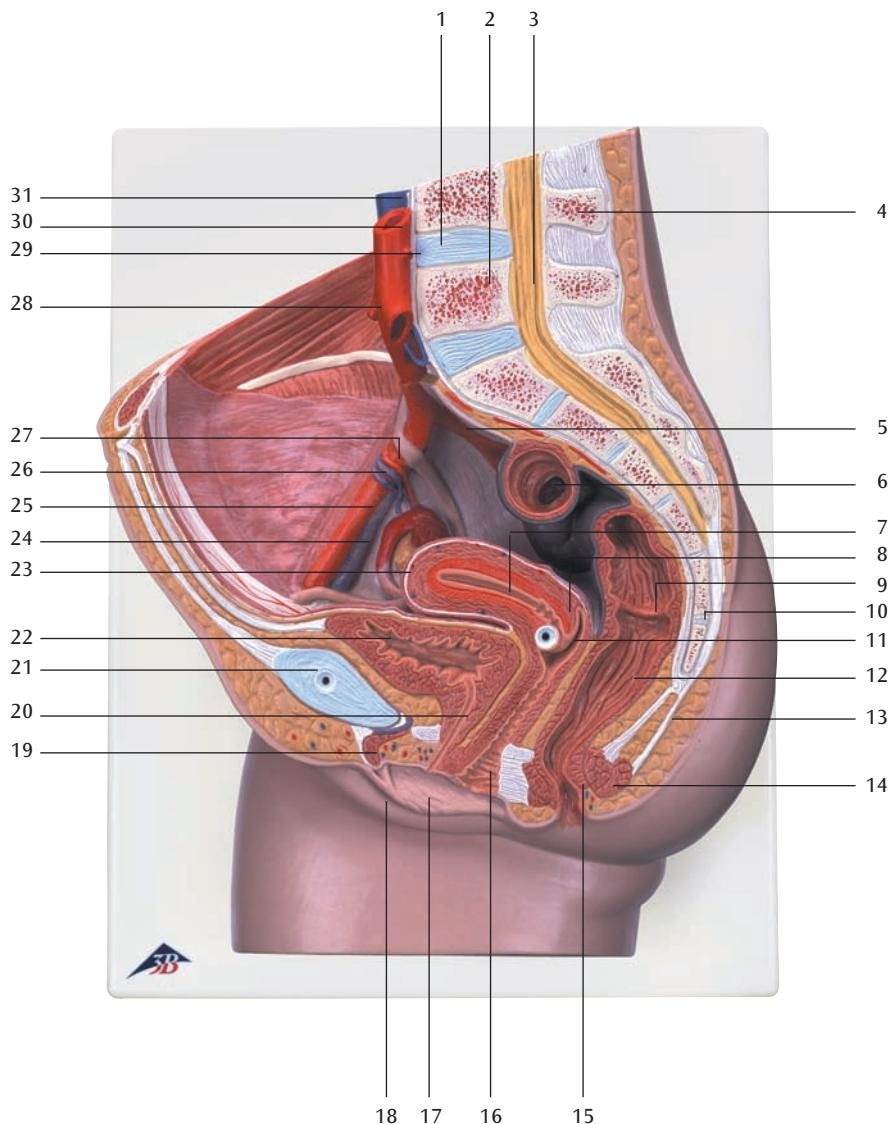

32



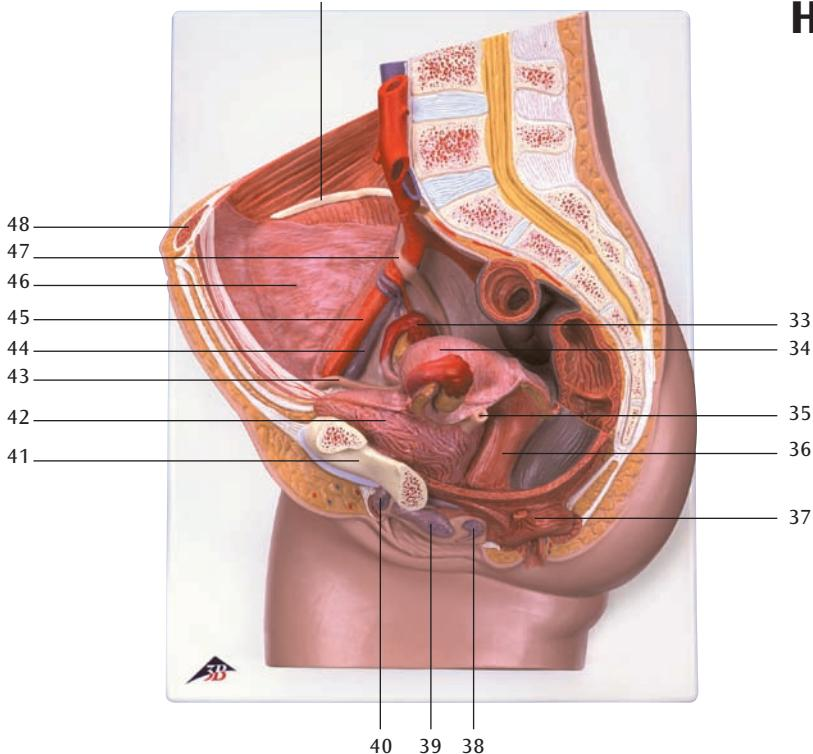

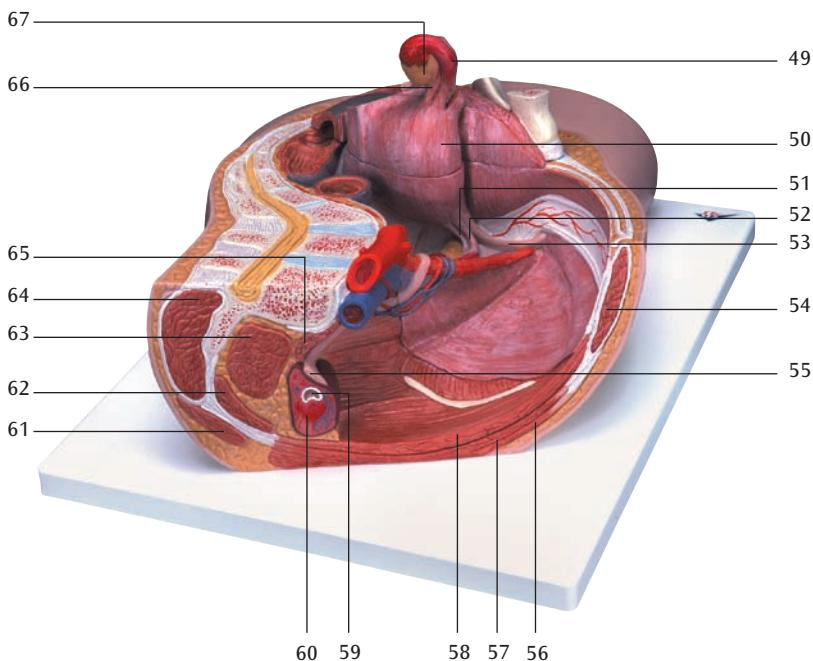

H11





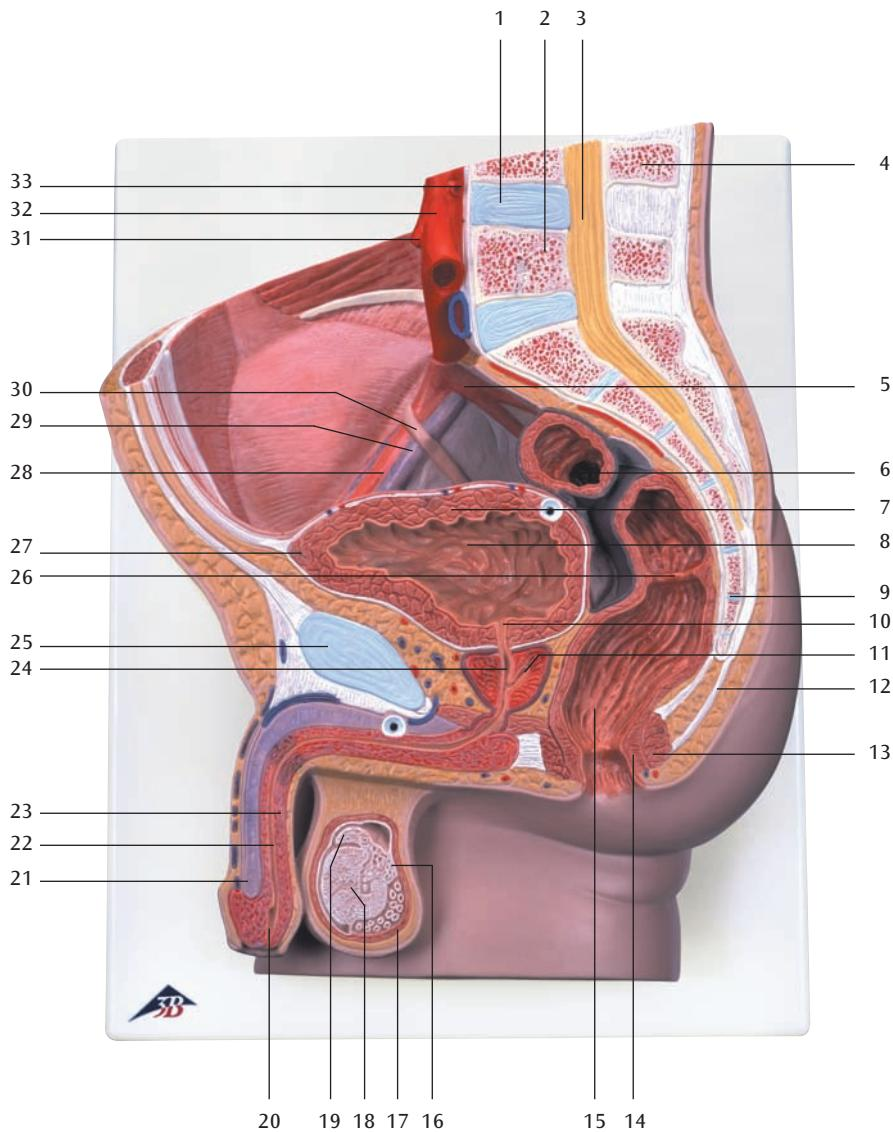

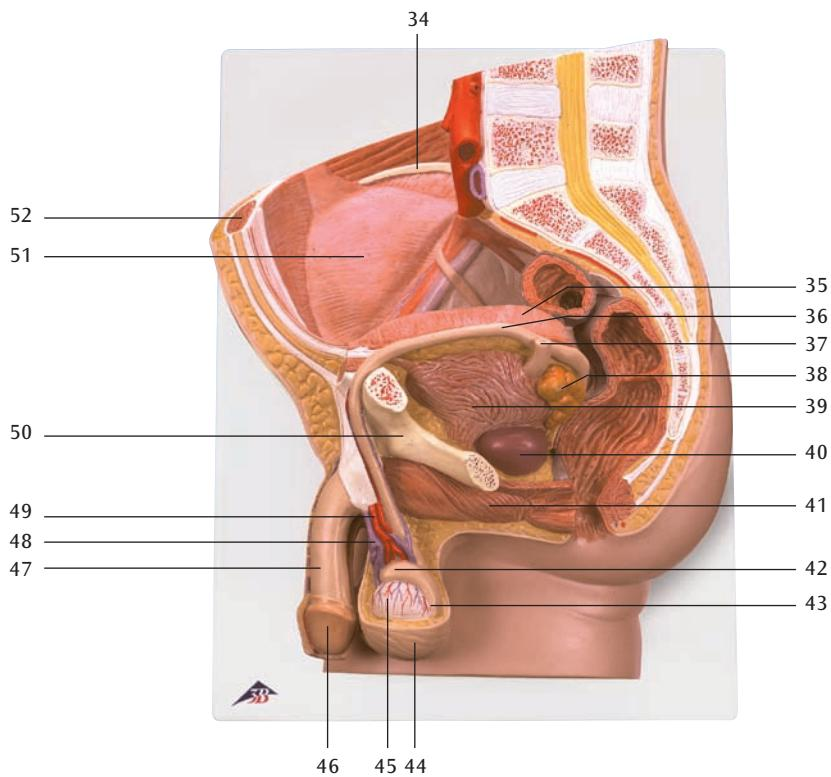

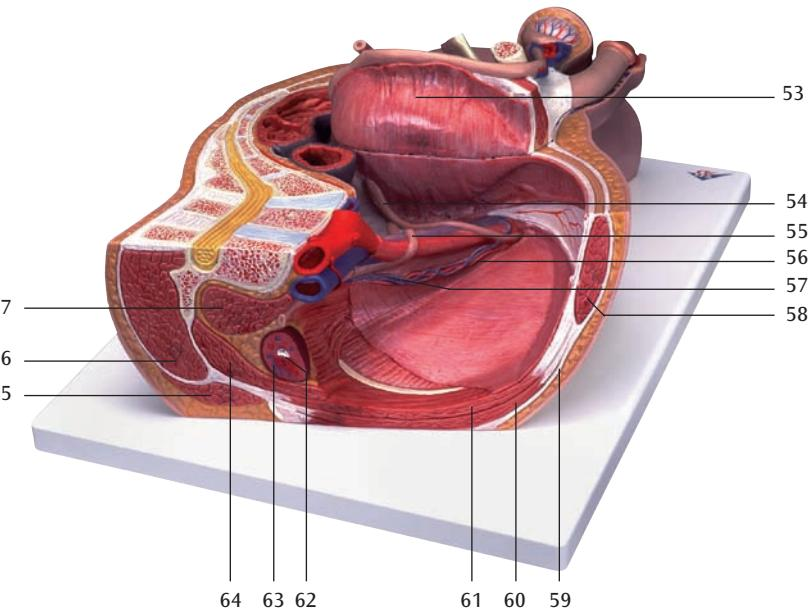

Coupes du Bassin

Français

H10

Bassin féminin, en 2 parties

- 

- 1 Disque intervertébral
 - 2 Vertèbre lombaire
 - 3 Moelle épinière
 - 4 Apophyse spinale
 - 5 Artère iliaque interne
 - 6 Côlon sigmoïde
 - 7 Utérus, cavité
 - 8 Col de l'utérus, portion sus-vaginale
 - 9 Rectum, pli transverse
 - 10 Coccyx (vertèbres coccygiennes I-IV)
 - 11 Utérus, orifice
 - 12 Rectum, ampoule
 - 13 Ligament anococcygien
 - 14 Muscle sphincter externe de l'anus
 - 15 Muscle sphincter interne de l'anus
 - 16 Vagin
 - 17 Petite lèvre vulvaire
 - 18 Grande lèvre vulvaire
 - 19 Clitoris, corps caverneux
 - 20 Urètre féminin
 - 21 Symphye pubienne (disque interpubien)
 - 22 Vésicule urinaire
 - 23 Utérus, fond
 - 24 Veine iliaque externe
 - 25 Artère iliaque externe
 - 26 Veine ovarienne
 - 27 Artère ovarienne
 - 28 Artère mésentérique inférieure
 - 29 Artère rénale
 - 30 Aorte, partie abdominale
 - 31 Veine cave inférieure
 - 32 Crête iliaque
 - 33 Ovaire
 - 34 Utérus, face intestinale
 - 35 Uretère gauche
 - 36 Vagin
 - 37 Muscle sphincter externe de l'anus
 - 38 Grande glande vestibulaire (BARTHOLIN)
 - 39 Bulbe du vagin
 - 40 Clitoris
 - 41 Os pubien
 - 42 Vésicule urinaire
 - 43 Utérus, ligament rond
 - 44 Veine iliaque externe
 - 45 Artère iliaque externe
 - 46 Péritoine viscéral
 - 47 Uretère droit
 - 48 Muscle droit de l'abdomen
 - 49 Trompe de Fallope (salpinx)
 - 50 Utérus
 - 51 Trompe de Fallope, ampoule
 - 52 Ovaire, ligament propre
 - 53 Utérus, ligament rond
 - 54 Muscle droit de l'abdomen
 - 55 Uretère
 - 56 Muscle oblique externe de l'abdomen
 - 57 Muscle oblique interne de l'abdomen
 - 58 Muscle transverse de l'abdomen
 - 59 Rein, bassinet
 - 60 Rein, cortex
 - 61 Très grand muscle du dos
 - 62 Muscle carré des lombes
 - 63 Grand muscle psoas
 - 64 Muscle érecteur de l'épine
 - 65 Petit muscle psoas
 - 66 Ovaire, ligament propre
 - 67 Ovaire

Coupes du Bassin

H11

Bassin masculin, en 2 parties

- 
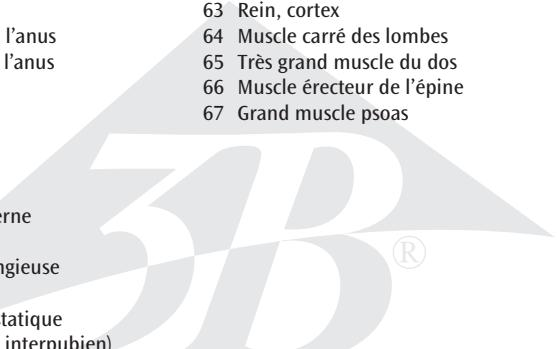

- 1 Disque intervertébral
 - 2 Vertèbre lombaire
 - 3 Moelle épinière
 - 4 Apophyse spinale
 - 5 Artère iliaque interne
 - 6 Colon sigmoïde
 - 7 Vésicule urinaire, tunique musculaire
 - 8 Vésicule urinaire, fond
 - 9 Coccyx (vertèbres coccygiennes I-IV)
 - 10 Urètre, orifice interne
 - 11 Prostate, utricule
 - 12 Ligament anococygien
 - 13 Muscle sphincter externe de l'anus
 - 14 Muscle sphincter interne de l'anus
 - 15 Rectum, ampoule
 - 16 Epididyme, queue
 - 17 Muscle crémaster
 - 18 Testicule
 - 19 Epididyme, tête
 - 20 Urètre masculin, orifice externe
 - 21 Pénis, corps caverneux
 - 22 Urètre masculin, partie spongieuse
 - 23 Pénis, corps spongieux
 - 24 Urètre masculin, partie prostataque
 - 25 Symphyse pubienne (disque interpubien)
 - 26 Rectum, pli transverse
 - 27 Vésicule urinaire, pointe
 - 28 Artère iliaque externe
 - 29 Veine iliaque externe
 - 30 Uretère droit
 - 31 Artère mésentérique inférieure
 - 32 Aorte, partie abdominale
 - 33 Artère rénale
 - 34 Crête iliaque
 - 35 Vésicule urinaire
 - 36 Canal déférent
 - 37 Uretère gauche
 - 38 Vésicule séminale
 - 39 Vésicule urinaire, tunique musculaire
 - 40 Prostate
 - 41 Muscle bulbocaverneux
 - 42 Epididyme, tête
 - 43 Epididyme, queue
 - 44 Scrotum
 - 45 Testicule
 - 46 Pénis, gland
 - 47 Pénis
 - 48 Plexus pampiniforme
 - 49 Artère testiculaire
 - 50 Os pubien
 - 51 Péritoine viscéral
 - 52 Muscle droit de l'abdomen
 - 53 Vésicule urinaire
 - 54 Canal déférent
 - 55 Uretère droit
 - 56 Artère testiculaire droite
 - 57 Veine testiculaire droite
 - 58 Muscle droit de l'abdomen
 - 59 Muscle oblique externe de l'abdomen,aponévrose
 - 60 Muscle oblique interne de l'abdomen
 - 61 Muscle transverse de l'abdomen
 - 62 Rein, bassinet
 - 63 Rein, cortex
 - 64 Muscle carré des lombes
 - 65 Très grand muscle du dos
 - 66 Muscle érecteur de l'épine
 - 67 Grand muscle psas

Seções de Pélvis

Português

H10

Pélvis feminina, 2 partes

- 
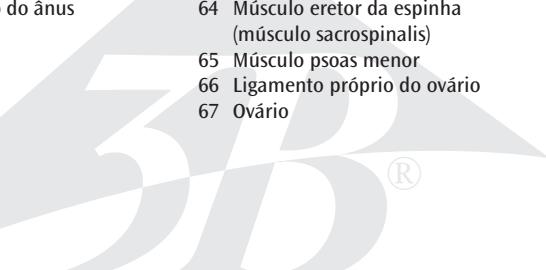

- 1 Discos intervertebrais
 - 2 Vértebra lombar
 - 3 Medula espinhal
 - 4 Processo espinhoso
 - 5 Artéria ilíaca interna
 - 6 Cólón sigmóide (côlon pélvico)
 - 7 Cavidade do útero
 - 8 Porção supravaginal do colo uterino
 - 9 Prega transversal do reto
 - 10 Coccix
 - 11 Óstio do útero
 - 12 Ampola do reto
 - 13 Corpo anococcígeo
 - 14 Músculo do esfíncter externo do ânus
 - 15 Músculo do esfíncter interno do ânus
 - 16 Vagina
 - 17 Lábio pudendo menor
 - 18 Grande lábio pudendo
 - 19 Corpo cavernoso do clítoris
 - 20 Uretra feminina
 - 21 Sínfise púbica
 - 22 Bexiga
 - 23 Fundo do útero
 - 24 Veia ilíaca externa
 - 25 Artéria ilíaca externa
 - 26 Veia ovárica
 - 27 Artéria ovariana
 - 28 Artéria mesentérica inferior
 - 29 Artéria renal
 - 30 Aorta abdominal
 - 31 Veia cava inferior (pós-cava)
 - 32 Crista ilíaca
 - 33 Ovário
 - 34 Superfície intestinal do útero
 - 35 Ureter esquerdo
 - 36 Vagina
 - 37 Músculo do esfíncter externo do ânus
 - 38 Glândula vestibular maior
(glândula de BARTHOLINI)
 - 39 Bulbo do vestíbulo
 - 40 Clítoris
 - 41 Osso púbis
 - 42 Bexiga
 - 43 Ligamento redondo do útero
(ligamento de HUNTER)
 - 44 Veia ilíaca externa
 - 45 Artéria ilíaca externa
 - 46 Peritônio visceral
 - 47 Ureter direito
 - 48 Músculo reto do abdome
 - 49 Tuba uterina (oviduto)
 - 50 Útero
 - 51 Ampola da trompa uterina
 - 52 Ligamento próprio do ovário
 - 53 Ligamento redondo do útero
(ligamento de HUNTER)
 - 54 Músculo reto do abdome
 - 55 Ureter
 - 56 Músculo oblíquo externo do abdome
 - 57 Músculo oblíquo interno do abdome
 - 58 Músculo transverso do abdome
 - 59 Pelve renal
 - 60 Córtex renal
 - 61 Músculo grande dorsal
 - 62 Músculo quadrado lombar
 - 63 Músculo psoas maior
 - 64 Músculo eretor da espinha
(músculo sacrospinalis)
 - 65 Músculo psoas menor
 - 66 Ligamento próprio do ovário
 - 67 Ovário

H11**Pélvis masculina, 2 partes**

- 1 Discos intervertebrais
 2 Vértebra lombar
 3 Medula espinhal
 4 Processo espinhoso
 5 Artéria ilíaca interna
 6 Cólón sigmóide (côlon pélvico)
 7 Bexiga, capa muscular
 8 Fundo da bexiga (base da bexiga)
 9 Cóccix
 10 Óstio interno da uretra
 (abertura uretral interna)
 11 Utrículo prostático
 12 Corpo anococcígeo
 13 Músculo do esfíncter externo do ânus
 14 Músculo do esfíncter interno do ânus
 15 Ampola do reto
 16 Cauda do epidídimo
 17 Músculo cremáster
 18 Testículo
 19 Cabeça do epidídimo
 20 Óstio externo da uretra masculina
 (abertura externa da uretra masculina)
 21 Corpo cavernoso do pênis
 22 Parte esponjosa da uretra masculina
 23 Corpo cavernoso da uretra
 24 Porção prostática da uretra masculina
 25 Sínfise púbica
 26 Pregá transversal do reto
 27 Ápice da bexiga
 28 Artéria ilíaca externa
 29 Veia ilíaca externa
 30 Ureter direito
 31 Artéria mesentérica inferior
 32 Aorta abdominal
 33 Artéria renal
 34 Crista ilíaca
 35 Bexiga
 36 Canal deferente (ducto espermático)
 37 Ureter esquerdo
 38 Vesícula seminal (glândula seminal)
 39 Bexiga, capa muscular
 40 Próstata (glândula prostática)
 41 M. bulboesponjoso
 42 Cabeça do epidídimo
 43 Cauda do epidídimo
 44 Escroto
 45 Testículo
 46 Glande peniana (balanus)
 47 Pênis
 48 Plexo pampiniforme
 49 Artéria testicular

Sezioni del bacino

Italiano

H10

Bacino femminile, in 2 parti

- 1 Disco intervertebrale
- 2 Vertebra lombare
- 3 Midollo spinale
- 4 Apofisi spinale
- 5 Arteria iliaca interna
- 6 Colon sigmoide
- 7 Utero, cavità
- 8 Collo dell'utero, porzione sopravaginale
- 9 Retto, piega trasversale
- 10 Coccige (vertebre coccigee I-IV)
- 11 Utero, orifizio
- 12 Retto, ampolla
- 13 Legamento ano-coccigeo
- 14 Muscolo sfintere esterno dell'ano
- 15 Muscolo sfintere interno dell'ano
- 16 Vagina
- 17 Piccole labbra
- 18 Grandi labbra
- 19 Clitoride, corpo cavernoso
- 20 Uretra femminile
- 21 Sinfisi pubica (disco interpubico)
- 22 Vescica urinaria
- 23 Utero, fondo
- 24 Vena iliaca esterna
- 25 Arteria iliaca esterna
- 26 Vena ovarica
- 27 Arteria ovarica
- 28 Arteria mesenterica inferiore
- 29 Arteria renale
- 30 Aorta, porzione addominale
- 31 Vena cava inferiore
- 32 Cresta iliaca
- 33 Ovaio
- 34 Utero, lato intestinale
- 35 Uretere sinistro
- 36 Vagina
- 37 Muscolo sfintere esterno dell'ano
- 38 Ghiandola vestibolare maggiore (BARTHOLIN)
- 39 Bulbo della vagina
- 40 Clitoride
- 41 Osso pubico
- 42 Vescica urinaria
- 43 Utero, legamento tondo
- 44 Vena iliaca esterna
- 45 Arteria iliaca esterna
- 46 Peritoneo viscerale
- 47 Uretere destro
- 48 Muscolo retto dell'addome
- 49 Tuba di Falloppio (Salpingi)
- 50 Utero
- 51 Tuba di Falloppio, ampolla

- 52 Ovaio, legamento proprio
- 53 Utero, legamento tondo
- 54 Muscolo retto dell'addome
- 55 Uretere
- 56 Muscolo obliquo esterno dell'addome
- 57 Muscolo obliquo interno dell'addome
- 58 Muscolo traverso dell'addome
- 59 Rene, bacinetto
- 60 Rene, corteccia
- 61 Muscolo lunghissimo del dorso
- 62 Muscolo quadrato lombare
- 63 Muscolo psoas maggiore
- 64 Muscolo erettore della spina dorsale
- 65 Muscolo psoas minore
- 66 Ovaio, legamento proprio
- 67 Ovaio



H11

Bacino maschile, in 2 parti

- 
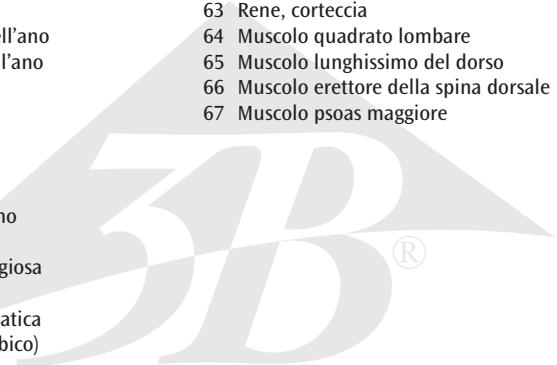

- 1 Disco intervertebrale
 - 2 Vertebra lombare
 - 3 Midollo spinale
 - 4 Apofisi spinale
 - 5 Arteria iliaca interna
 - 6 Colon sigoide
 - 7 Vescica urinaria, tunica muscolare
 - 8 Vescica urinaria, fondo
 - 9 Coccige (vertebre coccigee I-IV)
 - 10 Uretra, orifizio interno
 - 11 Prostata, utricolo
 - 12 Legamento ano-coccigeo
 - 13 Muscolo sfintere esterno dell'ano
 - 14 Muscolo sfintere interno dell'ano
 - 15 Retto, ampolla
 - 16 Epididimo, coda
 - 17 Muscolo cremaster
 - 18 Testicolo
 - 19 Epididimo, testa
 - 20 Uretra maschile, ostio esterno
 - 21 Pene, corpo cavernoso
 - 22 Uretra maschile, parte spongiosa
 - 23 Pene, corpo spongioso
 - 24 Uretra maschile, parte prostatica
 - 25 Sinfisi pubica (disco interpubico)
 - 26 Retto, piega obliqua
 - 27 Vescica urinaria, punta
 - 28 Arteria iliaca esterna
 - 29 Vena iliaca esterna
 - 30 Uretere destro
 - 31 Arteria mesenterica inferiore
 - 32 Aorta, porzione addominale
 - 33 Arteria renale
 - 34 Cresta iliaca
 - 35 Vescica urinaria
 - 36 Canale deferente
 - 37 Uretere sinistro
 - 38 Vescica seminale
 - 39 Vescica urinaria, tunica muscolare
 - 40 Prostata
 - 41 Muscolo bulbospongioso
 - 42 Epididimo, testa
 - 43 Epididimo, coda
 - 44 Scroto
 - 45 Testicolo
 - 46 Pene, glande
 - 47 Pene
 - 48 Plesso pampiniforme
 - 49 Arteria testicolare
 - 50 Osso pubico
 - 51 Peritoneo viscerale
 - 52 Muscolo retto dell'addome
 - 53 Vescica urinaria
 - 54 Canale deferente
 - 55 Uretere destro
 - 56 Arteria testicolare destra
 - 57 Vena testicolare destra
 - 58 Muscolo retto dell'addome
 - 59 Muscolo obliquo esterno dell'addome
 - 60 Muscolo obliquo interno dell'addome
 - 61 Muscolo traverso dell'addome
 - 62 Rene, bacinetto
 - 63 Rene, corteccia
 - 64 Muscolo quadrato lombare
 - 65 Muscolo lunghissimo del dorso
 - 66 Muscolo erettore della spina dorsale
 - 67 Muscolo psoas maggiore

骨盤の断面モデル

日本語

H10

女性骨盤内蔵器、2分解モデル

1	椎間板	52	卵巣韌帯
2	腰椎	53	子宮円索
3	脊髓	54	腹直筋
4	馬尾	55	尿管
5	内腸骨動脈	56	外腹斜筋
6	S字結腸	57	内腹斜筋
7	子宮腔	58	腹横筋
8	子宮頸	59	腎孟
9	直腸横ヒダ	60	腎皮質
10	尾骨	61	広背筋
11	子宮口	62	腰方形筋
12	直腸膨大部	63	大腰筋
13	肛門尾骨韌帯	64	脊柱起立筋
14	外肛門括約筋	65	小腰筋
15	内肛門括約筋	66	卵巣韌帯
16	膣腔	67	卵巣
17	小陰唇		
18	大陰唇		
19	陰核海綿体		
20	尿道		
21	恥骨結合		
22	膀胱		
23	子宮底		
24	外腸骨靜脈		
25	外腸骨動脈		
26	卵巣靜脈		
27	卵巣動脈		
28	下腸間膜動脈		
29	腎動脈		
30	左総腸骨動脈		
31	下大靜脈		
32	腸骨稜		
33	卵巣		
34	子宮後面		
35	左尿管		
36	膣腔		
37	外肛門括約筋		
38	大前庭腺		
39	前庭球		
40	陰核		
41	恥骨		
42	膀胱		
43	子宮円索		
44	外腸骨靜脈		
45	外腸骨動脈		
46	臓側腹膜		
47	右尿管		
48	腹直筋		
49	卵管		
50	子宮		
51	卵管膨大部		



骨盤の断面モデル

日本語

H11

男性骨盤内蔵器、2分解モデル

- 

- 1 椎間板
2 腰椎
3 脊髓
4 馬尾
5 内腸骨動脈
6 S字結腸
7 膀胱の筋層
8 膀胱底
9 尾骨
10 内尿道口
11 前立腺小室
12 肛門尾骨靭帯
13 外肛門括約筋
14 内肛門括約筋
15 直腸膨大部
16 精巣上体尾
17 精巣拳筋
18 精巣
19 精巣上体頭
20 外尿道口
21 隱莖海綿体
22 尿道の海綿体部
23 尿道海綿体
24 尿道、前立腺部
25 耻骨結合
26 直腸横ヒダ
27 膀胱尖
28 外腸骨動脈
29 外腸骨静脈
30 右尿管
31 下腸間膜動脈
32 腹部大動脈
33 左総腸骨動脈
34 腸骨稜
35 膀胱
36 精管
37 左尿管
38 精囊
39 膀胱の筋層
40 前立腺
41 球海綿体筋
42 精巣上体頭
43 精巣上体尾
44 隱莖
45 精巣
46 隱莖亀頭
47 隱莖
48 精巣動脈神経叢
49 精巣睾丸動脈
50 耻骨
51 臓側腹膜
52 腹直筋
53 膀胱
54 精管
55 右尿管
56 右精巢動脈
57 右精巢靜脈
58 腹直筋
59 外腹斜筋腱膜
60 内腹斜筋
61 腹横筋
62 腎盂
63 腎皮質
64 腰方形筋
65 広背筋
66 脊柱起立筋
67 大腰筋

Таз в разрезе

Русский

Н10

Модель женского таза, 2 части

- 

1. Межпозвоночный диск
 2. Поясничный позвонок
 3. Спинной мозг
 4. Конский хвост
 5. Внутренняя подвздошная артерия
 6. Сигмовидная кишка (тазовый отдел толстой кишки)
 7. Полость матки
 8. Надвлагалищная часть шейки матки
 9. Поперечные складки прямой кишки
 10. Копчик
 11. Отверстие матки
 12. Ампула прямой кишки
 13. Заднепроходно-копчиковая связка
 14. Наружный сфинктер заднего прохода
 15. Внутренний сфинктер заднего прохода
 16. Влагалище
 17. Малая половая губа
 18. Большая половая губа
 19. Кавернозное тело клитора
 20. Женский мочеиспускательный канал
 21. Лонное сочленение
 22. Мочевой пузырь
 23. Дно матки
 24. Наружная подвздошная вена
 25. Наружная подвздошная артерия
 26. Яичниковая вена
 27. Яичниковая артерия
 28. Нижняя брыжеечная артерия
 29. Почечная артерия
 30. Левая общая подвздошная артерия
 31. Нижняя полая вена
 32. Гребень подвздошной кости
 33. Яичник
 34. Кишечная поверхность матки
 35. Левый мочеточник
 36. Влагалище
 37. Наружный сфинктер заднего прохода
 38. Большая железа преддверия (Бартолинова)
 39. Луковица преддверия влагалища
 40. Клитор
 41. Лобковая кость
 42. Мочевой пузырь
 43. Круглая связка матки
 44. Наружная подвздошная вена
 45. Наружная подвздошная артерия
 46. Висцеральная брюшина
 47. Правый мочеточник
 48. Прямая мышца живота
 49. Маточная труба (яйцевод)
 50. Матка
 51. Ампула маточной трубы
 52. Яичниковая связка
 53. Круглая связка матки
 54. Прямая мышца живота
 55. Мочеточник
 56. Наружная косая мышца живота
 57. Внутренняя косая мышца живота
 58. Поперечная мышца живота
 59. Почечная лоханка
 60. Корковое вещество почки
 61. Широчайшая мышца спины
 62. Квадратная мышца поясницы
 63. Большая поясничная мышца
 64. Выпрямитель туловища
 65. Малая поясничная мышца
 66. Яичниковая связка
 67. Яичник

Таз в разрезе

Русский

H11

Модель мужского таза, 2 части

- 

- 1. Межпозвоночный диск
 - 2. Поясничный позвонок
 - 3. Спинной мозг
 - 4. Конский хвост
 - 5. Внутренняя подвздошная артерия
 - 6. Сигмовидная кишка (тазовый отдел толстой кишки)
 - 7. Мышечная оболочка мочевого пузыря
 - 8. Дно мочевого пузыря
 - 9. Копчик
 - 10. Внутреннее отверстие уретры
 - 11. Маточка предстательной железы
 - 12. Заднепроходно-копчиковая связка
 - 13. Наружный сфинктер заднего прохода
 - 14. Внутренний сфинктер заднего прохода
 - 15. Ампула прямой кишки
 - 16. Хвост придатка яичка
 - 17. Мыщца, поднимающая яичко
 - 18. Яичко
 - 19. Головка придатка яичка
 - 20. Наружное отверстие мужской уретры
 - 21. Кавернозное тело полового члена
 - 22. Губчатая часть мужской уретры
 - 23. Губчатое тело полового члена
 - 24. Предстательная часть мужской уретры
 - 25. Лонное сочленение
 - 26. Поперечные складки прямой кишки
 - 27. Верхушка мочевого пузыря
 - 28. Наружная подвздошная артерия
 - 29. Наружная подвздошная вена
 - 30. Правый мочеточник
 - 31. Нижняя брыжеечная артерия
 - 32. Брюшной отдел аорты
 - 33. Почечная артерия
 - 34. Гребень подвздошной кости
 - 35. Мочевой пузырь
 - 36. Семеявыносящий проток (канал)
 - 37. Левый мочеточник
 - 38. Семенной пузырек
 - 39. Мышечная оболочка мочевого пузыря
 - 40. Предстательная железа
 - 41. Луковично-губчатая мыщца
 - 42. Головка придатка яичка
 - 43. Хвост придатка яичка
 - 44. Мошонка
 - 45. Яичко
 - 46. Головка полового члена
 - 47. Половой член
 - 48. Семенное сплетение
 - 49. Яичковая артерия
 - 50. Лобковая кость
 - 51. Висцеральная брюшина
 - 52. Прямая мыщца живота
 - 53. Мочевой пузырь
 - 54. Семеявыносящий проток (канал)
 - 55. Правый мочеточник
 - 56. Правая яичковая артерия
 - 57. Правая яичковая вена
 - 58. Прямая мыщца живота
 - 59. Апоневроз наружной косой мыщцы живота
 - 60. Внутренняя косая мыщца живота
 - 61. Поперечная мыщца живота
 - 62. Почечная лоханка
 - 63. Корковое вещество почки
 - 64. Квадратная мыщца поясницы
 - 65. Широчайшая мыщца спины
 - 66. Выпрямитель тулowiща
 - 67. Большая поясничная мыщца

骨盆纵切面女性骨盆内脏器2部分

中文

H10

1. 椎间盘
2. 腰椎
3. 脊髓
4. 马尾
5. 额内动脉
6. 状结肠
7. 子宫腔
8. 子宫颈
9. 直肠横襞
10. 尾骨
11. 子宫外口
12. 直肠膨大部
13. 肛门尾骨韧带
14. 外肛门括约肌
15. 内肛门括约肌
16. 阴道
17. 小阴唇
18. 大阴唇
19. 阴蒂体
20. 尿道
21. 耻骨联合
22. 膀胱
23. 子宫底
24. 骶外静脉
25. 骶外动脉
26. 卵巢静脉
27. 卵巢动脉
28. 肠系膜下动脉
29. 肾动脉
30. 左总腸骨動脈
31. 下腔静脉
32. 骶骨嵴
33. 卵巢
34. 子宫的后面
35. 左输卵管
36. 阴道
37. 肛门外括约肌
38. 前庭大腺
39. 前庭球
40. 阴蒂
41. 耻骨
42. 膀胱
43. 子宫圆韧带
44. 骶外静脉
45. 骶外动脉
46. 脏层腹膜
47. 右输卵管
48. 直肠肌
49. 输卵管
50. 子宫
51. 输卵管膨大部
52. 卵巢固有韧带

53. 子宫圆韧带
54. 腹直肌
55. 尿管
56. 腹外斜肌
57. 腹内斜肌
58. 腹横肌
59. 肾盂
60. 肾皮质
61. 背阔肌
62. 腰方肌
63. 腰大肌
64. 腰棘肌
65. 腰小肌
66. 固有卵巢索
67. 卵巢



中文

骨盆纵切面男性骨盆内脏器2部分

H11

- 1. 椎间盘
- 2. 腰椎
- 3. 脊髓
- 4. 马尾
- 5. 骶内动脉
- 6. 状结肠
- 7. 膀胱的肌层
- 8. 膀胱底
- 9. 尾骨
- 10. 内尿道口
- 11. 前列腺
- 12. 肛门尾骨韧带
- 13. 肛门外括约肌
- 14. 肛门内括约肌
- 15. 直肠膨大部
- 16. 睾丸上体尾
- 17. 睾丸提肌
- 18. 睾丸
- 19. 睾丸上体头
- 20. 外尿道口
- 21. 阴茎海绵体部
- 22. 尿道海绵体
- 23. 尿道海绵体部
- 24. 尿道前列腺部
- 25. 耻骨联合
- 26. 直肠横襞
- 27. 膀胱顶
- 28. 骶外动脉
- 29. 骶外静脉
- 30. 右输尿管
- 31. 肠系膜下动脉
- 32. 腹主动脉
- 33. 肾动脉
- 34. 骶骨嵴
- 35. 膀胱
- 36. 输精管
- 37. 左输尿管
- 38. 精囊
- 39. 膀胱的肌层
- 40. 前列腺
- 41. 海绵球体肌
- 42. 睾丸上体头
- 43. 睾丸上体尾
- 44. 阴囊
- 45. 睾丸
- 46. 阴茎龟头
- 47. 阴茎
- 48. 蔓状静脉丛
- 49. 睾丸动脉
- 50. 耻骨
- 51. 腹膜腔层
- 52. 腹直肌
- 53. 膀胱
- 54. 输精管
- 55. 右输尿管
- 56. 右睾丸动脉
- 57. 右睾丸静脉
- 58. 腹直肌
- 59. 腹外斜肌腱膜
- 60. 腹内斜肌腱膜
- 61. 腹横肌
- 62. 肾盂
- 63. 肾皮质
- 64. 腰方肌
- 65. 背阔肌
- 66. 髂棘肌
- 67. 腰大肌





3B SCIENTIFIC® PRODUCTS

3B Scientific GmbH

Rudorffweg 8 • 21031 Hamburg • Germany
Tel.: + 49-40-73966-0 • Fax: + 49-40-73966-100
www.3bscientific.com • 3b@3bscientific.com