

...going one step further



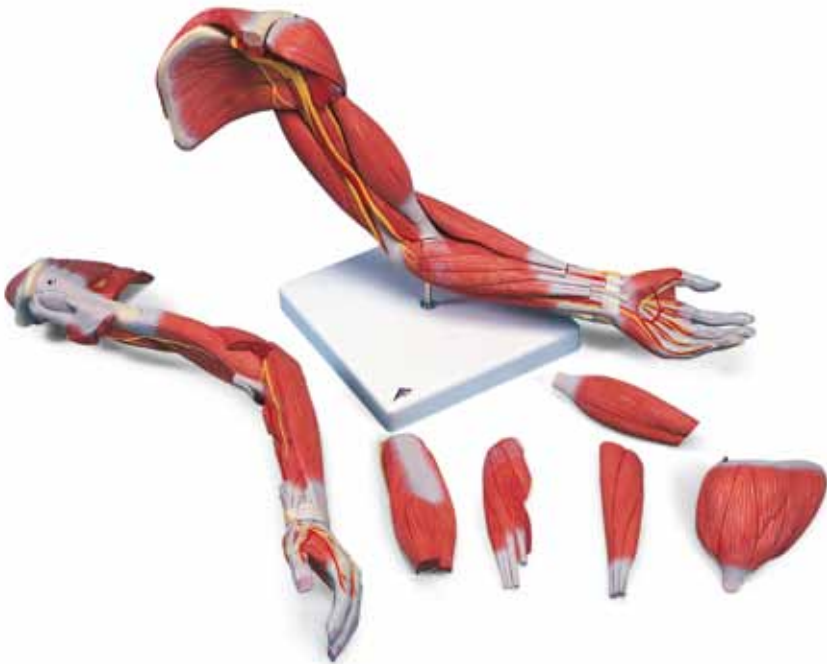

M11

(1000347)





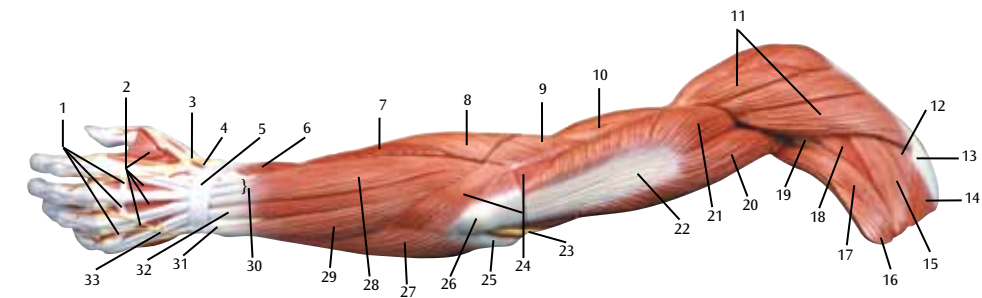

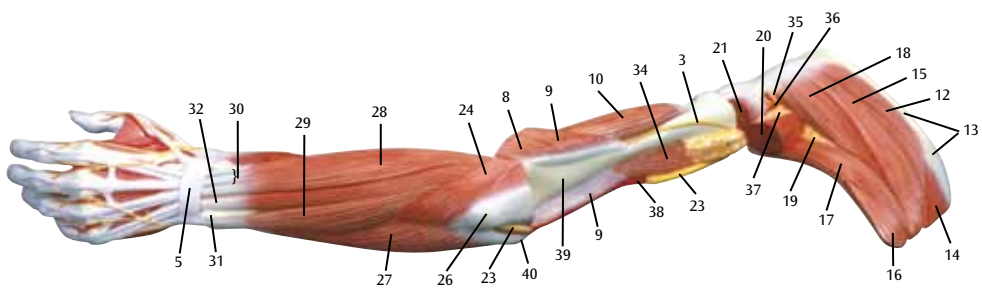

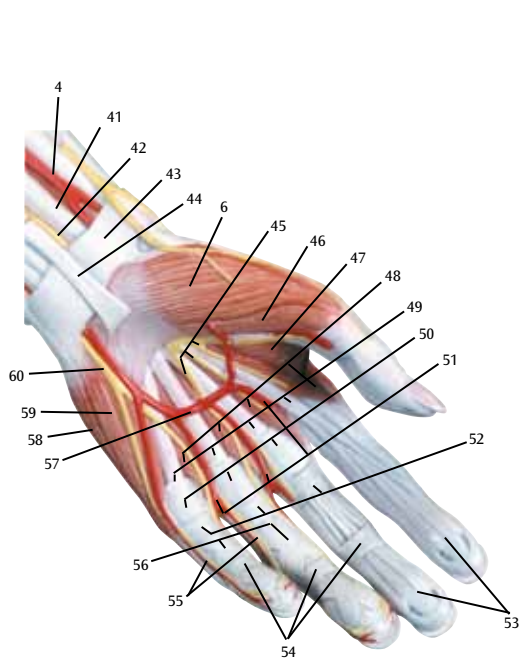

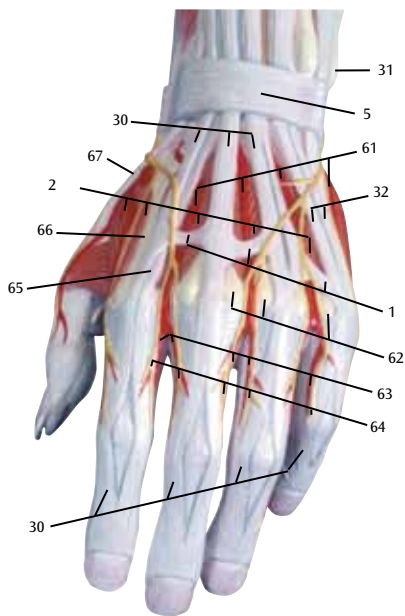

Latin

- 1 Conexus intertendinei
- 2 Mm. interossei dorsales manus
- 3 N. radialis
- 4 A. radialis
- 5 Retinaculum extensorum
- 6 M. abductor pollicis brevis
- 7 M. extensor carpi radialis brevis
- 8 M. extensor carpi radialis longus
- 9 M. brachioradialis
- 10 M. brachialis
- 11 M. deltoideus
- 12 M. supraspinatus
- 13 Scapula, spina
- 14 M. trapezius
- 15 M. infraspinatus
- 16 M. latissimus dorsi
- 17 M. teres major
- 18 M. teres minor
- 19 Spatium axillare mediale
- 20 M. triceps brachii, caput longum
- 21 M. triceps brachii, caput laterale
- 22 M. triceps brachii, tendo
- 23 N. ulnaris
- 24 M. anconeus
- 25 Humerus, epicondylus medialis
- 26 Olecranon
- 27 M. flexor carpi ulnaris
- 28 M. extensor digitorum manus
- 29 M. extensor carpi ulnaris
- 30 M. extensor digitorum manus, tendo
- 31 Ulna, caput
- 32 M. extensor digiti minimi, tendo
- 33 N. ulnaris, ramus dorsalis
- 34 M. coracobrachialis
- 35 N. axillaris
- 36 A. circumflexa humeri posterior
- 37 Spatium axillare laterale
- 38 A. brachialis
- 39 Humerus
- 40 Humerus, epicondylus lateralis
- 41 M. flexor carpi radialis, tendo
- 42 N. medianus
- 43 Retinaculum flexorum
- 44 M. palmaris longus, tendo
- 45 N. medianus, nn. digitales palmares communes
- 46 M. flexor pollicis brevis
- 47 M. adductor pollicis
- 48 Mm. lumbricales manus
- 49 M. flexor digitorum superficialis, tendo
- 50 Lig. metacarpale transversum superficiale
- 51 Aa. digitales palmares communes
- 52 Manus, vagina tendinum digitorum
- 53 M. flexor digitorum profundus, tendo
- 54 Vaginae fibrosae, pars anularis
- 55 N. ulnaris, nn. digitales palmares proprii
- 56 Vaginae fibrosae, pars cruciforme
- 57 Arcus palmaris superficialis
- 58 M. abductor digiti minimi manus
- 59 M. opponens digiti minimi manus
- 60 N. ulnaris, ramus superficialis
- 61 Aa. metatarsales dorsales
- 62 Os metacarpale, caput
- 63 Aa. digitales dorsales manus
- 64 Nn. digitales dorsales (manus)
- 65 M. extensor indicis, tendo
- 66 Os metacarpale, corpus
- 67 M. extensor pollicis, tendo

- 

- 1 Tendinous junction
 - 2 Dorsal interosseous muscles of hand
 - 3 Radial nerve
 - 4 Radial artery
 - 5 Extensor retinaculum
 - 6 Abductor pollicis brevis muscle
 - 7 Extensor carpi radialis brevis muscle
 - 8 Extensor carpi radialis longus muscle
 - 9 Brachioradialis muscle
 - 10 Brachialis muscle
 - 11 Deltoideus muscle
 - 12 Supraspinatus muscle
 - 13 Scapular spine
 - 14 Trapezius muscle
 - 15 Infraspinatus muscle
 - 16 Latissimus dorsi muscle
 - 17 Teres major muscle
 - 18 Teres minor muscle
 - 19 Triangular space
 - 20 Long head of triceps brachii muscle
 - 21 Lateral head of triceps brachii muscle
 - 22 Tendon of triceps brachii muscle
 - 23 Ulnar nerve
 - 24 Anconeus muscle
 - 25 Medial epicondyle of humerus
 - 26 Olecranon process of ulna
 - 27 Flexor carpi ulnaris muscle
 - 28 Extensor digitorum muscle of hand
 - 29 Extensor carpi ulnaris muscle
 - 30 Tendon of extensor digitorum muscle of hand
 - 31 Head of ulna
 - 32 Tendon of extensor digiti minimi muscle
 - 33 Dorsal branch of ulnar nerve
 - 34 Coracobrachialis muscle
 - 35 Axillary nerve
 - 36 Posterior circumflex humeral artery
 - 37 Quadrangular space
 - 38 Brachial artery
 - 39 Humerus
 - 40 Lateral epicondyle of humerus
 - 41 Tendon of flexor carpi radialis muscle
 - 42 Median nerve
 - 43 Flexor retinaculum
 - 44 Tendon of palmaris longus muscle
 - 45 Common palmar digital nerves of median nerve
 - 46 Flexor pollicis brevis muscle
 - 47 Adductor pollicis muscle
 - 48 Lumbrical muscles of hand
 - 49 Tendon of flexor digitorum superficialis muscle
 - 50 Superficial transverse metacarpal ligament
 - 51 Common palmar digital arteries
 - 52 Digital synovial sheath
 - 53 Tendon of flexor digitorum profundus muscle
 - 54 Annular part of fibrous tendon sheaths
 - 55 Proper palmar digital nerves of ulnar nerve
 - 56 Cruciform part of fibrous tendon sheaths
 - 57 Superficial palmar arch
 - 58 Abductor digiti minimi muscle of hand
 - 59 Opponens digiti minimi muscle of hand
 - 60 Superficial branch of ulnar nerve
 - 61 Dorsal metatarsal arteries
 - 62 Head of metacarpal bone
 - 63 Dorsal digital arteries of hand
 - 64 Dorsal digital nerves of fingers
 - 65 Tendon of extensor indicis muscle
 - 66 Body of metacarpal bone
 - 67 Tendon of extensor pollicis muscle

- 1 Sehnenbrücke
- 2 Zwischenknochenmuskeln (Handrücken)
- 3 Speichennerv
- 4 Speichenschlagader
- 5 Queres Handrückenband
- 6 Kurzer Daumenabzieher
- 7 Kurzer, speichenseitiger Handgelenksstrecker
- 8 Langer, speichenseitiger Handgelenksstrecker
- 9 Oberarm-Speichenmuskel
- 10 Oberarmmuskel
- 11 Deltamuskel
- 12 Obergrätenmuskel
- 13 Schulterblattgräte
- 14 Kapuzenmuskel
- 15 Untergrätenmuskel
- 16 Breitester Rückenmuskel
- 17 Großer Rundmuskel
- 18 Kleiner Rundmuskel
- 19 Spatium axillare mediale
- 20 Langer Kopf (Dreiköpfiger Oberarmmuskel)
- 21 Seitlicher Kopf (Dreiköpfiger Oberarmmuskel)
- 22 Sehne des dreiköpfigen Oberarmmuskels
- 23 Ellenerv
- 24 Ellenbogenmuskel
- 25 Mittlerer Epikondylus (Oberarm)
- 26 Ellenbogenkopf
- 27 Ellenseitiger Handgelenksbeuger
- 28 Fingerstrecker
- 29 Ellenseitiger Strecker des Handgelenks
- 30 Sehne des Fingerstreckers
- 31 Ellenkopf
- 32 Sehne des Kleinfingerstreckers
- 33 Ellenseitiger Handrückenast
- 34 M. coracobrachialis
- 35 N. axillaris
- 36 A. circumflexa humeri posterior
- 37 Spatium axillare laterale
- 38 Armschlagader
- 39 Oberarmknochen
- 40 Seitlicher Epikondylus (Oberarm)
- 41 Sehne des speichenseitigen Handgelenksbeugers
- 42 Mittelarmnerv
- 43 Retinaculum flexorum
- 44 M. palmaris longus, tendo
- 45 N. medianus, nn. digitales palmares communes
- 46 Kurzer Daumenbeuger
- 47 Daumenanzieher
- 48 Spulmuskeln (Hand)
- 49 M. flexor digitorum superficialis, tendo
- 50 Lig. metacarpale transversum superficiale
- 51 Gemeinsame Fingerarterien der Hohlhandseite
- 52 Manus, vagina tendinum digitorum
- 53 M. flexor digitorum profundus, tendo
- 54 Ringförmiger Anteil der Sehnenscheiden
- 55 Hohlhandseitige Fingeräste des Ellenervs
- 56 Kreuzförmiger Anteil der Sehnenscheiden
- 57 Oberflächlicher Hohlhandbogen
- 58 Kleinfingerabzieher
- 59 M. opponens digiti minimi manus
- 60 Ellenerv, oberflächlicher Ast
- 61 Rückseitige Mittelfußarterien
- 62 Mittelhandknochen, Kopf
- 63 Rückseitige Fingerarterien
- 64 Hautnerven der Fingerrücken
- 65 Sehne des Zeigefingerstreckers
- 66 Mittelhandknochen, Körper
- 67 Sehne des Daumenstreckers

Brazo con músculos

Español

- 1 Conexión intertendinosa
- 2 Mm. interóseos dorsales de la mano
- 3 N. radial
- 4 A. radial
- 5 Retináculo extensor
- 6 M. separador corto del pulgar
- 7 M. extensor radial corto del carpo
- 8 M. extensor radial largo del carpo
- 9 M. braquiorradial
- 10 M. braquial
- 11 M. deltoides
- 12 M. supraespinoso
- 13 Escápula, espina
- 14 M. trapecio
- 15 M. infraespinoso
- 16 M. latísimo del dorso
- 17 M. redondo mayor
- 18 M. redondo menor
- 19 Espacio axilar medial
- 20 M. tríceps braquial, cabeza larga
- 21 M. tríceps braquial, cabeza lateral
- 22 M. tríceps braquial, tendón
- 23 N. cubital
- 24 M. ancóneo
- 25 Húmero, epicóndilo medial
- 26 Olécranon
- 27 M. flexor cubital del carpo
- 28 M. extensor de los dedos
- 29 M. extensor cubital del carpo
- 30 M. extensor de los dedos de la mano
- 32 M. extensor del quinto dedo, tendón
- 33 N. cubital, rama dorsal
- 34 M. coracobraquial
- 35 N. axilar
- 36 A. circunfleja humeral posterior
- 37 Espacio axilar lateral
- 38 A. braquial
- 39 Húmero
- 40 Húmero, epicóndilo lateral
- 31 Cúbito, cabeza
- 41 M. flexor radial del carpo, tendón
- 42 N. mediano
- 43 Retináculo flexor
- 44 M. palmar largo, tendón
- 45 N. mediano, nn. digitales palmares comunes
- 46 M. flexor corto del pulgar
- 47 M. aproximador del pulgar
- 48 Mm. lumbricales de la mano
- 49 M. flexor superficial de los dedos, tendón
- 50 Lig. transversal superficial del metacarpo
- 51 Aa. digitales palmares comunes
- 52 Mano, vaina sinovial de los dedos
- 53 M. flexor profundo de los dedos, tendón
- 54 Vainas fibrosas, porción anular
- 55 N. cubital, nn. digitales palmares propios
- 56 Vainas fibrosas, porción cruciforme
- 57 Arco palmar superficial
- 58 M. separador del quinto dedo
- 59 M. oponente del quinto dedo de la mano
- 60 N. cubital, rama superficial
- 61 Aa. metatarsianas dorsales
- 62 Hueso metacarpiano, cabeza
- 63 As. colaterales dorsales de los dedos
- 64 Nn. digitales dorsales de la mano
- 65 M. extensor propio del índice, tendón
- 66 Hueso metacarpiano, cuerpo
- 67 M. extensor del pulgar, tendón

- 1 Jonction intertendineuse
- 2 Muscles interosseux dorsaux de la main
- 3 Nerf radial
- 4 Artère radiale
- 5 Rétinacle des extenseurs
- 6 Muscle abducteur court du pouce
- 7 Muscle extenseur du poignet radial court
- 8 Muscle extenseur du poignet radial long
- 9 Muscle brachioradial
- 10 Muscle brachial
- 11 Muscle deltoïde
- 12 Muscle sus-épineux
- 13 Epaule, épine
- 14 Muscle trapèze
- 15 Muscle infraspinale
- 16 Très grand muscle du dos
- 17 Grand muscle rond
- 18 Petit muscle rond
- 19 Espace axillaire médial
- 20 Muscle triceps brachial, tête longue
- 21 Muscle triceps brachial, tête latérale
- 22 Muscle triceps brachial, tendon
- 23 Nerf cubital
- 24 Muscle anconé
- 25 Humérus, épicondyle médial
- 26 Olécrâne
- 27 Muscle flexeur du poignet cubital
- 28 Muscle extenseur des doigts
- 29 Muscle extenseur du poignet cubital
- 30 Muscle extenseur des doigts, tendon
- 32 M. extenseur commun du petit doigt, tendon
- 33 Nerf cubital, rameau dorsal
- 34 Muscle coraco-brachial
- 35 Nerf axillaire
- 36 Artère circonflexe humérale postérieure
- 37 Espace axillaire latéral
- 38 Artère brachiale
- 39 Humérus
- 40 Humérus, épicondyle latéral
- 31 Cubitus, tête
- 41 Muscle flexeur du poignet radial, tendon
- 42 Nerf médian
- 43 Rétinacle des flexeurs
- 44 Muscle palmaire long, tendon
- 45 Nerf médian, nerfs digitaux palmaires communs
- 46 Muscle flexeur court du pouce
- 47 Muscle adducteur du pouce
- 48 Muscles lombricaux de la main
- 49 Muscle flexeur superficiel des doigts, tendon
- 50 Lig. Métacarpien transverse superficiel
- 51 Artères digitales palmaires communes
- 52 Main, gaine des tendons des doigts
- 53 Muscle flexeur profond des doigts, tendon
- 54 Gaines fibreuses, partie anulaire
- 55 Nerf cubital, nerfs digitaux palmaires propres
- 56 Gaines fibreuses, partie cruciforme
- 57 Arc palmaire superficiel
- 58 Muscle abducteur du petit doigt de la main
- 59 Muscle opposant du petit doigt de la main
- 60 Nerf cubital, rameau superficiel
- 61 Artères interosseuses dorsales
- 62 Os métacarpien, tête
- 63 Artères digitales dorsales de la main
- 64 Nerfs digitaux dorsaux de la main
- 65 M. extenseur de l'index, tendon
- 66 Os métacarpien, corps
- 67 Muscle extenseur du pouce, tendon

Braço com a musculatura

Português

- 
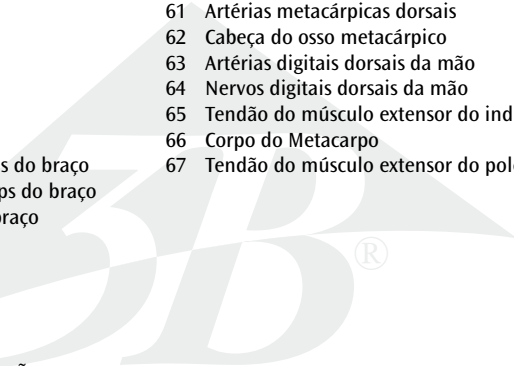

- 1 Conexão intertendinosa
 - 2 Músculos interósseos dorsais da mão
 - 3 Nervo radial
 - 4 Artéria radial
 - 5 Retináculo dos extensores
 - 6 Músculo abductor curto do polegar
 - 7 Músculo extensor curto radial do punho
 - 8 Músculo extensor longo radial do punho
 - 9 Músculo braquiorradial (supinador longo)
 - 10 Músculo braquial
 - 11 Músculo deltóide
 - 12 Músculo supra-espinhoso
 - 13 Espinha da escápula
 - 14 Músculo trapézio
 - 15 Músculo infra-espinhoso
 - 16 Músculo grande dorsal
 - 17 Músculo redondo maior
 - 18 Músculo redondo menor
 - 19 Espaço triangular
 - 20 Cabeça longa do músculo tríceps do braço
 - 21 Cabeça lateral do músculo tríceps do braço
 - 22 Tendão do músculo tríceps do braço
 - 23 Nervo ulnar (nervo cubital)
 - 24 Músculo ancôneo
 - 25 Epicôndilo medial do úmero
 - 26 Olecrânio
 - 27 Músculo flexor ulnar do punho
 - 28 Músculo extensor dos dedos da mão
 - 29 Músculo extensor ulnar do punho
 - 30 Tendão do músculo extensor dos dedos da mão
 - 32 Músculo extensor do dedo mínimo, tendão
 - 33 Ramo dorsal do nervo ulnar
 - 34 Músculo coracobraquial
 - 35 Nervo axilar
 - 36 Artéria umeral circunflexa posterior
 - 37 Espaço quadrangular
 - 38 Artéria braquial (artéria umeral)
 - 39 Úmero
 - 40 Epicôndilo lateral do úmero
 - 31 Cabeça da ulna
 - 41 Tendão do músculo flexor radial do punho
 - 42 Nervo mediano
 - 43 Retináculo dos flexores
 - 44 Tendão do músculo palmar longo
 - 45 Nervo mediano, nervos digitais palmares comuns
 - 46 Músculo flexor curto do polegar
 - 47 Músculo adutor do polegar
 - 48 Músculos lumbricais da mão
 - 49 Tendão do músculo flexor superficial dos dedos
 - 50 Ligamento metacarpiano transversal superficial
 - 51 Artérias digitais palmares comuns
 - 52 Bainha tendínea dos dedos da mão
 - 53 Tendão do músculo flexor profundo dos dedos
 - 54 Bainhas fibrosas, parte anular
 - 55 Nervo ulnar, nervos digitais palmares próprios
 - 56 Bainhas fibrosas, parte cruciforme
 - 57 Arco palmar superficial
 - 58 Músculo abductor do dedo mínimo
 - 59 Músculo oponente do dedo mínimo
 - 60 Ramo superficial do nervo ulnar
 - 61 Artérias metacárpicas dorsais
 - 62 Cabeça do osso metacárpico
 - 63 Artérias digitais dorsais da mão
 - 64 Nervos digitais dorsais da mão
 - 65 Tendão do músculo extensor do indicador
 - 66 Corpo do Metacarpo
 - 67 Tendão do músculo extensor do polegar

- 
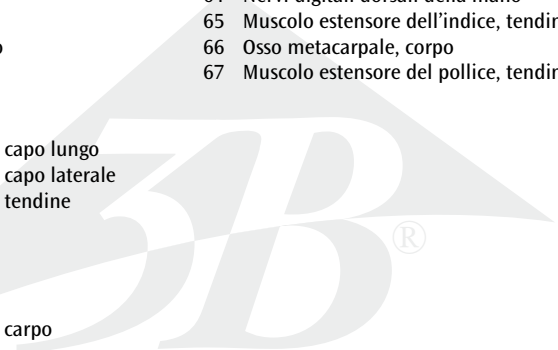

- 1 Connessione intertendinea
 - 2 Muscoli interossei dorsali della mano
 - 3 Nervo radiale
 - 4 Arteria radiale
 - 5 Retinacolo degli estensori
 - 6 Muscolo abduktore breve del pollice
 - 7 Muscolo estensore radiale breve del carpo
 - 8 Muscolo estensore radiale lungo del carpo
 - 9 Muscolo brachioradiale
 - 10 Muscolo brachiale
 - 11 Muscolo deltoide
 - 12 Muscolo sopraspinato
 - 13 Spina scapolare
 - 14 Muscolo trapezio
 - 15 Muscolo infrascapolo
 - 16 Muscolo latissimo del dorso
 - 17 Muscolo grande rotondo
 - 18 Muscolo piccolo rotondo
 - 19 Spazio ascellare medio
 - 20 Muscolo tricipite brachiale, capo lungo
 - 21 Muscolo tricipite brachiale, capo laterale
 - 22 Muscolo tricipite brachiale, tendine
 - 23 Nervo ulnare
 - 24 Muscolo ancone
 - 25 Omero, epicondilo mediale
 - 26 Olecrano
 - 27 Muscolo flessore ulnare del carpo
 - 28 Muscolo estensore delle dita
 - 29 Muscolo estensore ulnare del carpo
 - 30 Muscolo estensore delle dita, tendine
 - 31 Capo ulnare
 - 32 Muscolo estensore del mignolo, tendine
 - 33 Nervo ulnare, ramo dorsale
 - 34 Muscolo coracobrachiale
 - 35 Nervo ascellare
 - 36 Arteria omerale circonflessa posteriore
 - 37 Spazio ascellare laterale
 - 38 Arteria brachiale
 - 39 Omero
 - 40 Omero, epicondilo laterale
 - 41 Muscolo flessore radiale del carpo, tendine
 - 42 Nervo mediano
 - 43 Retinacolo dei flessori
 - 44 Muscolo palmare lungo, tendine
 - 45 Nervo mediano, nervi digitali palmari comuni
 - 46 Muscolo flessore breve del pollice
 - 47 Muscolo adduttore del pollice
 - 48 Muscoli lombricali della mano
 - 49 Muscolo flessore superficiale delle dita, tendine
 - 50 Leg. metacarpale trasverso superficiale
 - 51 Arterie digitali palmari comuni
 - 52 Mano, guaina sinoviale delle dita
 - 53 Muscolo flessore profondo delle dita, tendine
 - 54 Guaine fibrose, parte anulare
 - 55 Nervo ulnare, nervi digitali palmari propri
 - 56 Guaine fibrose, parte cruciforme
 - 57 Arco palmare superficiale
 - 58 Muscolo abduktore del mignolo
 - 59 Muscolo opponente del mignolo
 - 60 Nervo ulnare, ramo superficiale
 - 61 Arterie interossee dorsali
 - 62 Osso metacarpale, capo
 - 63 Arterie digitali dorsali della mano
 - 64 Nervi digitali dorsali della mano
 - 65 Muscolo estensore dell'indice, tendine
 - 66 Osso metacarpale, corpo
 - 67 Muscolo estensore del pollice, tendine

上肢の筋肉

日本語

- 

- 1 腱間結合
 - 2 背側骨間筋
 - 3 橈骨神経
 - 4 橈骨動脈
 - 5 伸筋支帯
 - 6 短母指外転筋
 - 7 短橈側手根伸筋
 - 8 長橈側手根伸筋
 - 9 腕橈骨筋
 - 10 上腕筋
 - 11 三角筋
 - 12 棘上筋
 - 13 肩甲棘
 - 14 僧帽筋
 - 15 棘下筋
 - 16 広背筋
 - 17 大円筋
 - 18 小円筋
 - 19 内側腋窩筋
 - 20 上腕三頭筋長頭
 - 21 上腕三頭筋の外側頭
 - 22 上腕三頭筋の腱
 - 23 尺骨神経
 - 24 肘筋
 - 25 上腕骨内側上顆
 - 26 尺骨肘頭
 - 27 尺側手根屈筋
 - 28 手の総指伸筋
 - 29 尺側手根伸筋
 - 30 手の総指伸筋の腱
 - 31 尺骨頭
 - 32 小指伸筋の腱
 - 33 尺骨神経の手背枝
 - 34 烏口腕筋
 - 35 腋窩神経
 - 36 後上腕回旋動脈
 - 37 四角間隙
 - 38 上腕動脈
 - 39 上腕骨
 - 40 上腕骨外側上顆
 - 41 橈側手根屈筋の腱
 - 42 正中神経
 - 43 屈筋支帯
 - 44 長掌筋の腱
 - 45 正中神経の総掌側指神経
 - 46 手の短母指屈筋
 - 47 母指内転筋
 - 48 手の虫様筋
 - 49 浅指屈筋の腱
 - 50 浅横中手靱帯
 - 51 総掌側指動脈
 - 52 指の滑液鞘
 - 53 深指屈筋の腱
 - 54 手指の線維鞘輪状部
 - 55 尺骨神経の固有掌側指神経
 - 56 手指の線維鞘の十字部
 - 57 浅掌動脈弓
 - 58 手の小指外転筋
 - 59 手の小指対立筋
 - 60 尺骨神経浅枝
 - 61 背側中手動脈
 - 62 中手骨頭
 - 63 手の背側指動脈
 - 64 背側指神経
 - 65 示指伸筋の腱
 - 66 中手骨体
 - 67 母指伸筋の腱

Мышцы верхней конечности

- 1 Сухожильное соединение
- 2 Тыльные межкостные мышцы кисти
- 3 Лучевой нерв
- 4 Лучевая артерия
- 5 Удерживатель разгибателей
- 6 Короткая мышца, отводящая большой палец кисти
- 7 Короткий лучевой разгибатель запястья
- 8 Длинный лучевой разгибатель запястья
- 9 Плечелучевая мышца
- 10 Плечевая мышца
- 11 Дельтовидная мышца
- 12 Надостная мышца
- 13 Лопаточная ость
- 14 Трапециевидная мышца
- 15 Подостная мышца
- 16 Широчайшая мышца спины
- 17 Большая круглая мышца
- 18 Малая круглая мышца
- 19 Трехстороннее отверстие
- 20 Длинная головка трехглавой мышцы плеча
- 21 Латеральная головка трехглавой мышцы плеча
- 22 Сухожилие трехглавой мышцы плеча
- 23 Локтевой нерв
- 24 Локтевая мышца
- 25 Медиальный надмыщелок плечевой кости
- 26 Локтевой отросток локтевой кости
- 27 Локтевой сгибатель запястья
- 28 Разгибатель пальцев кисти
- 29 Локтевой разгибатель запястья
- 30 Сухожилие разгибателей пальцев кисти
- 31 Головка локтевой кости
- 32 Сухожилие разгибателя мизинца кисти
- 33 Тыльная ветвь локтевого нерва
- 34 Клювовидно-плечевая мышца
- 35 Подмышечный нерв
- 36 Задняя артерия, огибающая плечевую кость
- 37 Четырехстороннее отверстие
- 38 Плечевая артерия
- 39 Плечевая кость
- 40 Латеральный надмыщелок плечевой кости
- 41 Сухожилие лучевого сгибателя запястья
- 42 Срединный нерв
- 43 Удерживатель сгибателей
- 44 Сухожилие длинной ладонной мышцы
- 45 Общие ладонные пальцевые нервы, конечные ветви срединного нерва
- 46 Короткий сгибатель большого пальца кисти
- 47 Мышца, приводящая большой палец кисти
- 48 Червеобразные мышцы кисти
- 49 Сухожилие поверхностного сгибателя пальцев
- 50 Поверхностная поперечная пястная связка
- 51 Общие ладонные пальцевые артерии
- 52 Синовиальное влагалище пальцев кисти
- 53 Сухожилие глубокого сгибателя пальцев
- 54 Кольцевая часть фиброзных влагалищ
- 55 Собственные ладонные пальцевые нервы, ветви локтевого нерва
- 56 Крестообразная часть фиброзных влагалищ
- 57 Поверхностная ладонная дуга
- 58 Мышца, отводящая мизинец кисти
- 59 Мышца, противопоставляющая мизинец кисти
- 60 Поверхностная ветвь локтевого нерва
- 61 Тыльные пястные артерии
- 62 Головка пястной кости
- 63 Тыльные пальцевые артерии кисти
- 64 Тыльные пальцевые нервы кисти
- 65 Сухожилие разгибателя указательного пальца кисти
- 66 Тело пястной кости
- 67 Сухожилие разгибателя большого пальца кисти

- 

- 1 肌腱连接
 - 2 手骨间背侧肌
 - 3 桡神经
 - 4 桡动脉
 - 5 伸肌支持带
 - 6 拇短展肌
 - 7 桡侧腕短伸肌
 - 8 桡侧腕长伸肌
 - 9 肱桡肌
 - 10 肱肌
 - 11 三角肌
 - 12 冈上肌
 - 13 肩胛冈
 - 14 斜方肌
 - 15 冈下肌
 - 16 背阔肌
 - 17 大圆肌
 - 18 小圆肌
 - 19 三边孔
 - 20 肱三头肌长头
 - 21 肱三头肌外侧头
 - 22 肱三头肌肌腱男
 - 23 尺神经
 - 24 肘肌
 - 25 肱骨内上髁
 - 26 尺骨鹰嘴
 - 27 尺侧腕屈肌
 - 28 手指伸肌
 - 29 尺侧腕伸肌
 - 30 手指伸肌肌腱
 - 31 尺骨头
 - 32 小指伸肌肌腱
 - 33 尺神经背侧支
 - 34 啄肱肌
 - 35 腋神经
 - 36 旋肱后动脉
 - 37 四边孔
 - 38 肱动脉
 - 39 肱骨
 - 40 肱骨外上髁
 - 41 桡侧腕屈肌肌腱
 - 42 正中神经
 - 43 屈肌支持带
 - 44 掌长肌肌腱
 - 45 正中神经指掌侧总神经
 - 46 拇短屈肌
 - 47 拇收肌
 - 48 手蚓状肌
 - 49 指浅屈肌肌腱
 - 50 掌浅横韧带
 - 51 指掌侧总动脉
 - 52 指滑液鞘
 - 53 指深屈肌肌腱
 - 54 腱纤维鞘环状部
 - 55 尺神经指掌侧固有神经
 - 56 腱纤维鞘十字
 - 57 掌浅弓
 - 58 手小指展肌
 - 59 手小指对掌肌
 - 60 尺神经浅支
 - 61 跖背动脉
 - 62 掌骨头
 - 63 手指背动脉
 - 64 指背神经
 - 65 食指伸肌肌腱
 - 66 掌骨体
 - 67 拇指伸肌肌腱

- 

- 1 Tendon bağlantısı
 - 2 Elin dorsal kemiklerarası kası
 - 3 Radyal sinir
 - 4 Radyal arter
 - 5 Ekstensör retinakulum
 - 6 Abdüktör polikis brevis kası
 - 7 Ekstensör carpi radialis brevis kası
 - 8 Ekstensör carpi radialis longus kası
 - 9 Brakiyoardialis kası
 - 10 Brachialis kası
 - 11 Omuz kası
 - 12 Suprasinatóz kası
 - 13 Skapular omurga
 - 14 Boyun kası
 - 15 İnfraspinatus kası
 - 16 Latismus dorsi kası
 - 17 Teres majör kası
 - 18 Teres minör kası
 - 19 Üçgen alan
 - 20 Triseps braki kasının uzun başı
 - 21 Triseps braki kasının lateral başı
 - 22 Triseps braki kası tendonu
 - 23 Ulnar siniri
 - 24 Dirsek kası
 - 25 Humerus medial epikondil
 - 26 Una olekran prosesi
 - 27 Fleksör carpi ulnaris kası
 - 28 Elin ekstensör digitorum kası
 - 29 Ekstensör carpi ulnaris kası
 - 30 El ekstensör digitorum tendonu
 - 31 Ulna başı
 - 32 Digiiti minimi ekstensör kası tendonu
 - 33 Ulnar siniri dorsal kolu
 - 34 Korakobrakyalis kası
 - 35 Aksiller siniri
 - 36 Arka sirkonfleks humeral arter
 - 37 Dörtgen alan
 - 38 Brakiyal arter
 - 39 Humerus
 - 40 Ön humerus epikondil
 - 41 Fleksör carpi radialis kası tendonu
 - 42 Orta sinir
 - 43 Fleksör retinakulum
 - 44 Palmaris longus kası tendonu
 - 45 Orta sinirin ortak palmar dijital siniri
 - 46 Fleksör polisis brevis kası
 - 47 Yaklaştrıcı polisis kası
 - 48 Elin lumbrikal kasları
 - 49 Fleksör digitorum superfisiyalis kası tendonu
 - 50 Superfisiyal çapraz metakarpal ligament
 - 51 Ortak palmar dijital arterler
 - 52 Dijital sinovyal kılıf
 - 53 Fleksör digitorum profundus kası tendonu
 - 54 Lifli tendon kılıflarının yuvarlak kısmı
 - 55 Ulnar sinirinin düzgün palmar dijital siniri
 - 56 Lifli tendon kılıflarının krusiform kısmı
 - 57 Süperfisiyal palmar kemeri
 - 58 Elin abdüktör dijiti minimi kası
 - 59 Elin oponens dijiti minimi kası
 - 60 Ulnar sinirinin süperfisiyal kolu
 - 61 Dorsal metatarsal arterlerş
 - 62 Metakarpal kemiğı başı
 - 63 Elin dorsal dijital arterleri
 - 64 Parmakların dorsal dijital sinirleri
 - 65 Ekstensör indisis kası tendonu
 - 66 Metakarpal kemiğı gövdesi
 - 67 Ekstensör polisis kası tendonu



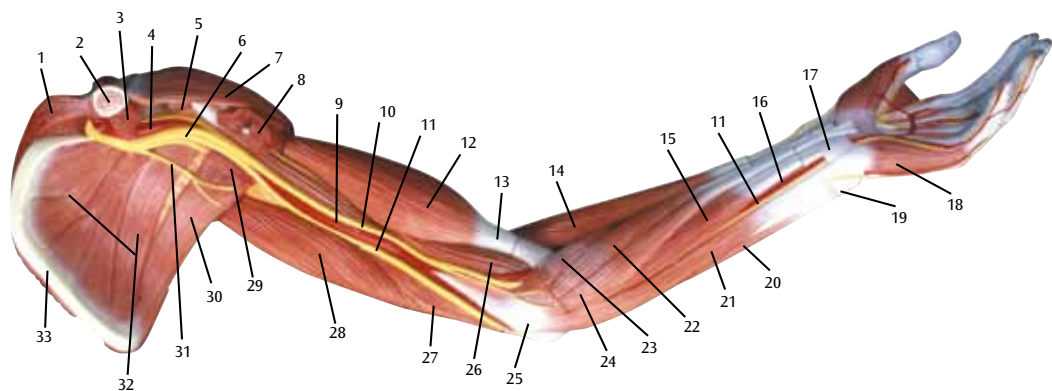

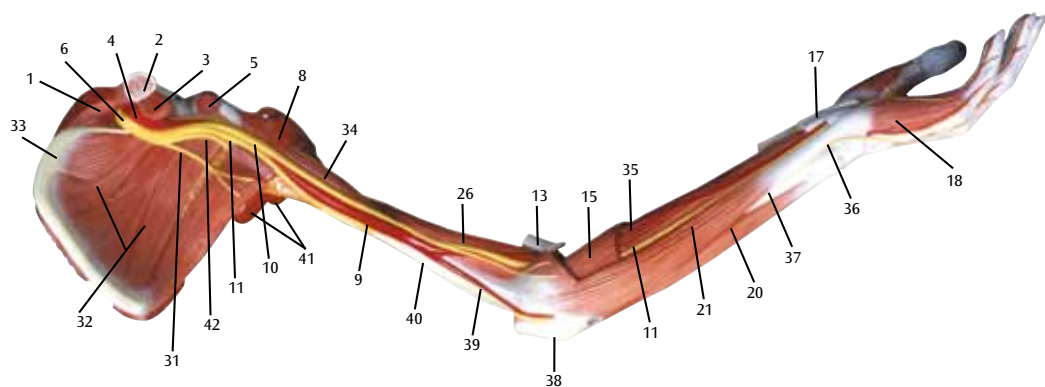

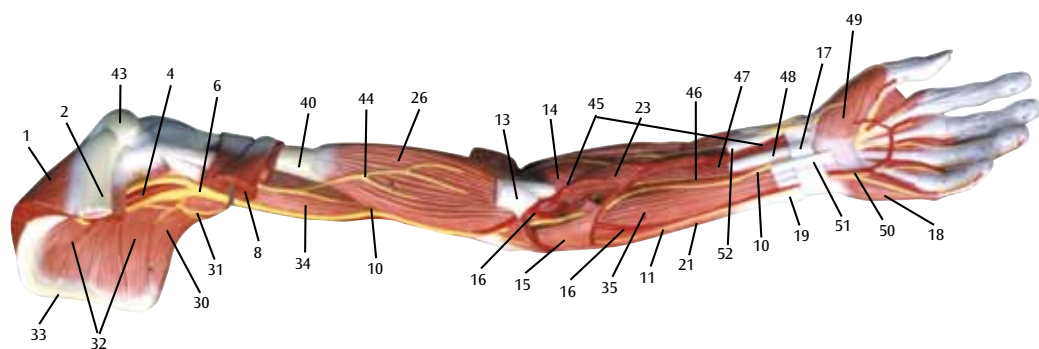

Latin

- 1 M. trapezius
- 2 Clavicula
- 3 M. subclavius
- 4 A. axillaris
- 5 M. pectoralis minor
- 6 Plexus brachialis
- 7 M. deltoideus
- 8 M. pectoralis major
- 9 A. brachialis
- 10 N. medianus
- 11 N. ulnaris
- 12 M. biceps brachii, caput breve
- 13 M. biceps brachii, tendo
- 14 M. brachioradialis
- 15 M. flexor digitorum superficialis manus
- 16 A. ulnaris
- 17 Retinaculum flexorum
- 18 M. abductor digiti minimi manus
- 19 Ulna, caput
- 20 M. extensor carpi ulnaris
- 21 M. flexor carpi ulnaris
- 22 M. flexor carpi radialis
- 23 M. pronator teres
- 24 M. palmaris longus
- 25 Humerus, epicondylus medialis
- 26 M. brachialis
- 27 M. triceps brachii, caput mediale
- 28 M. triceps brachii, caput longum
- 29 M. latissimus dorsi
- 30 M. teres major
- 31 N. thoracodorsalis
- 32 M. subscapularis
- 33 Scapula, margo medialis
- 34 M. coracobrachialis
- 35 M. flexor digitorum profundus manus
- 36 N. ulnaris, ramus dorsalis
- 37 Ulna
- 38 Olecranon
- 39 A. collateralis ulnaris inferior
- 40 Humerus
- 41 M. triceps brachii
- 42 N. radialis
- 43 Acromion
- 44 N. musculocutaneus
- 45 A. radialis
- 46 A. interossea anterior
- 47 M. pronator quadratus
- 48 M. flexor carpi radialis, tendo
- 49 M. abductor pollicis brevis
- 50 Arcus palmaris superficialis
- 51 M. palmaris longus, tendo
- 52 M. flexor pollicis longus, tendo

Muscular arm

English

- 1 Trapezius muscle
- 2 Clavicle
- 3 Subclavius muscle
- 4 Axillary artery
- 5 Pectoralis minor muscle
- 6 Brachial plexus
- 7 Deltoideus muscle
- 8 Pectoralis major muscle
- 9 Brachial artery
- 10 Median nerve
- 11 Ulnar nerve
- 12 Short (medial) head of biceps brachii muscle
- 13 Tendon of biceps brachii muscle
- 14 Brachioradialis muscle
- 15 Flexor digitorum superficialis muscle
- 16 Ulnar artery
- 17 Flexor retinaculum
- 18 Abductor digiti minimi muscle of hand
- 19 Head of ulna
- 20 Extensor carpi ulnaris muscle
- 21 Flexor carpi ulnaris muscle
- 22 Flexor carpi radialis muscle
- 23 Pronator teres muscle
- 24 Palmaris longus muscle
- 25 Medial epicondyle of humerus
- 26 Brachialis muscle
- 27 Medial head of triceps brachii muscle
- 28 Long head of triceps brachii muscle
- 29 Latissimus dorsi muscle
- 30 Teres major muscle
- 31 Thoracodorsal nerve
- 32 Subscapularis muscle
- 33 Medial margin of scapula
- 34 Coracobrachialis muscle
- 35 Flexor digitorum profundus muscle
- 36 Dorsal branch of ulnar nerve
- 37 Ulna
- 38 Olecranon process of ulna
- 39 Inferior collateral ulnar artery
- 40 Humerus
- 41 Triceps brachii muscle
- 42 Radial nerve
- 43 Acromion (acromial bone)
- 44 Musculocutaneous nerve
- 45 Radial artery
- 46 Anterior interosseous artery
- 47 Pronator quadratus muscle
- 48 Tendon of flexor carpi radialis muscle
- 49 Abductor pollicis brevis muscle
- 50 Superficial palmar arch
- 51 Tendon of palmaris longus muscle
- 52 Tendon of flexor pollicis longus muscle

- 1 Kapuzenmuskel
- 2 Schlüsselbein
- 3 M. subclavius
- 4 Achselschlagader
- 5 Kleiner Brustmuskel
- 6 Armgeflecht
- 7 Deltamuskel
- 8 Großer Brustmuskel
- 9 Armschlagader
- 10 Mittelarmnerv
- 11 Ellenerv
- 12 Kurzer Kopf (Zweiköpfiger Oberarmmuskel)
- 13 Sehne des zweiköpfigen Oberarmmuskels
- 14 Oberarm-Speichenmuskel
- 15 Oberflächlicher Fingerbeuger
- 16 Ellenschlagader
- 17 Retinaculum flexorum
- 18 Kleinfingerabzieher
- 19 Ellenkopf
- 20 Ellenseitiger Strecker des Handgelenks
- 21 Ellenseitiger Handgelenksbeuger
- 22 Speichenseitiger Handgelenksbeuger
- 23 Runder Einwärtsdrehmuskel
- 24 Langer Hohlhandmuskel
- 25 Mittlerer Epikondylus (Oberarm)
- 26 Oberarmmuskel
- 27 Mittlerer Kopf (Dreiköpfiger Oberarmmuskel)
- 28 Langer Kopf (Dreiköpfiger Oberarmmuskel)
- 29 Breitester Rückenmuskel
- 30 Großer Rundmuskel
- 31 N. thoracodorsalis
- 32 M. subscapularis
- 33 Innerer Rand des Schulterblattes
- 34 M. coracobrachialis
- 35 Tiefer Fingerbeuger
- 36 Ellenseitiger Handrückenast
- 37 Elle
- 38 Ellenbogenkopf
- 39 A. collateralis ulnaris inferior
- 40 Oberarmknochen
- 41 Dreiköpfiger Oberarmmuskel
- 42 Speichennerv
- 43 Schulterhöhe
- 44 Muskelhautnerv
- 45 Speichenschlagader
- 46 Vordere Zwischenknochenarterie
- 47 Quadratischer Einwärtsdrehmuskel
- 48 Sehne des speichenseitigen Handgelenksbeugers
- 49 Kurzer Daumenabzieher
- 50 Oberflächlicher Hohlhandbogen
- 51 M. palmaris longus, tendo
- 52 Sehne des langen Daumenbeugers

Brazo con músculos

Español

- 1 M. trapecio
- 2 Clavícula
- 3 M. subclavio
- 4 A. axilar
- 5 M. pectoral menor
- 6 Plexo braquial
- 7 M. deltoides
- 8 M. pectoral mayor
- 9 A. braquial
- 10 N. mediano
- 11 N. cubital
- 12 M. bíceps braquial, cabeza corta
- 13 M. bíceps braquial, tendón
- 14 M. braquiorradial
- 15 M. flexor superficial de los dedos
- 16 A. cubital
- 17 Retináculo flexor
- 18 M. separador del quinto dedo
- 19 Cúbito, cabeza
- 20 M. extensor cubital del carpo
- 21 M. flexor cubital del carpo
- 22 M. flexor radial del carpo
- 23 M. pronador redondo
- 24 M. palmar largo
- 25 Húmero, epicóndilo medial
- 26 M. braquial
- 27 M. tríceps braquial, cabeza medial
- 28 M. tríceps braquial, cabeza larga
- 29 M. latísimo del dorso
- 30 M. redondo mayor
- 31 N. toracodorsal
- 32 M. subescapular
- 33 Escápula, borde medial
- 34 M. coracobraquial
- 35 M. flexor profundo de los dedos
- 36 N. cubital, rama dorsal
- 37 Cúbito
- 38 Olécranon
- 39 A. colateral cubital inferior
- 40 Húmero
- 41 M. tríceps braquial
- 42 N. radial
- 43 Acromion
- 44 N. musculocutáneo
- 45 A. radial
- 46 A. interósea anterior
- 47 M. pronador cuadrado
- 48 M. flexor radial del carpo, tendón
- 49 M. separador corto del pulgar
- 50 Arco palmar superficial
- 51 M. palmar largo, tendón
- 52 M. flexor largo del pulgar, cabeza radial

- 1 Muscle trapèze
- 2 Clavicule
- 3 Muscle sous-clavier
- 4 Artère axillaire
- 5 Petit muscle pectoral
- 6 Plexus brachial
- 7 Muscle deltoïde
- 8 Grand muscle pectoral
- 9 Artère brachiale
- 10 Nerf médian
- 11 Nerf cubital
- 12 Muscle biceps du bras, tête courte
- 13 Muscle biceps du bras, tendon
- 14 Muscle brachioradial
- 15 Muscle flexeur superficiel des doigts de la main
- 16 Artère cubitale
- 17 Rétinacle des flexeurs
- 18 Muscle abducteur du petit doigt de la main
- 19 Cubitus, tête
- 20 Muscle extenseur du poignet cubital
- 21 Muscle flexeur du poignet cubital
- 22 Muscle flexeur du poignet radial
- 23 Muscle pronateur rond
- 24 Muscle palmaire long
- 25 Humérus, épicondyle médial
- 26 Muscle brachial
- 27 Muscle triceps brachial, tête médiale
- 28 Muscle triceps brachial, tête longue
- 29 Très grand muscle du dos
- 30 Grand muscle rond
- 31 Nerf thoracodorsal
- 32 Muscle sous-scapulaire
- 33 Epaule, marge médiale
- 34 Muscle coraco-brachial
- 35 Muscle flexeur profond des doigts de la main
- 36 Nerf cubital, rameau dorsal
- 37 Cubitus
- 38 Olécrâne
- 39 Artère collatérale interne inférieure
- 40 Humérus
- 41 Muscle triceps brachial
- 42 Nerf radial
- 43 Acromion
- 44 Nerf musculocutané
- 45 Artère radiale
- 46 Artère interosseuse antérieure
- 47 Muscle pronateur carré
- 48 Muscle flexeur du poignet radial, tendon
- 49 Muscle abducteur court du pouce
- 50 Arc palmaire superficiel
- 51 Muscle palmaire long, tendon
- 52 Muscle flexeur long du pouce, tendon



Braço com a musculatura

Português

- 1 Músculo trapézio
- 2 Clavícula
- 3 Músculo subclávio
- 4 Artéria axilar
- 5 Músculo peitoral menor
- 6 Plexo braquial
- 7 Músculo deltóide
- 8 Músculo grande peitoral
- 9 Artéria braquial (artéria umeral)
- 10 Nervo mediano
- 11 Nervo ulnar (nervo cubital)
- 12 Cabeça curta do músculo bíceps do braço
- 13 Tendão do músculo bíceps do braço
- 14 Músculo braquiorradial (supinador longo)
- 15 Músculo flexor superficial dos da mão
- 16 Artéria ulnar
- 17 Retináculo dos flexores
- 18 Músculo abdutor do dedo mínimo
- 19 Cabeça da ulna
- 20 Músculo extensor ulnar do punho
- 21 Músculo flexor ulnar do punho
- 22 Músculo flexor radial do punho
- 23 Músculo pronador redondo
- 24 Músculo palmar longo
- 25 Epicôndilo medial do úmero
- 26 Músculo braquial
- 27 Cabeça medial do músculo tríceps do braço
- 28 Cabeça longa do músculo tríceps do braço
- 29 Músculo grande dorsal
- 30 Músculo redondo maior
- 31 Nervo toracodorsal
- 32 Músculo subescapular
- 33 Borda da escápula
- 34 Músculo coracobraquial
- 35 Músculo flexor profundo dos dedos da mão
- 36 Ramo dorsal do nervo ulnar
- 37 Ulna (cúbito)
- 38 Olecrânio
- 39 Artéria colateral ulnar inferior (grande artéria anastomótica)
- 40 Úmero
- 41 Músculo tríceps do braço
- 42 Nervo radial
- 43 Acrômio (processo acromial)
- 44 Nervo musculocutâneo
- 45 Artéria radial
- 46 Artéria interóssea anterior (artéria interóssea volar)
- 47 Músculo pronador quadrado
- 48 Tendão do músculo flexor radial do punho
- 49 Músculo abdutor curto do polegar
- 50 Arco palmar superficial
- 51 Tendão do músculo palmar longo
- 52 Tendão do músculo flexor longo do polegar

- 1 Muscolo trapezio
- 2 Clavicola
- 3 Muscolo sottoclavicolare
- 4 Arteria ascellare
- 5 Piccolo muscolo pettorale
- 6 Plesso brachiale
- 7 Muscolo deltoide
- 8 Grande muscolo pettorale
- 9 Arteria brachiale
- 10 Nervo mediano
- 11 Nervo ulnare
- 12 Muscolo bicipite del braccio, capo corto
- 13 Muscolo bicipite del braccio, tendine
- 14 Muscolo brachioradiale
- 15 Muscolo flessore superficiale delle dita della mano
- 16 Arteria ulnare
- 17 Retinacolo dei flessori
- 18 Muscolo abduktore del mignolo della mano
- 19 Testa dell'ulna
- 20 Muscolo estensore del carpo ulnare
- 21 Muscolo flessore del carpo ulnare
- 22 Muscolo flessore del carpo radiale
- 23 Muscolo pronatore tondo
- 24 Muscolo palmare lungo
- 25 Epicondilo mediale dell'omero
- 26 Muscolo brachiale
- 27 Muscolo tricipite brachiale, capo mediale
- 28 Muscolo tricipite brachiale, capo lungo
- 29 Muscolo latissimo del dorso
- 30 Muscolo grande rotondo
- 31 Nervo toracodorsale
- 32 Muscolo sottoscapolare
- 33 Scapola, bordo mediale
- 34 Muscolo coracobrachiale
- 35 Muscolo flessore profondo delle dita della mano
- 36 Nervo ulnare, ramo dorsale
- 37 Ulna
- 38 Olecrano
- 39 Arteria collaterale interna inferiore
- 40 Omero
- 41 Muscolo tricipite brachiale
- 42 Nervo radiale
- 43 Acromion
- 44 Nervo muscolocutaneo
- 45 Arteria radiale
- 46 Arteria interossea anteriore
- 47 Muscolo pronatore quadrato
- 48 Muscolo flessore del carpo radiale, tendine
- 49 Muscolo abduktore corto del pollice
- 50 Arco palmare superficiale
- 51 Muscolo palmare lungo, tendine
- 52 Muscolo flessore lungo del pollice, tendine

- | | | | |
|----|----------|----|---------|
| 1 | 僧帽筋 | 49 | 短母指内転筋 |
| 2 | 鎖骨 | 50 | 浅掌動脈弓 |
| 3 | 鎖骨下筋 | 51 | 長掌筋の腱 |
| 4 | 腋窩動脈 | 52 | 長母指屈筋の腱 |
| 5 | 小胸筋 | | |
| 6 | 腕神経叢 | | |
| 7 | 三角筋 | | |
| 8 | 大胸筋 | | |
| 9 | 上腕動脈 | | |
| 10 | 正中神経 | | |
| 11 | 尺骨神経 | | |
| 12 | 上腕二頭筋短頭 | | |
| 13 | 上腕二頭筋の腱 | | |
| 14 | 腕橈骨筋 | | |
| 15 | 浅指屈筋 | | |
| 16 | 尺骨動脈 | | |
| 17 | 屈筋支帯 | | |
| 18 | 小指外転筋 | | |
| 19 | 尺骨頭 | | |
| 20 | 尺側手根伸筋 | | |
| 21 | 尺側手根屈筋 | | |
| 22 | 橈側手根屈筋 | | |
| 23 | 円回内筋 | | |
| 24 | 長掌筋 | | |
| 25 | 上腕骨内側上顆 | | |
| 26 | 上腕筋 | | |
| 27 | 上腕三頭筋内側頭 | | |
| 28 | 上腕三頭筋長頭 | | |
| 29 | 広背筋 | | |
| 30 | 大円筋 | | |
| 31 | 胸背神経 | | |
| 32 | 肩甲下筋 | | |
| 33 | 肩甲骨内側縁 | | |
| 34 | 烏口腕筋 | | |
| 35 | 深指屈筋 | | |
| 36 | 尺骨神経の手背枝 | | |
| 37 | 尺骨 | | |
| 38 | 肘頭 | | |
| 39 | 下尺側側副動脈 | | |
| 40 | 上腕骨 | | |
| 41 | 上腕三頭筋 | | |
| 42 | 橈骨神経 | | |
| 43 | 肩峰 | | |
| 44 | 筋皮神経 | | |
| 45 | 橈骨動脈 | | |
| 46 | 前骨間動脈 | | |
| 47 | 方形回内筋 | | |
| 48 | 橈側手根伸筋の腱 | | |

- 1 Трапецевидная мышца
- 2 Ключица
- 3 Подключичная мышца
- 4 Подмышечная артерия
- 5 Малая грудная мышца
- 6 Плечевое сплетение
- 7 Дельтовидная мышца
- 8 Большая грудная мышца
- 9 Плечевая артерия
- 10 Срединный нерв
- 11 Локтевой нерв
- 12 Короткая (медиальная) головка двуглавой мышцы плеча
- 13 Сухожилие двуглавой мышцы плеча
- 14 Плечелучевая мышца
- 15 Поверхностный сгибатель пальцев
- 16 Локтевая артерия
- 17 Удерживатель сгибателей
- 18 Мышца, отводящая мизинец кисти
- 19 Головка локтевой кости
- 20 Локтевой разгибатель запястья
- 21 Локтевой сгибатель запястья
- 22 Лучевой сгибатель запястья
- 23 Круглый пронатор
- 24 Длинная ладонная мышца
- 25 Медиальный надмыщелок плечевой кости
- 26 Плечевая мышца
- 27 Медиальная головка трехглавой мышцы плеча
- 28 Длинная головка трехглавой мышцы плеча
- 29 Широчайшая мышца спины
- 30 Большая круглая мышца
- 31 Грудоспинный нерв
- 32 Подлопаточная мышца
- 33 Медиальный край лопатки
- 34 Клювовидно-плечевая мышца
- 35 Глубокий сгибатель пальцев
- 36 Тыльная ветвь локтевого нерва
- 37 Локтевая кость
- 38 Локтевой отросток локтевой кости
- 39 Нижняя локтевая коллатеральная артерия
- 40 Плечевая кость
- 41 Трехглавая мышца плеча
- 42 Лучевой нерв
- 43 Акромион (плечевой отросток ости лопатки)
- 44 Мышечно - кожный нерв
- 45 Лучевая артерия
- 46 Передняя межкостная артерия
- 47 Квадратный пронатор
- 48 Сухожилие лучевого сгибателя запястья
- 49 Короткая мышца, отводящая большой палец кисти
- 50 Поверхностная ладонная дуга
- 51 Сухожилие длинной ладонной мышцы
- 52 Сухожилие длинного сгибателя большого пальца кисти

- 1 斜方肌
- 2 锁骨
- 3 锁骨下肌
- 4 腋动脉
- 5 胸小肌
- 6 臂神经丛
- 7 三角肌
- 8 胸大肌
- 9 肱动脉
- 10 正中神经
- 11 尺神经
- 12 肱二头肌短（内侧）头
- 13 肱二头肌肌腱
- 14 肱桡肌
- 15 指浅屈肌
- 16 尺动脉
- 17 屈肌支持带
- 18 手小指展肌
- 19 尺骨头
- 20 尺侧腕伸肌
- 21 尺侧腕屈肌
- 22 桡侧腕屈肌
- 23 旋前圆肌
- 24 掌长肌
- 25 肱骨内上髁
- 26 肱肌
- 27 肱三头肌内侧头
- 28 肱三头肌长头
- 29 背阔肌
- 30 大圆肌
- 31 胸背神经
- 32 肩胛下肌
- 33 肩胛骨内侧缘
- 34 喙肱肌
- 35 指深屈肌
- 36 尺神经背侧支
- 37 尺骨
- 38 尺骨鹰嘴
- 39 尺下副动脉
- 40 肱骨
- 41 肱三头肌
- 42 桡神经
- 43 肩峰
- 44 肌皮神经
- 45 桡动脉
- 46 骨间前动脉
- 47 旋前方肌
- 48 桡侧腕屈肌肌腱
- 49 拇短展肌
- 50 掌浅弓
- 51 掌长肌肌腱
- 52 拇长屈肌肌腱



- 1 Boyun kası
- 2 Klavikula
- 3 Subklaviyus kası
- 4 Kol atardamarı
- 5 Pektoral minor kası
- 6 Kol sinirağı
- 7 Omuz kası
- 8 Pektoral major kası
- 9 Kol atardamarı
- 10 Orta sinir
- 11 Dirsek kemiği siniri
- 12 Kol ikibaşlı kasının kısa (medyal) başı
- 13 Kol ikibaşlı kasının tendonu
- 14 Önkol kemiği kası
- 15 Esnetici digitorum yüzeysel kası
- 16 Dirsek kemiği atardamarı
- 17 Esnetici retinakulum
- 18 Elin uzaklaştırıcı diğiti minimi kası
- 19 Dirsek kemiği başı
- 20 Bileğin gerdirici dirsek kası
- 21 Bileğin esnetici dirsek kası
- 22 Bileğin esnetici önkol kemiği kası
- 23 Pronatör teres kası
- 24 Avuç uzun kası
- 25 Pazı kemiği orta epikondili
- 26 Brakiyal kas
- 27 Kol üçbaşı kası orta başı
- 28 Kol üçbaşı kası uzun başı
- 29 Latismus dorsi kası
- 30 Teres majör kası
- 31 Torakodorsal sinir
- 32 Subskapuleris kası
- 33 Kürek kemiği iç kenarı
- 34 Korakobrakyalis kası
- 35 Esnetici digitorum profundus kası
- 36 Dirsek kemiği siniri arka kolu
- 37 Dirsek
- 38 Dirseğin olekran çıkıntısı
- 39 Dirsek kemiği alt yan atardamarı
- 40 Pazı kemiği
- 41 Kol üçbaşı kası
- 42 Önkol kemiği siniri
- 43 Akromiyon (akromiyon kemiği)
- 44 Muskülokütanöz sinir
- 45 Önkol kemiği atardamarı
- 46 Ön interoseöz atardamar
- 47 Pronatör kare kası
- 48 Bileğin esnetici önkol kemiği kası tendonu
- 49 Uzaklaştırıcı başparmak kısa kası
- 50 Yüzeysel avuç kemeri
- 51 Avuç uzun kası tendonu
- 52 Esnetici başparmak uzun kası tendonu

3B Scientific

A worldwide group of companies



3B Scientific GmbH

Rudorffweg 8 • 21031 Hamburg • Germany

Tel.: + 49-40-73966-0 • Fax: + 49-40-73966-100

www.3bscientific.com • 3b@3bscientific.com

© Copyright 2001 / 2012 / 2013 / 2014 for instruction manual and
design of product: 3B Scientific GmbH, Germany