



...going one step further



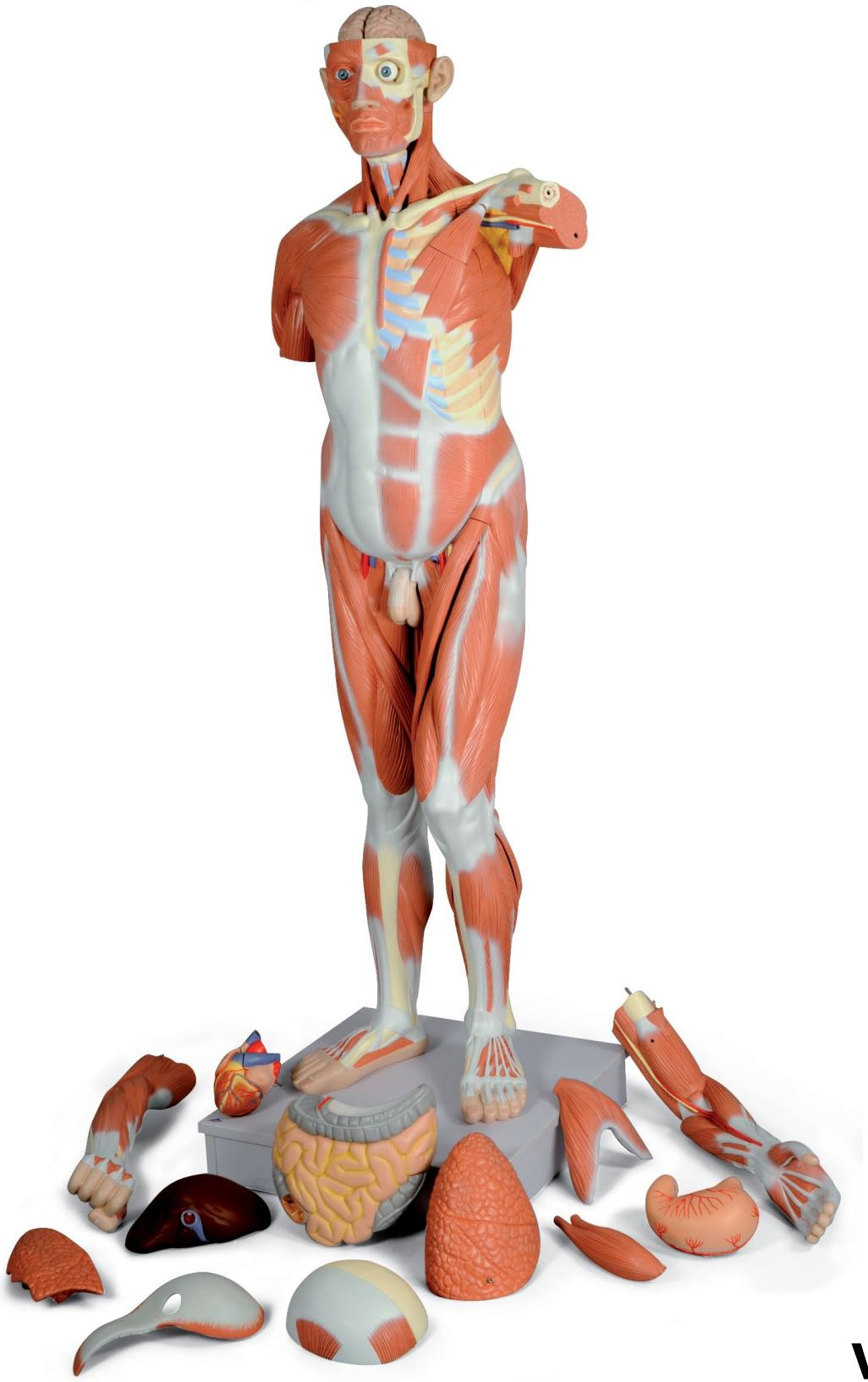

**VA01
VA16**

Latin

- | | | | |
|----|---|----|--|
| A1 | Muscle figure, front view, without front chest wall and abdominal wall and without removable intestines | 27 | M. extensor digitorum |
| A2 | Front chest wall and abdominal wall, lateral aspect | 28 | M. abductor pollicis longus |
| A3 | Front chest wall and abdominal wall, medial aspect | 29 | Radius |
| B | Muscle figure, posterior aspect | 30 | Retinaculum musculorum extensorum |
| C | Rear chest wall and abdominal wall, without removable intestines | 31 | M. extensor pollicis longus, tendo |
| D1 | Head of muscle figure, front left external view | 32 | M. extensor pollicis brevis, tendo |
| D2 | Inner base of skull | 33 | M. extensor digitorum, tendines |
| D3 | Head of muscle figure, front right external view | 34 | M. pectineus |
| E1 | Right brain half, medial aspect | 35 | M. sartorius |
| E2 | Right brain half from below | 36 | M. adductor longus |
| E3 | Left half of cerebellum, front internal view | 37 | M. rectus femoris |
| F | Left eyeball with extrinsic ocular muscles and optic nerve, anterior-dorsal aspect | 38 | M. vastus lateralis |
| E4 | Left brain stem, lateral aspect | 39 | M. vastus medialis |
| E5 | Left brain stem, medial aspect | 40 | Patella |
| G1 | Larynx and surrounding structures, front view | 41 | M. sartorius, M. gracilis, M. semitendinosus, tendines (Pes anserinus) |
| G2 | Left half larynx and surrounding structures, medial aspect | 42 | M. gastrocnemius, caput mediale |
| H1 | Right lung, medial aspect | 43 | M. tibialis anterior |
| H2 | Front left half of lungs, rear internal view | 44 | Tibia, Facies medialis |
| I1 | Heart from front, without front atrioventricular wall | 45 | M. soleus |
| I2 | Front atrioventricular wall of the heart | 46 | M. extensor digitorum longus, tendo |
| J | Diaphragm from above | 47 | M. extensor hallucis longus, tendo |
| K1 | Stomach from front | 48 | Fibula, malleolus lateralis |
| K2 | Stomach from upper rear | 49 | Retinaculum musculorum extensorum inferius |
| K3 | Rear stomach wall from inside | 50 | M. extensor digitorum longus, tendines |
| L | Liver from behind | 51 | M. extensor hallucis brevis |
| M1 | Intestinal tract from front, appendix opened | 52 | Os metatarsi [I] (Os metatarsale [I]) |
| M2 | Intestinal tract from behind | 53 | Os frontale |
| N | Front right half of kidney from inside | 54 | M. corrugator supercilii |
| O | Urinary bladder part from behind | 55 | Orbita |
| P1 | Right half of the outer male sex organs from outside, penis skin and scrotum partially removed | 56 | Os zygomaticum |
| P2 | Left half of the outer male sex organs from inside | 57 | Mandibula, ramus   |
| 1 | Galea aponeurotica (Aponeurosis epicranialis) | 58 | Vertebra cervicalis, corpus |
| 2 | M. epicranius, m. occipitofrontalis, venter frontalis | 59 | Discus intervertebralis |
| 3 | M. orbicularis oculi, pars orbitalis | 60 | V. jugularis interna sinistra |
| 4 | M. orbicularis oculi, pars palpebralis | 61 | M. subclavius |
| 5 | M. nasalis | 62 | M. palmaris longus, tendo |
| 6 | Glandula parotidea | 63 | Retinaculum musculorum flexorum |
| 7 | M. orbicularis oris | 64 | Ulna |
| 8 | M. depressor anguli oris | 65 | A. radialis |
| 9 | M. sternocleidomastoideus | 66 | M. biceps brachii, tendo |
| 10 | M. depressor labii inferioris | 67 | Humerus |
| 11 | M. trapezius | 68 | N. medianus et a. brachialis |
| 12 | M. omohyoideus, venter inferior | 69 | M. coracobrachialis |
| 13 | A. carotis communis dextra | 70 | M. triceps brachii, caput longum |
| 14 | Clavicula | 71 | V. basilica |
| 15 | M. deltoideus | 72 | M. latissimus dorsi |
| 16 | Mm. intercostales externi | 73 | M. teres major |
| 17 | M. pectoralis major | 74 | M. transversus abdominis |
| 18 | Mm. intercostales interni | 75 | M. quadratus lumborum |
| 19 | Costae | 76 | Crista iliaca |
| 20 | M. brachialis | 77 | M. psoas major |
| 21 | M. biceps brachii | 78 | M. iliacus |
| 22 | Diaphragma | 79 | Lig. inguinale (Arcus inguinalis) |
| 23 | Humerus, epicondylus medialis | 80 | N. femoralis |
| 24 | M. brachioradialis | 81 | V. femoralis sinistra |
| 25 | M. extensor carpi radialis longus | 82 | A. femoralis sinistra |
| 26 | M. extensor carpi radialis brevis | 83 | M. gracilis |
| | | 84 | Femur, epicondylus medialis |
| | | 85 | Femur, epicondylus lateralis |
| | | 86 | Lig. patellae |
| | | 87 | Tibia, malleolus medialis |
| | | 88 | M. extensor digitorum brevis, tendines |
| | | 89 | M. sternocleidomastoideus, caput mediale |

90	M. sternocleidomastoideus, caput laterale	154	M. flexor digitorum longus
91	M. biceps brachii, caput longum	155	A. tibialis posterior
92	M. biceps brachii, caput breve	156	M. epicranius, m. occipitofrontalis, venter occipitalis
93	M. pectoralis minor	157	M. adductor magnus
94	M. flexor digitorum superficialis	158	Tendo calcaneus
95	M. flexor carpi ulnaris	159	V. jugularis interna dextra
96	M. palmaris longus	160	A. subclavia dextra
97	M. flexor carpi radialis	161	V. subclavia dextra
98	M. pronator teres	162	Trachea
99	Sternum, manubrium	163	V. brachiocephalica dextra
100	Vagina musculi recti abdominis, lamina anterior	164	V. cava superior
101	M. obliquus externus abdominis	165	Bronchus principalis dexter
102	M. obliquus externus abdominis, aponeurosis	166	Oesophagus, pars thoracica
103	Costa I	167	Vv. intercostales posteriores
104	Cartilago costalis	168	Truncus sympatheticus
105	Sternum, corpus	169	Aa. intercostales posteriores
106	M. serratus anterior	170	V. azygos
107	Sternum, processus xiphoides	171	Pars abdominalis aortae (Aorta abdominalis)
108	M. rectus abdominis	172	V. cava inferior
109	M. rectus abdominis, intersectiones tendineae	173	V. portae hepatis
110	M. obliquus internus abdominis	174	Ductus choledochus (Ductus biliaris)
111	Linea alba, anulus umbilicalis	175	Duodenum, pars superior
112	M. transversus thoracis	176	Ren dexter, pelvis renalis
113	Os occipitale	177	Mesocolon transversum
114	Os parietale	178	Duodenum, pars descendens
115	M. temporalis	179	Pancreas, caput
116	Os temporale	180	Ureter dexter
117	M. splenius capitis	181	A. iliaca communis dextra
118	M. levator scapulae	182	V. iliaca communis dextra
119	M. rhomboideus minor	183	A. testicularis dextra
120	M. supraspinatus	184	Rectum
121	Scapula, Spina	185	V. iliaca externa dextra
122	M. extensor pollicis brevis	186	A. iliaca externa dextra
123	M. anconeus	187	Ductus deferens dexter
124	Ulna, olecranon	188	V. femoralis dextra
125	M. triceps brachii	189	A. femoralis dextra
126	M. teres minor	190	Corpora cavernosa penis
127	M. infraspinatus	191	Corpus spongiosum penis
128	M. rhomboideus major	192	A. carotis communis sinistra
129	Scapula, margo medialis	193	V. subclavia sinistra
130	M. iliocostalis	194	V. axillaris
131	M. longissimus	195	N. medianus
132	M. serratus posterior inferior	196	A. brachialis
133	M. gluteus medius	197	A. subclavia sinistra
134	M. gluteus maximus	198	V. brachiocephalica sinistra
135	M. piriformis	199	Arcus aortae
136	M. gemellus superior	200	Bronchus principalis sinister
137	M. obturatorius internus	201	Pulmo sinister
138	M. gemellus inferior	202	Pars thoracica aortae (Aorta thoracica)
139	Femur, trochanter major	203	Pulmo sinister, impressio cardiaca
140	M. quadratus femoris	204	Oesophagus, pars abdominalis
141	M. biceps femoris, caput longum	205	Splen (Lien)
142	M. semitendinosus	206	A. splenica (A. lienalis)
143	M. semimembranosus	207	V. splenica (V. lienalis)
144	N. tibialis	208	Pancreas, cauda
145	A. poplitea	209	Gl. suprarenalis sinistra
146	M. plantaris	210	Truncus coeliacus
147	M. gastrocnemius, caput laterale	211	Ren sinister
148	M. gastrocnemius	212	Flexura duodenojejunalis
149	M. gastrocnemius, tendo	213	A. mesenterica superior
150	Fibula	214	V. mesenterica superior
151	A. fibularis (A. peronea)	215	Duodenum, pars ascendens
152	M. tibialis posterior	216	Duodenum, pars horizontalis
153	M. flexor hallucis longus	217	A. iliaca communis sinistra

Latin

- | | |
|---|--|
| 218 V. iliaca communis sinistra | 282 N. cervicalis I, radix anterior |
| 219 A. testicularis sinistra | 283 N. cervicalis II, radix anterior |
| 220 A. sacralis mediana | 284 Lobus cerebelli anterior |
| 221 A. iliaca interna sinistra | 285 Pedunculus cerebellaris medius |
| 222 Ureter sinister | 286 Lobus flocculonodularis |
| 223 A. iliaca externa sinistra | 287 Lobus cerebelli posterior |
| 224 V. iliaca externa sinistra | 288 M. rectus medialis |
| 225 Colon sigmoideum | 289 M. rectus superior |
| 226 Vesica urinaria | 290 Sclera |
| 227 Sutura coronalis | 291 Pupilla |
| 228 Os lacrimale | 292 Tractus opticus |
| 229 Os ethmoidale | 293 Oliva |
| 230 Maxilla | 294 Os hyoideum |
| 231 M. levator labii superioris alaeque nasi | 295 M. omohyoideus, venter superior |
| 232 M. levator anguli oris | 296 M. sternohyoideus |
| 233 M. mentalis | 297 Lig. cricothyroideum medianum |
| 234 Sutura lambdoidea | 298 Gl. thyroidea |
| 235 Os temporale, arcus zygomaticus | 299 Cartilagines tracheales |
| 236 M. buccinator | 300 Epiglottis |
| 237 N. opticus [nervus cranialis II] | 301 Lig. thyrohyoideum medianum |
| 238 A. carotis interna dextra | 302 M. thyrohyoideus |
| 239 Hypophysis (Gl. pituitaria) | 303 Cartilago thyroidea |
| 240 Dura mater cranialis | 304 M. constrictor pharyngis inferior |
| 241 Medulla spinalis | 305 M. sternothyroideus |
| 242 M. epicranius, m. temporoparietalis | 306 Cartilago cuneiformis |
| 243 M. auricularis anterior | 307 Cartilago corniculata |
| 244 Gl. parotidea, pars superficialis | 308 M. arytenoideus transversus |
| 245 Ductus parotideus | 309 Cartilago cricoidea |
| 246 M. masseter | 310 Trachea, paries membranaceus |
| 247 M. risorius | 311 Oesophagus, pars cervicalis |
| 248 M. levator labii superioris | 312 Plica vestibularis |
| 249 M. zygomaticus minor | 313 Corpus adiposum preepiglotticum |
| 250 M. zygomaticus major | 314 Ventriculus laryngis |
| 251 Plexus choroideus ventriculi tertii | 315 Plica vocalis |
| 252 Fornix | 316 Conus elasticus |
| 253 Corpus callosum | 317 Apex pulmonis |
| 254 Foramen interventriculare | 318 Pulmo dexter, lobus superior |
| 255 Thalamus | 319 Pulmo dexter, lobus medius |
| 256 Hypothalamus | 320 Pulmo dexter, lobus inferior |
| 257 Chiasma opticum | 321 Pulmo sinister, lobus superior |
| 258 N. oculomotorius [nervus cranialis III] | 322 Pulmo sinister, lobus inferior |
| 259 Pons | 323 A. pulmonalis dextra |
| 260 Hemispherium cerebri, facies medialis | 324 Vv. pulmonales dextrae |
| 261 Adhesio interthalamicæ | 325 Atrium cordis dextrum |
| 262 Gl. pinealis (Corpus pineale) | 326 Valva trunci pulmonalis |
| 263 Tectum mesencephali | 327 Valva atrioventricularis dextra (Valva tricuspidalis) |
| 264 Cerebellum, arbor vitae | 328 Ventriculus dexter |
| 265 Aqueductus mesencephali (Aqueductus cerebri) | 329 A. coronaria dextra |
| 266 Ventriculus quartus | 330 Septum interventriculare |
| 267 Medulla oblongata (Bulbus) | 331 Apex cordis |
| 268 Canalis centralis | 332 Pars ascendens aortae (Aorta ascendens) |
| 269 Lobus frontalis | 333 Truncus pulmonalis |
| 270 Lobus temporalis | 334 Vv. pulmonales sinistrale |
| 271 N. trochlearis [nervus cranialis IV] | 335 Atrium cordis sinistrum |
| 272 N. trigeminus [nervus cranialis V] | 336 Valva atrioventricularis sinistra (Valva mitralis) |
| 273 N. vestibulocochlearis [nervus cranialis VIII] | 337 V. cardiaca magna (V. cordis magna) |
| 274 N. facialis [nervus cranialis VII] | 338 A. coronaria sinistra, r. circumflexus |
| 275 Hemispherium cerebelli | 339 Ventriculus sinister |
| 276 N. glossopharyngeus et N. vagus [nervi craniales IX et X] | 340 Auricula dextra |
| 277 Bulbus olfactorius | 341 A. coronaria sinistra, r. interventricularis anterior |
| 278 Tractus olfactorius | 342 Auricula sinistra |
| 279 Pedunculus cerebri | 343 V. cardiaca magna (V. cordis magna),
v. interventricularis anterior |
| 280 N. abducens [nervus cranialis VI] | 344 Foramen venae cavae |
| 281 N. hypoglossus [nervus cranialis XII] | |

- 345 Diaphragma, centrum tendineum
346 Pars pylorica
347 Incisura angularis
348 Curvatura minor
349 Incisura cardialis
350 Fundus gastricus
351 Corpus gastricum
352 Curvatura major
353 A. gastrica sinistra
354 A. gastrica dextra
355 Ostium pyloricum
356 Plicae gastricae
357 Ostium cardiacum
358 Tunica mucosa
359 Lobus caudatus
360 A. hepatica propria
361 Impressio gastrica
362 Ductus hepaticus communis
363 Lobus quadratus
364 Impressio suprarenalis
365 Impressio renalis
366 Impressio duodenalis
367 Ductus cysticus
368 Impressio colica
369 Vesica biliaris (Vesica fellea)
370 Ostium ileale
371 Caecum
372 Colon transversum
373 Flexura coli sinistra (Flexura coli splenica)
374 Intestinum tenue
375 Colon descendens
376 Jejunum
377 Colon ascendens
378 A. mesenterica inferior
379 Appendix vermiciformis
380 A. renalis
381 V. renalis
382 Pelvis renalis
383 Cortex renalis
384 Pyramides renales
385 Calices renales minores
386 Glandula vesiculosa (Glandula seminalis, Vesicula seminalis)
387 Scrotum
388 Epididymis
389 Testis (Orchis)
390 Preputium penis
391 Urethra masculina
392 Septum scroti
393 Glans penis
394 Ostium urethrae externum



VA01 Life-size male muscle figure, 37 parts

VA16 Life-size male muscle torso, 27 parts

- | | |
|--|---|
| <p>A1 Muscle figure, front view, without front chest wall and abdominal wall and without removable intestines</p> <p>A2 Front chest wall and abdominal wall, external aspect</p> <p>A3 Front chest wall and abdominal wall, internal aspect</p> <p>B Muscle figure, rear view</p> <p>C Rear chest wall and abdominal wall, without removable intestines</p> <p>D1 Head of muscle figure, front left external view</p> <p>D2 Inner base of skull</p> <p>D3 Head of muscle figure, front right external view</p> <p>E1 Right brain half, medial view</p> <p>E2 Right brain half, inferior view</p> <p>E3 Left half of cerebellum, front medial view</p> <p>F Left eyeball with extrinsic ocular muscles and optic nerve, front medial view</p> <p>E4 Left brain stem, lateral view</p> <p>E5 Left brain stem, medial view</p> <p>G1 Larynx and surrounding structures, front view</p> <p>G2 Left half of larynx and surrounding structures, medial view</p> <p>H1 Right lung, medial view</p> <p>H2 Front left half of lungs, rear internal view</p> <p>I1 Heart, front view, without front atrioventricular wall</p> <p>I2 Front atrioventricular wall of the heart</p> <p>J Diaphragm, superior view</p> <p>K Liver, rear view</p> <p>L1 Stomach, front view</p> <p>L2 Stomach, upper rear view</p> <p>L3 Rear stomach wal, internal aspect</p> <p>M1 Intestinal tract, front view, caecum opened</p> <p>M2 Intestinal tract, rear view</p> <p>N Front right half of kidney, internal aspect</p> <p>O Urinary bladder part, rear view</p> <p>P1 Right half of the outer male sex organs lateral aspect, penis skin and scrotum partially removed</p> <p>P2 Left half of the outer male sex organs, medial view</p> <p>1 Galea aponeurotica (epicranial aponeurosis)</p> <p>2 Skull cap muscle, occiput-forehead muscle, frontal belly</p> <p>3 Circumorbital ring muscle, eye socket part</p> <p>4 Orbicular muscle of eye, eye lid part</p> <p>5 Nasal muscle</p> <p>6 Parotid gland</p> <p>7 Orbicular muscle of mouth</p> <p>8 Triangular muscle</p> <p>9 Sternocleidomastoid muscle</p> <p>10 Depressor muscle of lower lip</p> <p>11 Trapezius muscle</p> <p>12 Omohyoid muscle, transverse inferior belly</p> <p>13 Right common carotid artery</p> <p>14 Clavicle</p> <p>15 Deltoid</p> <p>16 External intercostal muscles</p> <p>17 Pectoralis major muscle</p> <p>18 Internal intercostal muscles</p> <p>19 Ribs</p> | <p>20 Brachial muscle</p> <p>21 Biceps</p> <p>22 Diaphragm</p> <p>23 Humerus, epicondylus medialis</p> <p>24 Brachioradial muscle</p> <p>25 Extensor carpi radialis longus muscle</p> <p>26 Extensor carpi radialis brevis muscle</p> <p>27 Extensor digitorum muscle</p> <p>28 Long abductor muscle of thumb</p> <p>29 Radius</p> <p>30 Extensor retinaculum</p> <p>31 Extensor pollicis longus muscle, tendon</p> <p>32 Extensor pollicis brevis muscle, tendon</p> <p>33 Extensor digitorum muscle, tendons</p> <p>34 Pectenous muscle</p> <p>35 Sartorius muscle</p> <p>36 Long adductor muscle</p> <p>37 Rectus femoris muscle</p> <p>38 Vastus lateralis muscle</p> <p>39 Vastus medialis muscle</p> <p>40 Knee cap</p> <p>41 Sartorius muscle, gracilis muscle, semitendinous muscle, tendons („goose's foot“)</p> <p>42 Gastrocnemius muscle, medial head</p> <p>43 Tibialis anterior</p> <p>44 Tibia, medial surface</p> <p>45 Soleus</p> <p>46 Extensor digitorum longus muscle, tendon</p> <p>47 Extensor hallucis longus muscle, tendon</p> <p>48 Fibula, lateral malleolus</p> <p>49 Cruciate ligament of ankle</p> <p>50 Extensor digitorum longus muscle, tendons</p> <p>51 Extensor hallucis brevis</p> <p>52 Metatarsal I</p> <p>53 Frontal bone</p> <p>54 Superciliary corrugator muscle</p> <p>55 Orbit</p> <p>56 Zygomatic bone</p> <p>57 Lower jaw, branch</p> <p>58 Cervical vertebra, body</p> <p>59 Intervertebral disc</p> <p>60 Left internal jugular vein</p> <p>61 Subclavian muscle</p> <p>62 Palmaris longus muscle, tendon</p> <p>63 Flexor retinaculum</p> <p>64 Ulna</p> <p>65 Radial artery</p> <p>66 Biceps brachii muscle, tendon</p> <p>67 Humerus</p> <p>68 Median nerve and brachial artery</p> <p>69 Coracobrachialis muscle</p> <p>70 Triceps brachii muscle, long head</p> <p>71 Basilic vein</p> <p>72 Latissimus dorsi muscle (broad back muscle)</p> <p>73 Teres major muscle</p> <p>74 Transverse abdominal muscle</p> <p>75 Quadratus lumborum</p> <p>76 Crest of ilium</p> <p>77 Psoas major</p> <p>78 Iliacus muscle</p> <p>79 Inguinal ligament</p> <p>80 Femoral nerve</p> |
|--|---|

- 81 Left femoral vein
 82 Left femoral artery
 83 Gracilis muscle
 84 Femur, epicondylus medialis
 85 Femur, epicondylus lateralis
 86 Patellar tendon
 87 Tibia, medial malleolus
 88 Extensor digitorum brevis muscle, tendons
 89 Sternocleidomastoid muscle, medial head
 90 Sternocleidomastoid muscle, lateral head
 91 Biceps brachii muscle (biceps), long head
 92 Biceps brachii muscle (biceps), short head
 93 Pectoralis minor muscle
 94 Flexor digitorum superficialis muscle
 95 Flexor carpi ulnaris muscle
 96 Palmaris longus muscle
 97 Flexor carpi radialis muscle
 98 Pronator teres muscle
 99 Sternum, manubrium
 100 Rectus sheath, anterior lamina
 101 External oblique abdominal muscle
 102 External oblique abdominal muscle, aponeurosis
 103 1st Rib
 104 Costal cartilage
 105 Sternum, body
 106 Anterior serratus muscle
 107 Sternum, xiphoid process
 108 Rectus abdominis muscle
 109 Rectus abdominis muscle, intersectiones intertendineae
 110 Internal oblique abdominal muscle
 111 Linea alba, umbilical ring
 112 Tranversus thoracis
 113 Occipital bone
 114 Parietal bone
 115 Temporal muscle
 116 Temporal bone
 117 Splenius capitis
 118 Levator scapulae muscle
 119 Rhomboid minor muscle
 120 Supraspinatus muscle
 121 Shoulder blade, spine
 122 Extensor pollicis brevis muscle
 123 Anconeus muscle
 124 Ulna, olecranon
 125 Triceps brachii muscle (triceps)
 126 Teres minor muscle
 127 Infraspinatus muscle
 128 Rhomboid major muscle
 129 Shoulder blade, margo medialis
 130 Iliocostalis muscle
 131 Longissimus muscle
 132 Serratus posterior inferior muscle
 133 Gluteus medius muscle
 134 Gluteus maximus muscle
 135 Piriform muscle
 136 Gemellus superior muscle
 137 Obturatorius internus muscle
 138 Gemellus inferior muscle
 139 Femur, major trochanter
 140 Quadratus femoralis muscle
 141 Biceps femoris muscle, long head
 142 Semitendinosus muscle
 143 Semimembranosus muscle
 144 Tibialis nerve
 145 Poplitea artery
 146 Plantaris muscle
 147 Gastrocnemius muscle, lateral head
 148 Gastrocnemius muscle
 149 Gastrocnemius muscle, tendon
 150 Fibula
 151 Fibular artery
 152 Tibialis posterior
 153 Flexor hallucis longus
 154 Flexor digitorum longus
 155 Posterior tibial artery
 156 Skull cap muscle, occiput-forehead muscle, rear stomach
 157 Adductor magnus muscle
 158 Calcaneal tendon
 159 Right internal jugular vein
 160 Right subclavian artery
 161 Right subclavian vein
 162 Trachea
 163 Right brachiocephalic vein
 164 Upper vena cava
 165 Right main bronchus
 166 Oesophagus, chest section
 167 Posterior intercostal veins
 168 Sympathetic trunk
 169 Posterior intercostal arteries
 170 Azygos vein
 171 Abdominal section of the aorta (abdominal aorta)
 172 Inferior vena cava
 173 Portal vein
 174 Common bile duct
 175 Duodenum, upper section
 176 Right kidney, renal pelvis
 177 Transverse mesocolon
 178 Duodenum, descending section
 179 Pancreas, head
 180 Right ureter
 181 Right common iliac artery
 182 Right common iliac vein
 183 Right testicular artery
 184 Rectum
 185 Right external iliac vein
 186 Right external iliac artery
 187 Right ductus deferens
 188 Right femoral vein
 189 Right femoral artery
 190 Cavernous body of penis
 191 Spongy body of penis
 192 Left common carotid artery
 193 Left subclavian vein
 194 Axillaris vein
 195 Median nerve
 196 Brachial artery
 197 Left subclavian artery
 198 Left brachiocephalic vein
 199 Aortic arch
 200 Left main bronchus
 201 Left lung
 202 Chest section of the aorta
 203 Left lung, cardiac impression
 204 Oesophagus, abdominal section
 205 Spleen
 206 Splenic artery

English

- 207 Splenic vein
208 Pancreas, cauda
209 Left adrenal gland
210 Celiac trunk
211 Left kidney
212 Duodenojejunal flexure
213 Superior mesenteric artery
214 Superior mesenteric vein
215 Duodenum, ascending section
216 Duodenum, horizontal section
217 Left common iliac artery
218 Left common iliac vein
219 Left testicular artery
220 Medial sacrum artery
221 Left inner iliac artery
222 Left ureter
223 Left external iliac artery
224 Left external iliac vein
225 S-shaped colon section
226 Urinary bladder
227 Coronal suture
228 Lacrimal bone
229 Ethmoid bone
230 Maxilla bone
231 Levator muscle of upper lip and nasal wing
232 Levator muscle of angle of mouth
233 Chin muscle
234 Lambdoid suture
235 Temporal bone, cheek bone
236 Buccinator muscle
237 Optic nerve [2nd cranial nerve]
238 Right internal carotid artery
239 Hypophysis
240 Dura mater of brain
241 Spinal cord
242 Skull cap muscle, temporoparietal muscle
243 Auricularis anterior muscle
244 Parotid gland, superficial part
245 Parotid duct
246 Masseter muscle
247 Risorius muscle
248 Levator muscle of upper lip
249 Zygomaticus minor muscle
250 Zygomaticus major muscle
251 Choroid plexus of third ventricle
252 Fornix
253 Corpus callosum
254 Interventricular foramen
255 Thalamus
256 Hypothalamus
257 Optic chiasma
258 Oculomotor nerve [3rd cranial nerve]
259 Pons
260 Cerebral hemisphere, inner surface
261 Adhesio interthalamic
262 Pineal gland (epiphysis)
263 Tectum of mesencephalon
264 Cerebellum, arbor vitae
265 Cerebral aqueduct
266 4th ventricle
267 Medulla oblongata
268 Central canal
269 Frontal lobe
270 Temporal lobe
271 Trochlear nerve [4th cranial nerve]
272 Trigeminal nerve [5th cranial nerve]
273 Vestibulocochlear nerve [8th cranial nerve]
274 Facial nerve [7th cranial nerve]
275 Cerebellar hemisphere
276 Glossopharyngeal nerve and vagus nerve [9th and 10th cranial nerve]
277 Olfactory bulb
278 Olfactory tract
279 Cerebral peduncle
280 Abducens nerve [6th cranial nerve]
281 Hypoglossal nerve [12th cranial nerve]
282 1st cervical nerve, anterior root
283 2nd cervical nerve, anterior root
284 Anterior cerebellar lobe
285 Medial cerebellar penduncle
286 Flocculonodular lobe
287 Posterior cerebellar lobe
288 Medial rectus eye muscle
289 Superior rectus eye muscle
290 Sclera
291 Pupilla
292 Optic tract
293 Oliva
294 Tongue bone
295 Omohyoid muscle, superior belly
296 Sternohyoid muscle
297 Cricothyroideum medianum ligament
298 Thyroid
299 Tracheal cartilages
300 Epiglottis
301 Thyrohyoideum medianum ligament
302 Thyrohyoideus muscle
303 Thyroid cartilage
304 Inferior constrictor pharyngis
305 Sternothyroid muscle
306 Cuneiform cartilage
307 Corniculate cartilage
308 Transverse arytenoid muscle
309 Cricoid cartilage
310 Trachea, membranous paries
311 Oesophagus, cervical part
312 Vestibular fold
313 Preepiglottic fat body
314 Laryngeal ventricle
315 Vocal fold
316 Conus elasticus
317 Apex of lung
318 Right lung, upper lobe
319 Right lung, middle lobe
320 Right lung, lower lobe
321 Left lung, upper lobe
322 Left lung, lower lobe
323 Right pulmonary artery
324 Right pulmonary veins
325 Right atrium
326 Pulmonary trunk valve
327 Tricuspid valve
328 Right ventricle
329 Right coronary artery
330 Interventricular septum
331 Cardiac apex
332 Ascending section of the aorta
333 Pulmonary trunk

- 334 Left pulmonary veins
- 335 Left atrium
- 336 Mitral valve
- 337 Great cardiac vein
- 338 Left coronary, circumflex branch
- 339 Left ventricle
- 340 Right atrial auricle
- 341 Left coronary, anterior interventricular branch
- 342 Left atrial auricle
- 343 Great cardiac vein, anterior interventricular vein
- 344 Venous foramen
- 345 Diaphragm, aponeurosis
- 346 Pylorus section
- 347 Angular notch of stomach
- 348 Curvatura minor
- 349 Cardial notch of stomach
- 350 Fundus of the stomach
- 351 Body of the stomach
- 352 Curvatura major
- 353 Left gastric artery
- 354 Right gastric artery
- 355 Pyloric opening
- 356 Gastric plicae
- 357 Cardiac opening
- 358 Mucous membrane
- 359 Caudate lobe
- 360 Hepatic artery proper
- 361 Gastric impression
- 362 Common hepatic duct
- 363 Quadrate lobe
- 364 Suprenal impression
- 365 Renal impression
- 366 Duodenal impression
- 367 Cystic duct
- 368 Colic impression
- 369 Gallbladder
- 370 Opening of ileal papilla
- 371 Caecum
- 372 Transverse colon
- 373 Left flexure of colon
- 374 Small intestine
- 375 Descending colon
- 376 Jejunum
- 377 Ascending colon
- 378 Inferior mesenteric artery
- 379 Appendix
- 380 Renal artery
- 381 Renal vein
- 382 Renal pelvis
- 383 Renal cortex
- 384 Renal pyramids
- 385 Minor renal calices
- 386 Seminal vesicle
- 387 Scrotum
- 388 Epididymis
- 389 Testicle
- 390 Prepuce of penis
- 391 Male urethra
- 392 Scrotal septum
- 393 Glans of penis
- 394 External urethral opening



VA01 Lebensgroße männliche Muskelfigur, 37-teilig

VA16 Lebensgroßer männlicher Muskeltorso, 27-teilig

- | | |
|--|--|
| <p>A1 Muskelfigur von vorne, ohne vordere Brust- u. Bauchwand und ohne abnehmbare Eingeweide</p> <p>A2 Vordere Brust- u. Bauchwand von außen</p> <p>A3 Vordere Brust- u. Bauchwand von innen</p> <p>B Muskelfigur von hinten</p> <p>C Hintere Brust- u. Bauchwand, ohne abnehmbare Eingeweide</p> <p>D1 Kopf der Muskelfigur von links vorn-außen</p> <p>D2 Innere Schädelbasis</p> <p>D3 Kopf der Muskelfigur von rechts vorn-außen</p> <p>E1 Rechte Gehirnhälfte von innen</p> <p>E2 Rechte Gehirnhälfte von unten</p> <p>E3 Linke Kleinhirnhälfte von vorn-innen</p> <p>F Linker Augapfel mit äußeren Augenmuskeln und Sehnerv von vorn-innen</p> <p>E4 Linker Hirnstamm von außen</p> <p>E5 Linker Hirnstamm von innen</p> <p>G1 Kehlkopf und umgebende Strukturen von vorne</p> <p>G2 Linke Kehlkopfhälfte und umgebende Strukturen von innen</p> <p>H1 Rechte Lunge von innen</p> <p>H2 Linke vordere Lungenhälfte von innen-hinten</p> <p>I1 Herz von vorn, ohne vordere Vorhof-Kammer-Wand</p> <p>I2 Vordere Vorhof-Kammer-Wand des Herzens</p> <p>J Zwerchfell von oben</p> <p>K Leber von hinten</p> <p>L1 Magen von vorne</p> <p>L2 Magen von hinten-oben</p> <p>L3 Hintere Magenwand von innen</p> <p>M1 Darmpaket von vorne, Blinddarm eröffnet</p> <p>M2 Darmpaket von hinten</p> <p>N Rechte vordere Nierenhälfte von innen</p> <p>O Harnblasenabschnitt von hinten</p> <p>P1 Rechte Hälfte der äußeren männlichen Geschlechtsorgane von außen, Penishaut und Hodensack zum Teil entfernt</p> <p>P2 Linke Hälfte der äußeren männlichen Geschlechtsorgane von innen</p> <p>1 Sehnenhaube (Sehnenplatte)</p> <p>2 Schädeldachmuskel, Hinterhaupt-Stirn-Muskel, vorderer Bauch</p> <p>3 Augenringmuskel, Augenhöhlenabschnitt</p> <p>4 Augenringmuskel, Augenlidabschnitt</p> <p>5 Nasenmuskel</p> <p>6 Ohrspeicheldrüse</p> <p>7 Mundringmuskel</p> <p>8 Mundwinkelniederzieher</p> <p>9 Kopfwender (Kopfnicker)</p> <p>10 Unterlippenniederzieher</p> <p>11 Trapezmuskel (Kapuzenmuskel, Kappenmuskel)</p> <p>12 Schulter-Zungenbein-Muskel, unterer Bauch</p> <p>13 Rechte gemeinsame Halsschlagader</p> <p>14 Schlüsselbein</p> <p>15 Deltamuskel</p> <p>16 Äußere Zwischenrippenmuskeln</p> <p>17 Großer Brustumskel</p> <p>18 Innere Zwischenrippenmuskeln</p> <p>19 Rippen</p> <p>20 Oberarmmuskel</p> <p>21 Zweiköpfiger Oberarmmuskel (Bizeps)</p> | <p>22 Zwerchfell</p> <p>23 Oberarmknochen, innerer Gelenkkopfvorsprung</p> <p>24 Oberarmspeichenmuskel</p> <p>25 Langer speichenseitiger Handstrekker</p> <p>26 Kurzer speichenseitiger Handstrekker</p> <p>27 Fingerstrekker</p> <p>28 Langer Daumenabzieher</p> <p>29 Speiche</p> <p>30 Streckerhalteband</p> <p>31 Langer Daumenstrekker, Sehne</p> <p>32 Kurzer Daumenstrekker, Sehne</p> <p>33 Fingerstrekker, Sehnen</p> <p>34 Kammmuskel</p> <p>35 Schneidermuskel</p> <p>36 Langer Oberschenkelanzieher</p> <p>37 Gerader Oberschenkelmuskel</p> <p>38 Äußerer großer Oberschenkelmuskel</p> <p>39 Innerer großer Oberschenkelmuskel</p> <p>40 Kniescheibe</p> <p>41 Schneidermuskel, Schlanker Muskel, Halbsehnenmuskel, gemeinsamer Sehnenansatz (Gänsefuß)</p> <p>42 Zwillingswadenmuskel, innerer Kopf</p> <p>43 Vorderer Schienbeinmuskel</p> <p>44 Schienbein, innere Fläche</p> <p>45 Schollenmuskel</p> <p>46 Langer Zehenstrekker, Sehne</p> <p>47 Langer Großzehenstrekker, Sehne</p> <p>48 Wadenbein, Außenknöchel</p> <p>49 Unterer Streckerhalteband</p> <p>50 Langer Zehenstrekker, Sehnen</p> <p>51 Kurzer Großzehenstrekker</p> <p>52 1. Mittelfußknochen</p> <p>53 Stirnbein</p> <p>54 Augenbrauenrunzler</p> <p>55 Augenhöhle</p> <p>56 Jochbein</p> <p>57 Unterkiefer, Ast</p> <p>58 Halswirbel, Körper</p> <p>59 Bandscheibe</p> <p>60 Linke innere Drosselvene</p> <p>61 Schlüsselbeinmuskel</p> <p>62 Langer Hohlhandmuskel, Sehne</p> <p>63 Beugerhalteband</p> <p>64 Elle</p> <p>65 Speichenarterie</p> <p>66 Zweiköpfiger Oberarmmuskel (Bizeps), Sehne</p> <p>67 Oberarmknochen</p> <p>68 Mittelnerv und Oberarmarterie</p> <p>69 Rabenschnabel-Oberarmmuskel (Hakenarmmuskel)</p> <p>70 Dreiköpfiger Oberarmmuskel (Trizeps), langer Kopf</p> <p>71 Basilärvene</p> <p>72 Breiter Rückenmuskel (Breitester Rückenmuskel)</p> <p>73 Großer Rundmuskel</p> <p>74 Querer Bauchmuskel</p> <p>75 Quadratischer Lendenmuskel</p> <p>76 Darmbeinkamm (Beckenkamm)</p> <p>77 Großer Lendenmuskel</p> <p>78 Darmbeinmuskel</p> <p>79 Leistenband</p> <p>80 Oberschenkelnerv</p> <p>81 Linke Oberschenkelvene</p> |
|--|--|

- 82 Linke Oberschenkelarterie
 83 Schlanker Muskel
 84 Oberschenkelknochen, innerer Gelenkkopfvorsprung
 85 Oberschenkelknochen, äußerer Gelenkkopfvorsprung
 86 Kniescheibenband
 87 Schienbein, Innenknöchel
 88 Kurzer Zehenstrecker, Sehnen
 89 Kopfwender (Kopfnicker), innerer Kopf
 90 Kopfwender (Kopfnicker), äußerer Kopf
 91 Zweiköpfiger Oberarmmuskel (Bizeps), langer Kopf
 92 Zweiköpfiger Oberarmmuskel (Bizeps), kurzer Kopf
 93 Kleiner Brustmuskel
 94 Oberflächlicher Fingerbeuger
 95 Ellenseitiger Handbeuger
 96 Langer Hohlhandmuskel
 97 Speichenseitiger Handbeuger
 98 Runder Einwärtsdreher
 99 Brustbein, Handgriff
 100 Sehnenscheide des geraden Bauchmuskels,
 vordere Schicht
 101 Äußerer schräger Bauchmuskel
 102 Äußerer schräger Bauchmuskel, Sehnenplatte
 (Aponeurose)
 103 1. Rippe
 104 Rippenknorpel
 105 Brustbein, Körper
 106 Vorderer Sägezahnmuskel (Vorderer Sägemuskel)
 107 Brustbein, Schwertfortsatz
 108 Gerader Bauchmuskel
 109 Gerader Bauchmuskel, Zwischensehnen-Querfurchen
 110 Innerer schräger Bauchmuskel
 111 Weiße Sehnenscheidenverbindungsline, Nabelring
 112 Querer Brustmuskel
 113 Hinterhauptbein
 114 Scheitelbein
 115 Schläfenmuskel
 116 Schläfenbein
 117 Riemenmuskel des Kopfes
 118 Schulterblattheber
 119 Kleiner Rautenmuskel
 120 Obergrätenmuskel
 121 Schulterblatt, Gräte
 122 Kurzer Daumenstrecker
 123 Knorrenmuskel (Ellbogenmuskel)
 124 Elle, Hakenfortsatz
 125 Dreiköpfiger Oberarmmuskel (Trizeps)
 126 Kleiner Rundmuskel
 127 Untergrätenmuskel
 128 Großer Rautenmuskel
 129 Schulterblatt, innerer Rand
 130 Darmbein-Rippen-Muskel
 131 Längster Muskel
 132 Unterer hinterer Sägemuskel
 (Unterer hinterer Sägemuskel)
 133 Mittlerer Gesäßmuskel
 134 Großer Gesäßmuskel
 135 Birnenförmiger Muskel
 136 Oberer Zwillingsmuskel
 137 Innerer Hüftlochmuskel
 138 Unterer Zwillingsmuskel
 139 Oberschenkelknochen, großer Rollhügel
 140 Quadratischer Oberschenkelmuskel
 141 Zweiköpfiger Oberschenkelmuskel, langer Kopf
 142 Halbsehnenmuskel
 143 Plattsehnenmuskel
 144 Schienbeinnerv
 145 Kniekehlenarterie
 146 Fußsohlenmuskel (Sohlenspanner)
 147 Zweiköpfiger Wadenmuskel, äußerer Kopf
 148 Zweiköpfiger Wadenmuskel
 149 Zweiköpfiger Wadenmuskel, Sehne
 150 Wadenbein
 151 Wadenbeinarterie
 152 Hinterer Schienbeinmuskel
 153 Langer Großzehenbeuger
 154 Langer Zehenbeuger
 155 Hintere Schienbeinarterie
 156 Schädeldachmuskel, Hinterhaupt-Stirn-Muskel,
 hinterer Bauch
 157 Großer Oberschenkelanzieher
 158 ACHILLES-Sehne
 159 Rechte innere Drosselvene
 160 Rechte Schlüsselbeinarterie
 161 Rechte Schlüsselbeinvene
 162 Luftröhre
 163 Rechte Kopf-Arm-Vene
 164 Obere Hohlvene
 165 Rechter Hauptbronchus (Rechter Stammbronchus)
 166 Speiseröhre, Brustabschnitt
 167 Hintere Zwischenrippenvenen
 168 Grenzstrang
 169 Hintere Zwischenrippenarterien
 170 Unpaare Vene
 171 Bauchschnitt der Hauptschlagader (Bauchaorta)
 172 Untere Hohlvene
 173 Pfortader
 174 Hauptgallengang
 175 Zwölffingerdarm, oberer Abschnitt
 176 Rechte Niere, Nierenbecken
 177 Queres Dickdarmgekröse
 178 Zwölffingerdarm, absteigender Abschnitt
 179 Bauchspeicheldrüse, Kopf
 180 Rechter Harnleiter
 181 Rechte gemeinsame Beckenarterie
 182 Rechte gemeinsame Beckenvene
 183 Rechte Hodenarterie
 184 Mastdarm (Enddarm)
 185 Rechte äußere Beckenvene
 186 Rechte äußere Beckenarterie
 187 Rechter Samenleiter
 188 Rechte Oberschenkelvene
 189 Rechte Oberschenkelarterie
 190 Penisschwellkörper
 191 Schwellkörper der Harn-Samen-Röhre
 192 Linke gemeinsame Halsschlagader
 193 Linke Schlüsselbeinvene
 194 Achselvene
 195 Mittelnerv
 196 Oberarmarterie
 197 Linke Schlüsselbeinarterie
 198 Linke Kopf-Arm-Vene
 199 Aortenbogen
 200 Linker Hauptbronchus (Linker Stammbronchus)
 201 Linke Lunge
 202 Brustabschnitt der Hauptschlagader (Brustaorta)
 203 Linke Lunge, Herzbucht
 204 Speiseröhre, Bauchschnitt
 205 Milz

Deutsch

- 206 Milzarterie
 207 Milzvene
 208 Bauchspeicheldrüse, Schwanz
 209 Linke Nebenniere
 210 Bauchhöhlenstamm
 211 Linke Niere
 212 Zwölffingerdarm-Leerdarm-Biegung
 213 Obere Eingeweidearterie (Obere Gekrösearterie)
 214 Obere Eingeweidevene (Obere Gekrösevene)
 215 Zwölffingerdarm, aufsteigender Abschnitt
 216 Zwölffingerdarm, horizontaler Abschnitt
 217 Linke gemeinsame Beckenarterie
 218 Linke gemeinsame Beckenvene
 219 Linke Hodenarterie
 220 Mittlere Kreuzbeinarterie
 221 Linke innere Beckenarterie
 222 Linker Harnleiter
 223 Linke äußere Beckenarterie
 224 Linke äußere Beckenvene
 225 S-förmiger Grimmdarmabschnitt
 (Sigmadarm, Sigmoid)
 226 Harnblase
 227 Kranznahrt
 228 Tränenbein
 229 Siebbein
 230 Oberkieferknochen
 231 Heber der Oberlippe und des Nasenflügels
 232 Heber des Mundwinkels
 233 Kinnmuskel
 234 Lambdanahrt
 235 Schläfenbein, Jochbeinbogen
 236 Trompetermuskel (Backenmuskel)
 237 Sehnerv [2. Hirnnerv]
 238 Rechte innere Halsschlagader
 239 Hirnanhangdrüse (Hypophyse)
 240 Harte Hirnhaut der Schädelhöhle
 241 Rückenmark
 242 Schädeldachmuskel, Schläfen-Scheitel-Muskel
 243 Vorderer Ohrmuskel
 244 Ohrspeicheldrüse, oberflächlicher Teil
 245 Ohrspeicheldrüsenausführungsgang
 246 Kaumuskel
 247 Lachmuskel
 248 Heber der Oberlippe
 249 Kleiner Jochbeinmuskel
 250 Großer Jochbeinmuskel
 251 Adergeflecht der dritten Hirnwasserkammer
 252 Gewölbe
 253 Balken
 254 Verbindung zwischen seitlicher und
 3. Hirnwasserkammer
 255 Sehhügel
 256 Zwischenhirnabschnitt unterhalb des Sehhügels
 257 Sehnervenkreuzung
 258 Augenbewegungsnerv [3. Hirnnerv]
 259 Brücke
 260 Großhirnhemisphäre, innere Fläche
 261 Verbindung zwischen den Sehhügeln
 262 Zirbeldrüse (Epiphyse)
 263 Mittelhirndach
 264 Kleinhirn, Lebensbaum
 265 Wasserleitung zwischen 3. und 4.
 Hirnwasserkammer
 266 4. Hirnwasserkammer (4. Hirnventrikel)
 267 Verlängertes Mark
 268 Zentralkanal
 269 Stirnlappen
 270 Schläfenlappen
 271 Augenrollnerv [4. Hirnnerv]
 272 Drillingsnerv [5. Hirnnerv]
 273 Hör- und Gleichgewichtsnerv [8. Hirnnerv]
 274 Gesichtsnerv [7. Hirnnerv]
 275 Kleinhirnhemisphäre
 276 Zungen-Rachen-Nerv und Umherscheifender Nerv
 (Eingeweidenerv) [9. und 10. Hirnnerv]
 277 Riechkolben
 278 Riechstrang
 279 Hirnstiel
 280 Augenabziehnerv [6. Hirnnerv]
 281 Unterzungennerv [12. Hirnnerv]
 282 1. Halsnerv, Vorderwurzel
 283 2. Halsnerv, Vorderwurzel
 284 Vorderer Kleinhirnlappen
 285 Mittlerer Kleinhirnstiel
 286 Flöckchen-Knötchen-Lappen
 287 Hinterer Kleinhirnlappen
 288 Innerer gerader Augenmuskel
 289 Oberer gerader Augenmuskel
 290 Lederhaut
 291 Pupille
 292 Sehstrang
 293 Olive
 294 Zungenbein
 295 Schulter-Zungenbein-Muskel, oberer Bauch
 296 Brustbein-Zungenbein-Muskel
 297 Mittleres Ringknorpel-Schildknorpel-Band
 298 Schilddrüse
 299 Luftröhrenknorpelspangen
 300 Kehldeckel
 301 Inneres Schildknorpel-Zungenbein-Band
 302 Schildknorpel-Zungenbein-Muskel
 303 Schildknorpel
 304 Unterer Schlundschnürer
 305 Brustbein-Schildknorpel-Muskel
 306 Kegelknorpel
 307 Hörnchenknorpel
 308 Querer Gießbeckenmuskel
 309 Ringknorpel
 310 Luftröhre, membranöser Wandanteil
 311 Speiseröhre, Halsabschnitt
 312 Vorhoffalte
 313 Fettkörper vor dem Kehldeckel
 314 Kehlkopftasche
 315 Stimmfalte
 316 Elastischer Kegel
 317 Lungenspitze
 318 Rechte Lunge, Oberlappen
 319 Rechte Lunge, Mittellappen
 320 Rechte Lunge, Unterlappen
 321 Linke Lunge, Oberlappen
 322 Linke Lunge, Unterlappen
 323 Rechte Lungenarterie
 324 Rechte Lungenvenen
 325 Rechter Herzvorhof
 326 Lungenarterienstammklappe (Pulmonalklappe)
 327 Rechte Vorhof-Kammer-Klappe (Dreisegelklappe)
 328 Rechte Herzkammer
 329 Rechte Herzkranzarterie

- | | |
|---|---|
| 330 Herzkammerscheidewand | 393 Eichel |
| 331 Herzspitze | 394 Äußere Öffnung der Harn-Samen-Röhre |
| 332 Aufsteigender Abschnitt der Hauptschlagader
(Aufsteigende Aorta) | |
| 333 Lungenarterienstamm | |
| 334 Linke Lungenvenen | |
| 335 Linker Herzvorhof | |
| 336 Linke Vorhof-Kammer-Klappe (Mitralklappe) | |
| 337 Große Herzvene | |
| 338 Linke Herzkranzarterie, umgebogener Ast | |
| 339 Linke Herzkammer | |
| 340 Rechtes Herzohr | |
| 341 Linke Herzkranzarterie, vorderer Zwischenkammerast | |
| 342 Linkes Herzohr | |
| 343 Große Herzvene, vordere Zwischenkamervene | |
| 344 Hohlvenenloch | |
| 345 Zwerchfell, Sehnenzentrum | |
| 346 Pfortnerabschnitt | |
| 347 Knick zwischen Magenkörper und Pfortnerabschnitt | |
| 348 Kleine Magenkrümmung (Kleine Kurvatur) | |
| 349 Winkel zwischen Magenmund und Magengrund | |
| 350 Magengrund | |
| 351 Magenkörper | |
| 352 Große Magenkrümmung (Große Kurvatur) | |
| 353 Linke Magenarterie | |
| 354 Rechte Magenarterie | |
| 355 Pfortneröffnung | |
| 356 Schleimhautfalten | |
| 357 Magenmundöffnung | |
| 358 Schleimhaut | |
| 359 Schwanzlappen | |
| 360 Eigene Leberarterie | |
| 361 Mageneindruck | |
| 362 Gemeinsamer Lebergallengang | |
| 363 Quadratischer Lappen | |
| 364 Nebenniereindruck | |
| 365 Niereneindruck | |
| 366 Zwölffingerdarmeindruck | |
| 367 Gallenblasengang | |
| 368 Grimmdarmeindruck | |
| 369 Gallenblase | |
| 370 Krummdarmöffnung | |
| 371 Blinddarm | |
| 372 Querer Grimmdarmabschnitt (Querkolon) | |
| 373 Linke Grimmdarmliegung (Linke Kolonflexur) | |
| 374 Dünndarm | |
| 375 Absteigender Grimmdarmabschnitt | |
| 376 Leerdarm | |
| 377 Aufsteigender Grimmdarmabschnitt | |
| 378 Untere Eingeweidearterie (Untere Gekrösearterie) | |
| 379 Wurmfortsatz | |
| 380 Nierenarterie | |
| 381 Nierenvene | |
| 382 Nierenbecken | |
| 383 Nierenrinde | |
| 384 Nierenpyramiden | |
| 385 Kleine Nierenkelche | |
| 386 Bläschendrüse | |
| 387 Hodensack | |
| 388 Nebenhoden | |
| 389 Hoden | |
| 390 Vorhaut | |
| 391 Harn-Samen-Röhre | |
| 392 Hodensackscheidewand | |



VA01 Figura a tamaño real de la musculatura masculina, 37 piezas

VA16 Figura a tamaño real de la musculatura del torso masculino, 27 piezas

- | | |
|--|---|
| <p>A1 Figura de la musculatura delantera, sin pared pectoral y abdominal y sin vísceras extraíbles</p> <p>A2 Pared pectoral y abdominal frontal, vista exterior</p> <p>A3 Pared pectoral y abdominal frontal, vista interior</p> <p>B Figura de la musculatura, vista trasera</p> <p>C Pared pectoral y abdominal trasera, sin vísceras extraíbles</p> <p>D1 Cabeza de la figura de la musculatura, vista izquierda frontal lateral</p> <p>D2 Base del cráneo interior</p> <p>D3 Cabeza de la figura de la musculatura, vista derecha frontal lateral</p> <p>E1 Hemisferio cerebral derecho, vista interior</p> <p>E2 Hemisferio cerebral derecho, vista inferior</p> <p>E3 Hemisferio izquierdo del cerebro, vista frontal interior</p> <p>F Globo ocular izquierdo con musculatura ocular externa y nervio óptico, vista frontal interior</p> <p>E4 Tallo encefálico izquierdo, vista exterior</p> <p>E5 Tallo encefálico izquierdo, vista interior</p> <p>G1 Laringe y estructura circundante, vista frontal</p> <p>G2 Mitad izquierda de la laringe y estructuras circundantes, vista interior</p> <p>H1 Pulmón derecho, vista interior</p> <p>H2 Mitad frontal del pulmón izquierdo, vista trasera interior</p> <p>I1 Corazón, vista frontal, sin el tabique auriculoventricular frontal</p> <p>I2 Tabique auriculoventricular frontal del corazón</p> <p>J Diafragma, vista superior</p> <p>K1 Estómago, vista frontal</p> <p>K2 Estómago, vista trasera superior</p> <p>K3 Pared estomacal trasera, vista interior</p> <p>L Hígado, vista trasera</p> <p>M1 Paquete intestinal, vista frontal, apéndice abierto</p> <p>M2 Paquete intestinal, vista trasera</p> <p>N Mitad derecha frontal del riñón, vista interior</p> <p>O Corte de la vejiga urinaria, vista trasera</p> <p>P1 Mitad derecha de los órganos sexuales masculinos externos, vista exterior, dermis del pene y escroto parcialmente retirados</p> <p>P2 Mitad izquierda de los órganos sexuales externos masculinos, vista interior</p> <p>1 Galea aponeurótica (aponeurosis epicraneal)</p> <p>2 Músculo epicráneo, músculo occipitofrontal, vientre frontal</p> <p>3 Músculo orbicular del ojo, parte orbitaria</p> <p>4 Músculo orbicular del ojo, parte palpebral</p> <p>5 Músculo nasal</p> <p>6 Glándula parótida</p> <p>7 Músculo orbicular de la boca</p> <p>8 Músculo depresor del ángulo de la boca</p> <p>9 Músculo esternocleidomastoideo</p> <p>10 Músculo depresor del labio inferior</p> <p>11 Músculo trapecio</p> <p>12 Músculo omohioideo, vientre inferior</p> <p>13 Arteria carótida común derecha</p> <p>14 Clavícula</p> <p>15 Músculo deltoides</p> <p>16 Músculos intercostales externos</p> <p>17 Músculo pectoral mayor</p> | <p>18 Músculos intercostales internos</p> <p>19 Costillas</p> <p>20 Músculo braquial</p> <p>21 Músculo bíceps braquial</p> <p>22 Diafragma</p> <p>23 Húmero, epicóndilo interno</p> <p>24 Músculo braquioradial</p> <p>25 Músculo extensor radial largo del carpo</p> <p>26 Músculo extensor radial corto del carpo</p> <p>27 Músculo extensor digital</p> <p>28 Músculo abductor largo del pulgar</p> <p>29 Radio</p> <p>30 Retináculo extensor de los músculos</p> <p>31 Músculo extensor largo del pulgar, tendón</p> <p>32 Músculo extensor corto del pulgar, tendón</p> <p>33 Músculo extensor digital, tendones</p> <p>34 Músculo pectíneo</p> <p>35 Músculo sartorio</p> <p>36 Músculo aductor largo</p> <p>37 Músculo recto del fémur</p> <p>38 Músculo vasto lateral</p> <p>39 Músculo vasto medial</p> <p>40 Rótula</p> <p>41 Músculos sartorio, grácil, semitendinoso, tendones (pata de ganso)</p> <p>42 Músculo gastrocnemio, cabeza interior</p> <p>43 Músculo tibial anterior</p> <p>44 Tibia, cara medial</p> <p>45 Músculo sóleo</p> <p>46 Músculo extensor largo de los dedos, tendón</p> <p>47 Músculo extensor largo del dedo gordo, tendón</p> <p>48 Peroné, maléolo lateral</p> <p>49 Retináculo extensor de los músculos inferior</p> <p>50 Músculo extensor largo de los dedos, tendones</p> <p>51 Músculo extensor corto del dedo gordo</p> <p>52 1er Metatarso</p> <p>53 Hueso frontal</p> <p>54 Músculo corrugador superciliar</p> <p>55 Órbita ocular</p> <p>56 Hueso cigomático</p> <p>57 Mandíbula, rama</p> <p>58 Vértebra cervical, cuerpo</p> <p>59 Disco invertebral</p> <p>60 Vena yugular interna izquierda</p> <p>61 Músculo subclavio</p> <p>62 Músculo palmar largo, tendón</p> <p>63 Retináculo de los músculos flexor</p> <p>64 Cúbito</p> <p>65 Arteria radial</p> <p>66 Músculo bíceps braquial, tendón</p> <p>67 Hueso del brazo (húmero)</p> <p>68 Nervio mediano y arteria braquial</p> <p>69 Músculo coracobraquial</p> <p>70 Músculo tríceps braquial, cabeza larga</p> <p>71 Vena basilica</p> <p>72 Músculo dorsal ancho</p> <p>73 Músculo redondo mayor</p> <p>74 Músculo abdominal transverso</p> |
|--|---|

- 75 Músculo cuadrado lumbar
 76 Cresta ilíaca
 77 Músculo psoas mayor
 78 Músculo ilíaco
 79 Ligamento inguinal
 80 Nervio femoral
 81 Vena femoral izquierda
 82 Arteria femoral izquierda
 83 Músculo grácil
 84 Hueso femoral, epicóndilo interno
 85 Hueso femoral, epicóndilo externo
 86 Ligamento rotuliano
 87 Tibia, maléolo medial
 88 Músculo extensor corto de los dedos, tendones
 89 Músculo esternocleidomastoideo, cabeza medial
 90 Músculo esternocleidomastoideo, cabeza lateral
 91 Músculo bíceps braquial, cabeza larga
 92 Músculo bíceps braquial, cabeza corta
 93 Músculo pectoral menor
 94 Músculo flexor digital superficial
 95 Músculo flexor ulnar del carpo
 96 Músculo palmar largo
 97 Músculo flexor radial del carpo
 98 Músculo pronador redondo
 99 Esternón, manubrio
 100 Vaina del músculo recto del abdomen, capa anterior
 101 Músculo oblicuo mayor del abdomen
 102 Músculo oblicuo mayor del abdomen, aponeurosis
 103 1ª costilla
 104 Cartílago de las costillas
 105 Esternón, cuerpo
 106 Músculo serrato anterior
 107 Esternón, apófisis xifoide
 108 Músculo recto del abdomen
 109 Músculo recto del abdomen, intersecciones tendinosas
 110 Músculo oblicuo menor del abdomen
 111 Línea alba, anillo umbilical
 112 Músculo torácico transverso
 113 Hueso occipital
 114 Hueso parietal
 115 Músculo temporal
 116 Hueso temporal
 117 Músculo esplenio de la cabeza
 118 Músculo elevador de la escápula
 119 Músculo romboideo menor
 120 Músculo supraespínoso
 121 Escápula, espina
 122 Músculo extensor corto del pulgar
 123 Músculo ancóneo
 124 Cúbito, olécranon
 125 Músculo tríceps braquial
 126 Músculo redondo menor
 127 Músculo infraespínoso
 128 Músculo romboideo mayor
 129 Escápula, borde interior
 130 Músculo iliocostal
 131 Músculo largo
 132 Músculo serrato inferior trasero
 133 Músculo glúteo medio
 134 Músculo glúteo grande
 135 Músculo piriforme
 136 Músculo gemelo superior
 137 Músculo obturador interno
 138 Músculo gemelo inferior
 139 Fémur, trocánter mayor
 140 Músculo cuadrado femoral
 141 Músculo bíceps femoral, cabeza larga
 142 Músculo semitendinoso
 143 Músculo semimembranoso
 144 Nervio tibial
 145 Arteria poplítea
 146 Músculo plantar
 147 Músculo gastrocnemio, cabeza exterior
 148 Músculo gastrocnemio
 149 Músculo gastrocnemio, tendón
 150 Peroné
 151 Arteria peronea
 152 Músculo tibial posterior
 153 Músculo flexor largo del dedo gordo
 154 Músculo flexor largo de los dedos
 155 Arteria tibial posterior
 156 Músculo epicraneal, músculo occipitofrontal, vientre occipital
 157 Músculo aductor mayor
 158 Tendón de Aquiles
 159 Vena yugular interna derecha
 160 Arteria subclavia derecha
 161 Vena subclavia derecha
 162 Tráquea
 163 Vena braquiocefálica derecha
 164 Vena cava superior
 165 Bronquio principal derecho
 166 Esófago, parte torácica
 167 Venas intercostales posteriores
 168 Tronco simpático
 169 Arterias intercostales posteriores
 170 Vena ácigos
 171 Sección abdominal de la aorta (aorta abdominal)
 172 Vena cava inferior
 173 Vena porta hepática
 174 Colédoco
 175 Duodeno, porción superior
 176 Riñón derecho, pelvis renal
 177 Mesocolon transverso
 178 Duodeno, porción descendente
 179 Páncreas, cabeza
 180 Uréter derecho
 181 Arteria ilíaca común derecha
 182 Vena ilíaca común derecha
 183 Arteria testicular derecha
 184 Recto
 185 Vena ilíaca externa derecha
 186 Arteria ilíaca externa derecha
 187 Conducto deferente derecho
 188 Vena femoral derecha
 189 Arteria femoral derecha
 190 Cuerpos cavernosos del pene
 191 Cuerpo esponjoso del pene
 192 Arteria carótida común izquierda
 193 Vena subclavia izquierda
 194 Vena axilar
 195 Nervio mediano
 196 Arteria braquial
 197 Arteria subclavia izquierda
 198 Vena braquiocefálica izquierda
 199 Arco de la aorta
 200 Bronquio principal izquierdo
 201 Pulmón izquierdo
 202 Porción torácica de la aorta (aorta torácica)

Español

- 203 Pulmón izquierdo, impresión cardíaca
 204 Esófago, porción abdominal
 205 Bazo
 206 Arteria del bazo
 207 Vena del bazo
 208 Páncreas, cauda
 209 Glándula suprarrenal izquierda
 210 Tronco celiaco
 211 Riñón izquierdo
 212 Ángulo duodenoyeyunal
 213 Arteria mesentérica superior
 214 Vena mesentérica superior
 215 Duodeno, sección ascendente
 216 Duodeno, sección horizontal
 217 Ateria ilíaca común izquierda
 218 Vena ilíaca común izquierda
 219 Arteria testicular izquierda
 220 Arteria sacra media
 221 Arteria ilíaca interna izquierda
 222 Uréter izquierdo
 223 Arteria ilíaca externa izquierda
 224 Vena ilíaca externa izquierda
 225 Colon sigmoideo
 226 Vejiga urinaria
 227 Sutura coronal
 228 Hueso lacrimal
 229 Hueso etmoides
 230 Hueso maxilar
 231 Elevador del labio superior y del ala de la nariz
 232 Elevador de la comisura labial
 233 Músculo mentoniano
 234 Sutura lambdoidea
 235 Hueso temporal, arco cigomático
 236 Músculo buccinador (músculo del trompetista)
 237 Nervio óptico [segundo nervio craneal]
 238 Arteria carótida interna derecha
 239 Glándula pituitaria (hipófisis)
 240 Duramadre craneal
 241 Médula espinal
 242 Músculo epicráneo, músculo temporoparietal
 243 Músculo auricular anterior
 244 Glándula parotidea, porción superficial
 245 Conducto parotideo
 246 Músculo masticatorio
 247 Músculo risorio
 248 Elevador del labio superior
 249 Músculo cigomático menor
 250 Músculo cigomático mayor
 251 Plexo coroideo del tercer ventrículo
 252 Fornix
 253 Cuerpo calloso
 254 Foramen interventricular
 255 Tálamo
 256 Hipotálamo
 257 Quiasma óptico
 258 Nervio oculomotor [tercer nervio craneal]
 259 Pons
 260 Hemisferio cerebral, cara medial
 261 Adhesión intertalámica
 262 Glándula pineal (epífisis)
 263 Techo mesencefálico
 264 Cerebelo, árbol de la vida
 265 Acueducto mesencefálico
 266 4º ventrículo
- 267 Médula oblongada
 268 Canal central
 269 Lóbulo frontal
 270 Lóbulo temporal
 271 Nervio troclear [cuarto nervio craneal]
 272 Nervio trigémino [quinto nervio craneal]
 273 Nervio vestibuloclear [octavo nervio cerebral]
 274 Nervio facial [séptimo nervio craneal]
 275 Hemisferio del cerebelo
 276 Nervio glosofaríngeo y nervio vago (nervios craneales 9º y 10º)
 277 Bulbo olfatorio
 278 Tracto olfatorio
 279 Pedúnculo cerebeloso
 280 Nervio abducens [sexto nervio craneal]
 281 Nervio hipogloso [duodécimo nervio craneal]
 282 1er nervio cervical, raíz anterior
 283 2º nervio cervical, raíz anterior
 284 Lóbulo anterior del cerebelo
 285 Pedúnculo cerebeloso medio
 286 Lóbulo floculonodular
 287 Lóbulo posterior del cerebelo
 288 Músculo recto medial
 289 Músculo recto superior
 290 Esclerótica
 291 Pupila
 292 Tracto óptico
 293 Oliva
 294 Hueso hioideas
 295 Músculo omohioideo, vientre superior
 296 Músculo esternohioideo
 297 Ligamento cricotiroideo medio
 298 Glándula tiroidea R
 299 Cartílagos traqueales
 300 Epiglotis
 301 Ligamento tirohiroideo medio
 302 Músculo tirohiroideo
 303 Cartílago tiroideo
 304 Músculo constrictor inferior de la faringe
 305 Músculo esternotiroideo
 306 Cartílago cuneiforme
 307 Cartílago corniculado
 308 Músculo aritenoideo transverso
 309 Cartílago anular
 310 Tráquea, parte membranosa
 311 Esófago, parte cervical
 312 Pliegue vestibular
 313 Cuerpo adiposo preepiglótico
 314 Ventrículo laríngeo
 315 Pliegue vocal inferior
 316 Cono elástico
 317 Vértice pulmonar
 318 Pulmón derecho, lóbulo superior
 319 Pulmón derecho, lóbulo medio
 320 Pulmón derecho, lóbulo inferior
 321 Pulmón izquierdo, lóbulo superior
 322 Pulmón izquierdo, lóbulo inferior
 323 Arteria pulmonar derecha
 324 Venas pulmonares derechas
 325 Atrio derecho
 326 Válvula pulmonar
 327 Válvula atrioventricular derecha (válvula tricuspidal)
 328 Ventrículo derecho
 329 Arteria coronaria derecha
 330 Septo interventricular

- 331 Ápex del corazón
 332 Porción ascendente de la aorta (aorta ascendente)
 333 Tronco pulmonar
 334 Venas pulmonares izquierdas
 335 Atrio izquierdo
 336 Válvula atrioventricular izquierda (válvula mitral)
 337 Vena cardíaca mayor
 338 Arteria coronaria izquierda, rama circunfleja
 339 Ventrículo izquierdo
 340 Orejuela derecha
 341 Arteria coronaria izquierda, rama interventricular anterior
 342 Orejuela izquierda
 343 Vena cardíaca magna, vena interventricular anterior
 344 Orificio de la vena cava
 345 Diafragma, centro tendinoso
 346 Sección del piloro
 347 Incisura angular
 348 Curvatura menor
 349 Incisura cardiaca
 350 Fondo gástrico
 351 Cuerpo gástrico
 352 Curvatura mayor
 353 Arteria gástrica izquierda
 354 Arteria gástrica derecha
 355 Orificio pilórico
 356 Pliegues gástricos
 357 Orificio cardiaco
 358 Mucosa
 359 Lóbulo caudal
 360 Arteria hepática propia
 361 Impresión gástrica
 362 Conducto hepático común
 363 Lóbulo cuadrado
 364 Impresión suprarrenal
 365 Impresión renal
 366 Impresión duodenal
 367 Conducto cístico
 368 Impresión cólica
 369 Vesícula biliar
 370 Orificio ileal
 371 Intestino ciego
 372 Colon transverso
 373 Ángulo izquierdo del colon
 374 Intestino delgado
 375 Colon descendente
 376 Yeyuno
 377 Colon ascendente
 378 Arteria mesentérica inferior
 379 Apéndice vermiciforme
 380 Arteria renal
 381 Vena renal
 382 Pelvis renal
 383 Corteza renal
 384 Pirámides renales
 385 Cálices renales menores
 386 Vesícula seminal
 387 Escroto
 388 Epidídimo
 389 Testículos
 390 Prepucio
 391 Uretra masculina
 392 Septo escrotal
 393 Glande
 394 Apertura externa de la uretra masculina



VA01 Figure musculaire masculine,**grandeur nature, en 37 parties****VA16 Torse masculin avec musculature,****grandeur nature, en 27 parties**

- | | | | |
|----|--|----|--|
| A1 | Figure musculaire de face, sans paroi thoracique et abdominale antérieure et sans viscères amovibles | 20 | Muscle brachial |
| A2 | Paroi thoracique et abdominale antérieure, vue externe | 21 | Muscle biceps brachial (biceps) |
| A3 | Paroi thoracique et abdominale antérieure, vue interne | 22 | Diaphragme |
| B | Figure musculaire, vue postérieure | 23 | Humérus, épitrochlée |
| C | Paroi thoracique et abdominale postérieure, sans viscères amovibles | 24 | Muscle brachio-radial |
| D1 | Tête de la figure musculaire, vue antéro-latérale gauche | 25 | Muscle long extenseur radial du carpe |
| D2 | Base interne du crâne | 26 | Muscle court extenseur radial du carpe |
| D3 | Tête de la figure musculaire, vue antéro-latérale droite | 27 | Muscle extenseur des doigts |
| E1 | Hémi-encéphale droit, vue médiale | 28 | Muscle long abducteur du pouce |
| E2 | Hémi-encéphale droit, vue inférieure | 29 | Radius |
| E3 | Hémi-encéphale gauche, vue antéro-interne | 30 | Rétinaculum des muscles extenseurs |
| F | Globe oculaire gauche avec muscles oculaires externes et nerf optique, vue antéro-interne | 31 | Muscle long extenseur du pouce, tendon |
| E4 | Tronc cérébral gauche, vue latérale | 32 | Muscle court extenseur du pouce, tendon |
| E5 | Tronc cérébral gauche, vue médiale | 33 | Muscle extenseur des doigts, tendons |
| G1 | Larynx et structures avoisinantes, vue antérieure | 34 | Muscle pectiné |
| G2 | Moitié gauche du larynx et structures avoisinantes, vue médiale | 35 | Muscle couturier |
| H1 | Poumon droit, vue médiale | 36 | Muscle long adducteur |
| H2 | Moitié avant gauche du poumon, vue postéro-interne | 37 | Muscle droit fémoral |
| I1 | Cœur, vue de face, sans paroi auriculo-ventriculaire antérieure | 38 | Muscle vaste externe |
| I2 | Paroi atrio-ventriculaire antérieure du cœur | 39 | Muscle vaste interne |
| J | Diaphragme, vue supérieure | 40 | Rotule |
| K1 | Estomac, vue antérieure | 41 | Muscle couturier, muscle droit interne, muscle demi-tendineux, insertion commune des tendons (plexus parotidien) |
| K2 | Estomac, vue postéro-supérieure | 42 | Muscle gastrocnémien, chef médial |
| K3 | Paroi gastrique postérieure, vue intérieure | 43 | Muscle tibial antérieur |
| L | Foie, vue postérieure | 44 | Tibia, surface interne |
| M1 | Intestin, vue antérieure, caecum ouvert | 45 | Muscle soléaire |
| M2 | Intestin, vue postérieure | 46 | Muscle long extenseur des orteils, tendon |
| N | Moitié antéro-droite d'un rein, vue interne | 47 | Muscle long extenseur de l'hallux, tendon |
| O | Section de la vessie, vue postérieure | 48 | Fibula, malléole externe |
| P1 | Moitié droite des organes génitaux masculins externes, vue extérieure. Peau du pénis et scrotum en partie retirés | 49 | Rétinaculum inférieur des muscles extenseurs |
| P2 | Moitié gauche des organes génitaux masculins externes, vue intérieure | 50 | Muscle long extenseur des orteils, tendons |
| 1 | Galéa aponévrotique (plaqué des tendons) | 51 | Muscle court extenseur de l'hallux |
| 2 | Muscle épacrâlien, muscle occipitofrontal, ventre frontal | 52 | 1er os du métatarsé |
| 3 | Muscle orbiculaire de l'œil, partie orbitale | 53 | Os frontal |
| 4 | Muscle orbiculaire de l'œil, partie palpébrale | 54 | Muscle corrugateur du sourcil |
| 5 | Muscle nasal | 55 | Orbites |
| 6 | Glande parotide | 56 | Os zygomatique |
| 7 | Muscle orbiculaire de la bouche | 57 | Mandibule, rameau |
| 8 | Muscle abaisseur de l'angle de la bouche | 58 | Vertèbre cervicale, corps |
| 9 | Muscle sterno-cléido-mastoïdien | 59 | Disque intervertébral |
| 10 | Muscle abaisseur de la lèvre inférieure | 60 | Veine jugulaire interne gauche |
| 11 | Muscle trapèze | 61 | Muscle sous-clavier |
| 12 | Muscle omo-hyoïdien, ventre inférieur | 62 | Muscle palmaire long, tendon |
| 13 | Artère carotide commune droite | 63 | Rétinaculum des muscles fléchisseurs |
| 14 | Clavicule | 64 | Ulna |
| 15 | Muscle deltoïde | 65 | Artère radiale |
| 16 | Muscles intercostaux externes | 66 | Muscle biceps brachial (biceps), tendon |
| 17 | Grand pectoral | 67 | Humérus |
| 18 | Muscles intercostaux internes | 68 | Nerf central et artère brachiale |
| 19 | Côtes | 69 | Muscle coraco-brachial |
| | | 70 | Muscle triceps brachial (triceps), chef long |
| | | 71 | Veine basilique |
| | | 72 | Muscle grand dorsal |
| | | 73 | Muscle grand rond |
| | | 74 | Muscle transverse de l'abdomen |
| | | 75 | Muscle carré des lombes |
| | | 76 | Crête iliaque |

- 77 Grand muscle psoas
 78 Muscle iliaque
 79 Ligament inguinal
 80 Nerf fémoral
 81 Veine fémorale gauche
 82 Artère fémorale gauche
 83 Muscle droit interne
 84 Fémur, épitrochlée
 85 Fémur, épicondyle
 86 Ligament de la rotule
 87 Tibia, malléole interne
 88 Muscle court extenseur des orteils, tendons
 89 Muscle sterno-cléido-mastoïdien, chef interne
 90 Muscle sterno-cléido-mastoïdien, chef externe
 91 Muscle biceps brachial (biceps), chef long
 92 Muscle biceps brachial (biceps), chef court
 93 Petit pectoral
 94 Muscle fléchisseur superficiel des doigts
 95 Muscle fléchisseur ulnaire du carpe
 96 Muscle palmaire long
 97 Muscle fléchisseur radial du carpe
 98 Muscle rond pronateur
 99 Sternum, manubrium
 100 Gaine tendineuse du muscle droit de l'abdomen, paroi antérieure
 101 Muscle oblique externe de l'abdomen
 102 Muscle oblique externe de l'abdomen, plaque des tendons (aponévrose)
 103 1ère côte
 104 Cartilage des côtes
 105 Sternum, corps
 106 Muscle dentelé antérieur
 107 Sternum, appendice xiphoïde
 108 Muscle droit de l'abdomen
 109 Muscle droit de l'abdomen, intersections tendineuses
 110 Muscle oblique interne de l'abdomen
 111 Ligne blanche de la gaine tendineuse, anneau ombilical
 112 Muscle pectoral transverse
 113 Os occipital
 114 Os pariétal
 115 Muscle temporal
 116 Os temporal
 117 Muscle splénius de la tête
 118 Muscle élévateur de la scapula
 119 Muscle petit rhomboïde
 120 Muscle supra-épineux
 121 Scapula, épine
 122 Muscle court extenseur du pouce
 123 Muscle anconé (muscle du coude)
 124 Ulna, olécrane
 125 Muscle triceps brachial (triceps)
 126 Muscle petit rond
 127 Muscle sous-épineux
 128 Muscle grand rhomboïde
 129 Scapula, bord interne
 130 Muscle ilio-costal
 131 Muscle long
 132 Muscle dentelé postérieur inférieur
 133 Muscle moyen fessier
 134 Muscle grand fessier
 135 Muscle piriforme
 136 Muscle jumeau supérieur
 137 Muscle obturateur interne
 138 Muscle jumeau inférieur
 139 Fémur, grand trochanter
 140 Muscle carré fémoral
 141 Muscle biceps fémoral, chef long
 142 Muscle demi-tendineux
 143 Muscle demi-membraneux
 144 Nerf tibial
 145 Artère poplitée
 146 Muscle plantaire
 147 Muscle gastrocnémien, chef externe
 148 Muscle gastrocnémien
 149 Muscle gastrocnémien, tendon
 150 Fibula
 151 Artère fibulaire
 152 Muscle tibial postérieur
 153 Muscle long fléchisseur de l'hallux
 154 Muscle long fléchisseur des orteils
 155 Artère tibiale postérieure
 156 Muscle épacrâlien, muscle occipitofrontal, ventre postérieur
 157 Muscle grand adducteur
 158 Tendon d'Achille
 159 Veine jugulaire interne droite
 160 Artère sous-clavière droite
 161 Veine sous-clavière droite
 162 Trachée
 163 Veine brachiocéphalique droite
 164 Veine cave supérieure
 165 Bronche souche droite (tronc bronchique droit)
 166 Oesophage, partie thoracique
 167 Veines intercostales postérieures
 168 Chaîne sympathique
 169 Artères intercostales postérieures
 170 Veine azygos
 171 Partie abdominale de l'aorte (aorte abdominale) R
 172 Veine cave inférieure
 173 Veine portale
 174 Canal biliaire principal
 175 Duodénum, partie supérieure
 176 Rein droit, bassinet
 177 Mésocôlon transverse
 178 Duodénum, partie descendante
 179 Pancréas, tête
 180 Uretère droit
 181 Artère iliaque commune droite
 182 Veine iliaque commune droite
 183 Artère testiculaire droite
 184 Rectum
 185 Veine iliaque externe droite
 186 Artère iliaque externe droite
 187 Canal déférent droit
 188 Veine fémorale droite
 189 Artère fémorale droite
 190 Corps caverneux du pénis
 191 Corps caverneux de l'urètre
 192 Artère carotide commune gauche
 193 Veine sous-clavière gauche
 194 Veine axillaire
 195 Nerf central
 196 Artère brachiale
 197 Artère sous-clavière gauche
 198 Veine brachiocéphalique gauche
 199 Aorte, arc
 200 Bronche souche gauche (tronc bronchique gauche)
 201 Poumon gauche
 202 Partie thoracique de l'aorte (aorte thoracique)

Français

- | | | | |
|-----|--|-----|--|
| 203 | Poumon gauche, impression cardiaque | 266 | 4ème ventricule cérébral |
| 204 | Oesophage, partie abdominale | 267 | Bulbe rachidien |
| 205 | Rate | 268 | Canal central |
| 206 | Artère splénique | 269 | Lobe frontal |
| 207 | Veine splénique | 270 | Lobe temporal |
| 208 | Pancréas, queue | 271 | Nerf trochléen [IV] |
| 209 | Glande surrénale gauche | 272 | Nerf trijumeau [V] |
| 210 | Tronc coeliaque (artère plexus solaire) | 273 | Nerf vestibulo-cochléaire [VIII] |
| 211 | Rein gauche | 274 | Nerf facial [VII] |
| 212 | Angle duodéno-jéjunale | 275 | Hémisphère cérébelleux |
| 213 | Artère viscérale supérieure (artère mésentérique supérieure) | 276 | Nerf glossopharyngien et nerf pneumogastrique (nerf vague) [IX et X] |
| 214 | Veine viscérale supérieure (veine mésentérique supérieure) | 277 | Bulbe olfactif |
| 215 | Duodénum, partie ascendante | 278 | Voies olfactives |
| 216 | Duodénum, partie horizontale | 279 | Pédoncule cérébral |
| 217 | Artère iliaque commune gauche | 280 | Nerf abducent [VI] |
| 218 | Veine iliaque commune gauche | 281 | Nerf hypoglosse [XII] |
| 219 | Artère testiculaire gauche | 282 | 1er nerf cervical, racine antérieure |
| 220 | Artère sacrée médiane | 283 | 2ème nerf cervical, racine antérieure |
| 221 | Artère iliaque interne gauche | 284 | Lobe cérébelleux antérieur |
| 222 | Uretère gauche | 285 | Pédoncule cérébelleux moyen |
| 223 | Artère iliaque externe gauche | 286 | Lobe flocculo-nodulaire |
| 224 | Veine iliaque externe gauche | 287 | Lobe cérébelleux postérieur |
| 225 | Partie du côlon en forme de S (côlon sigmoïde) | 288 | Muscle oculaire droit interne |
| 226 | Vésicule urinaire | 289 | Muscle oculaire droit supérieur |
| 227 | Suture coronale | 290 | Sclérotique |
| 228 | Os lacrymal | 291 | Pupille |
| 229 | Os ethmoïde | 292 | Bandelette optique |
| 230 | Maxillaire supérieur | 293 | Olive |
| 231 | Muscle élévateur de la lèvre supérieure et de l'aile du nez | 294 | Os hyoïde |
| 232 | Muscle élévateur de l'angle de la bouche | 295 | Muscle omo-hyoïdien, ventre supérieur |
| 233 | Muscle mentonnier | 296 | Muscle sterno-hyoïdien |
| 234 | Suture lambdoïde | 297 | Ligament crico-thyroïdien moyen |
| 235 | Os temporal, arcade zygomatique | 298 | Glande thyroïde |
| 236 | Muscle du trompettiste (muscle des joues) | 299 | Cartilage trachéal |
| 237 | Nerf optique [II] | 300 | Épiglotte |
| 238 | Artère carotide interne droite | 301 | Ligament thyro-hyoïdien médian |
| 239 | Glande pituitaire (hypophyse) | 302 | Muscle thyro-hyoïdien |
| 240 | Dure-mère de la voûte crânienne | 303 | Cartilage thyroïde |
| 241 | Moelle épinière | 304 | Muscle constricteur inférieur du pharynx |
| 242 | Muscle épacrâlien, muscle temporo-pariéital | 305 | Muscle sterno-thyroïdien |
| 243 | Muscle auriculaire antérieur | 306 | Cartilage cunéiforme |
| 244 | Glande parotide, partie superficielle | 307 | Cartilage corniculé |
| 245 | Conduit de la glande parotide | 308 | Muscle arytenoïdien transverse |
| 246 | Muscle masséter | 309 | Cartilage cricoïde |
| 247 | Muscle risorius | 310 | Trachée, paroi membraneuse |
| 248 | Muscle élévateur de la lèvre supérieure | 311 | Oesophage, partie cervicale |
| 249 | Muscle petit zygomaticque | 312 | Pli vestibulaire |
| 250 | Muscle grand zygomaticque | 313 | Corps adipeux devant l'épiglotte |
| 251 | Plexus choroidien du troisième ventricule cérébral | 314 | Ventricule laryngé |
| 252 | Fornix | 315 | Pli vocal |
| 253 | Corps calleux | 316 | Cône élastique |
| 254 | Jonction entre le ventricule latéral et le 3ème ventricule | 317 | Sommet du poumon |
| 255 | Thalamus | 318 | Poumon droit, lobe supérieur |
| 256 | Partie diencéphale sous le thalamus | 319 | Poumon droit, lobe moyen |
| 257 | Chiasma optique | 320 | Poumon droit, lobe inférieur |
| 258 | Nerf moteur oculaire [III] | 321 | Poumon gauche, lobe supérieur |
| 259 | Pont | 322 | Poumon gauche, lobe inférieur |
| 260 | Hémisphère cérébral, surface interne | 323 | Artère pulmonaire droite |
| 261 | Adhésion interthalamique | 324 | Veines pulmonaires droites |
| 262 | Glande pineale (épiphyshe) | 325 | Atrium droit |
| 263 | Toit du mésencéphale | 326 | Valvule de l'artère pulmonaire (valvule pulmonaire) |
| 264 | Cervelet, arbre de vie | 327 | Valvule atrio-ventriculaire droite (valvule tricuspidale) |
| 265 | Aqueduc entre le 3ème et le 4ème ventricule | 328 | Ventricule droit |

- | | | | |
|-----|--|-----|-----------------------------|
| 329 | Artère coronale droite | 392 | Paroi scrotale |
| 330 | Cloison interventriculaire | 393 | Gland |
| 331 | Apex du cœur | 394 | Orifice externe de l'urètre |
| 332 | Partie ascendante de l'aorte (aorte ascendante) | | |
| 333 | Tronc de l'artère pulmonaire | | |
| 334 | Veines pulmonaires gauches | | |
| 335 | Atrium gauche | | |
| 336 | Valvule atrio-ventriculaire gauche (valvule mitrale) | | |
| 337 | Grande veine coronaire | | |
| 338 | Artère coronale gauche, rameau circonflexe | | |
| 339 | Ventricule gauche | | |
| 340 | Auricule droite | | |
| 341 | Artère coronale gauche, rameau interventriculaire antérieur | | |
| 342 | Auricule gauche | | |
| 343 | Grande veine coronaire, veine interventriculaire antérieure | | |
| 344 | Foramen de la veine cave | | |
| 345 | Diaphragme, centre tendineux | | |
| 346 | Partie pylorique | | |
| 347 | Pli entre le corps gastrique et la partie pilorique | | |
| 348 | Petite courbure gastrique | | |
| 349 | Angle entre le cardia et le fundus de l'estomac | | |
| 350 | Fundus de l'estomac | | |
| 351 | Corpus de l'estomac | | |
| 352 | Grande courbure gastrique | | |
| 353 | Artère gastrique gauche | | |
| 354 | Artère gastrique droite | | |
| 355 | Orifice pylorique | | |
| 356 | Plis de la muqueuse | | |
| 357 | Orifice cardia | | |
| 358 | Muqueuse | | |
| 359 | Lobe caudé | | |
| 360 | Artère hépatique propre | | |
| 361 | Impression gastrique | | |
| 362 | Canal hépatique commun | | |
| 363 | Lobe carré | | |
| 364 | Impression surrenale | | |
| 365 | Impression rénale | | |
| 366 | Impression duodénale | | |
| 367 | Canal cystique | | |
| 368 | Impression du côlon | | |
| 369 | Vésicule biliaire | | |
| 370 | Orifice iléal | | |
| 371 | Caecum | | |
| 372 | Côlon transverse | | |
| 373 | Courbure colique gauche | | |
| 374 | Intestin grêle | | |
| 375 | Partie descendante du côlon | | |
| 376 | Jéjunum | | |
| 377 | Partie ascendante du côlon | | |
| 378 | Artère viscérale inférieure (artère mésentérique inférieure) | | |
| 379 | Appendice vermiculaire | | |
| 380 | Artère rénale | | |
| 381 | Veine rénale | | |
| 382 | Bassinet | | |
| 383 | Cortex rénal | | |
| 384 | Pyramides rénales | | |
| 385 | Calices rénaux mineurs | | |
| 386 | Vésicule séminale | | |
| 387 | Scrotum | | |
| 388 | Epididyme | | |
| 389 | Testicule | | |
| 390 | Prépuce | | |
| 391 | Urètre masculin | | |

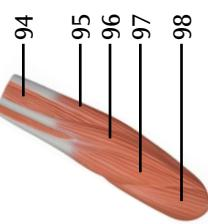

A1

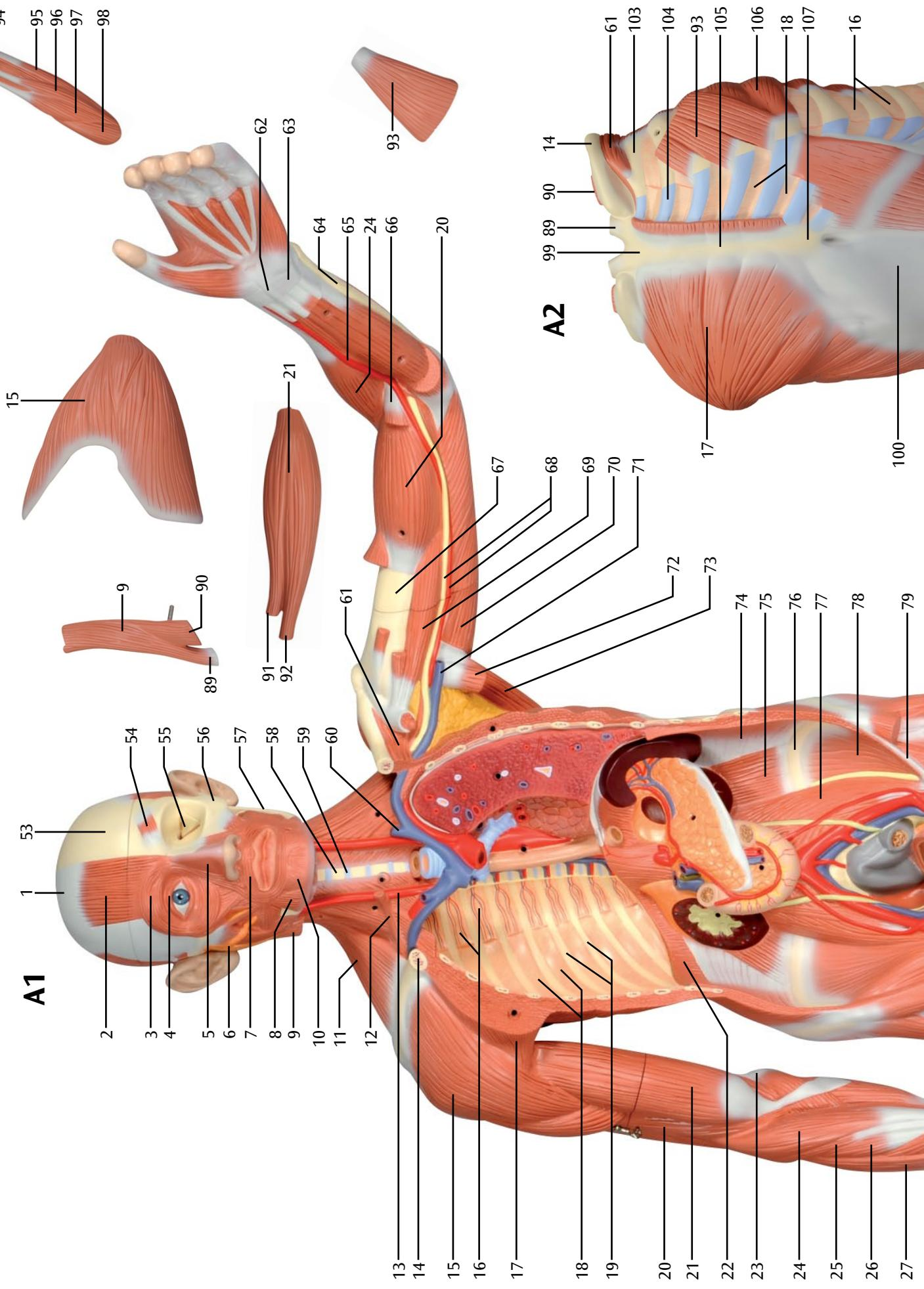

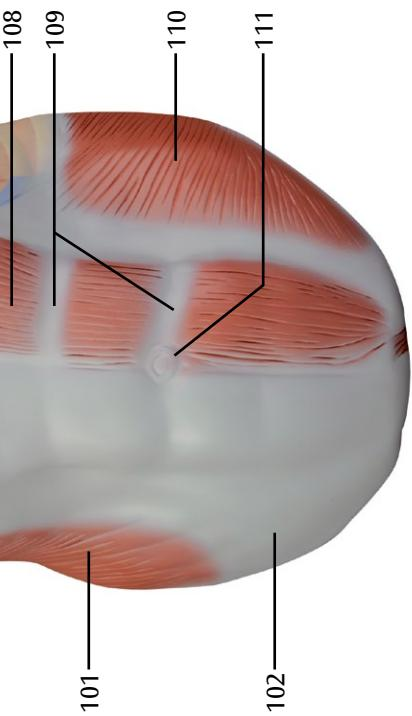

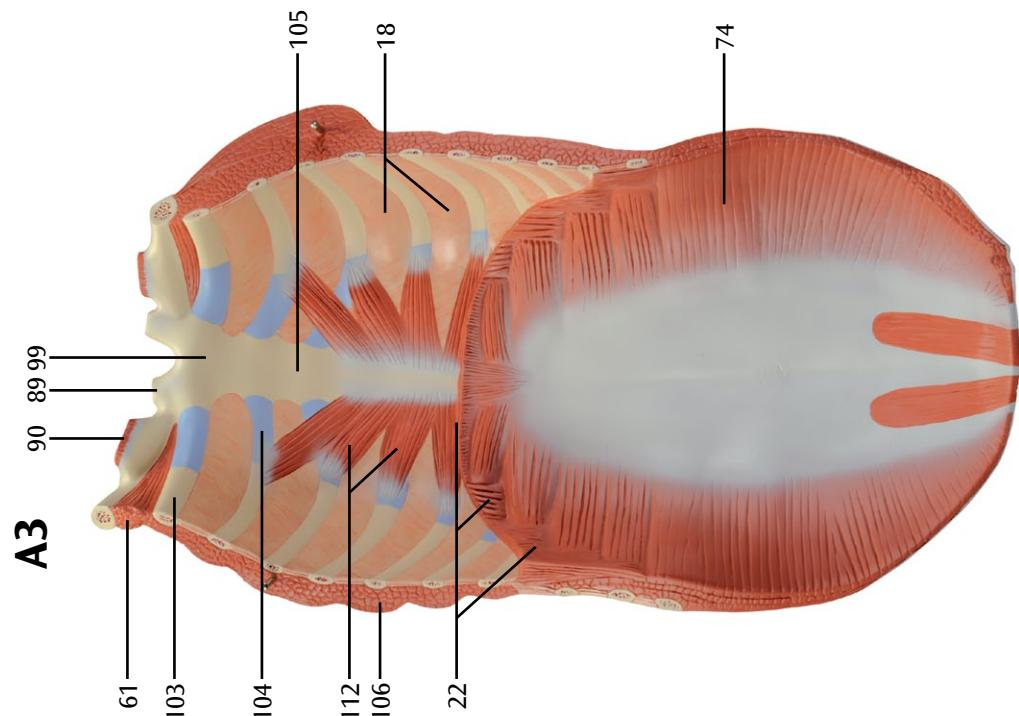

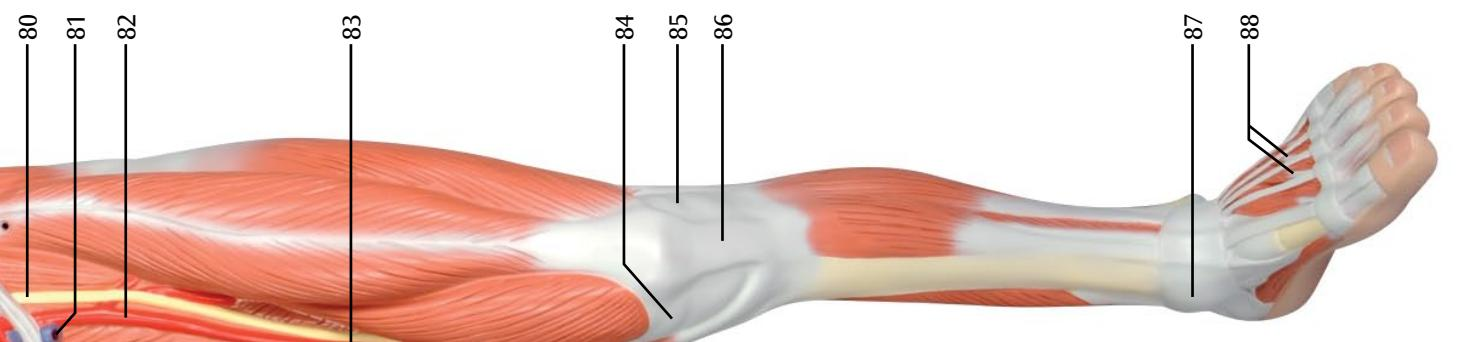

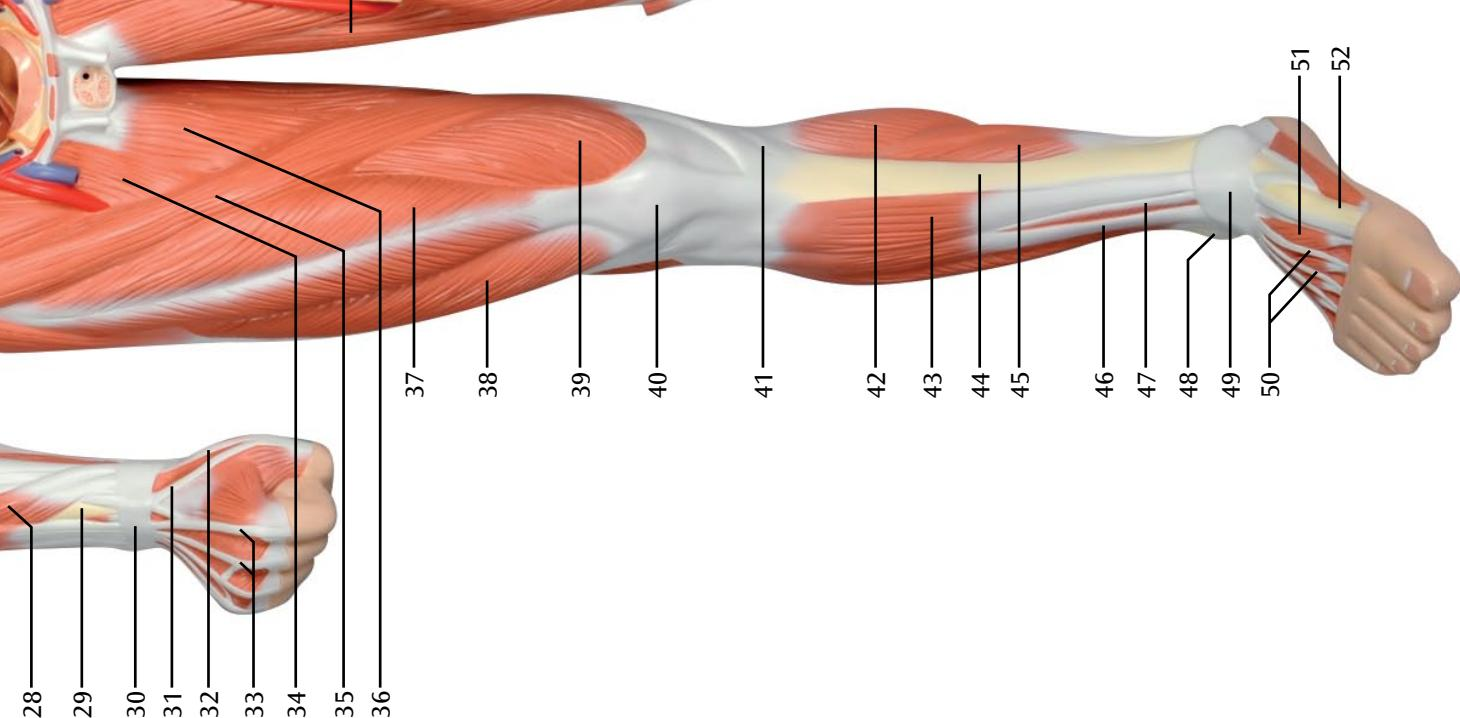

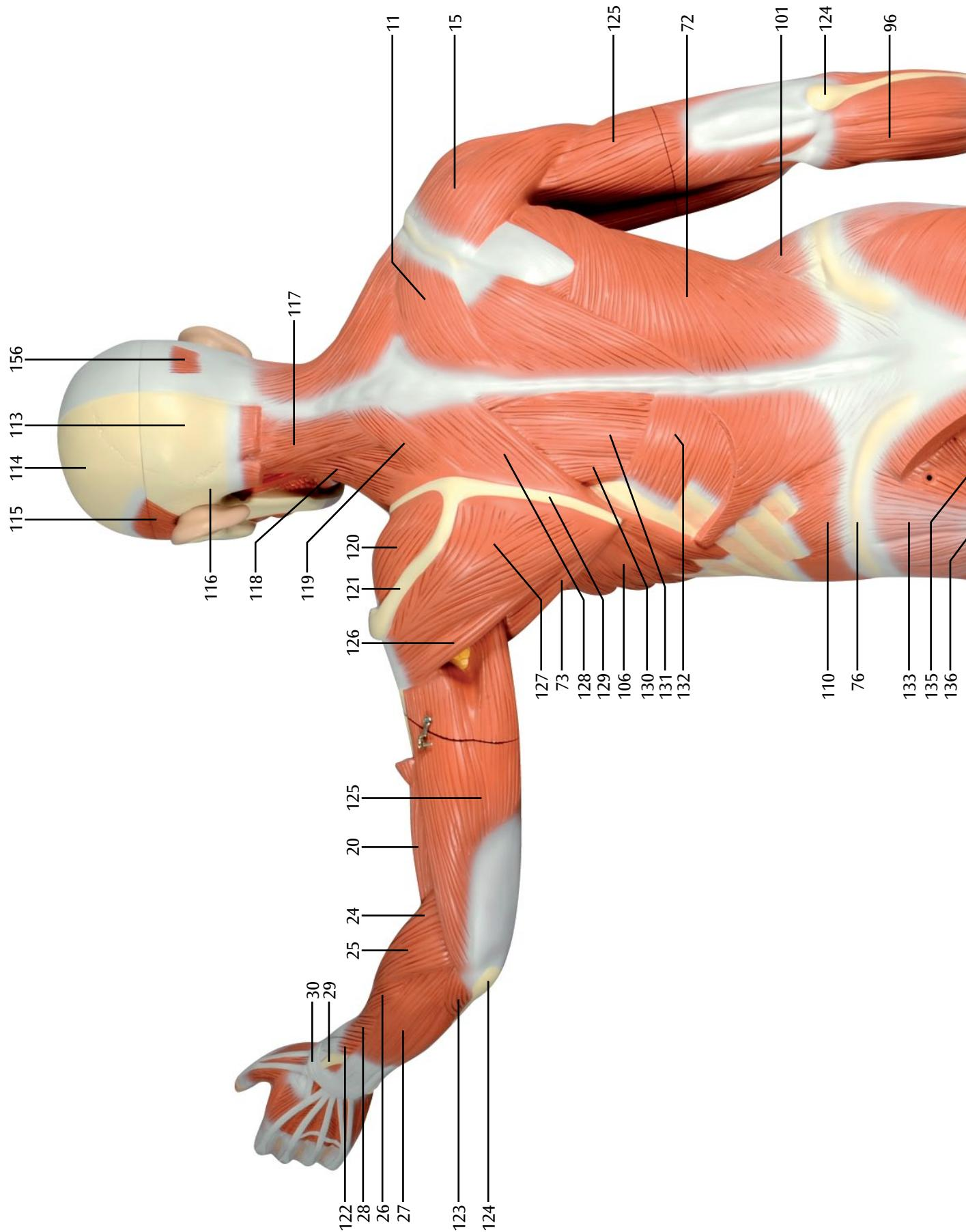

B

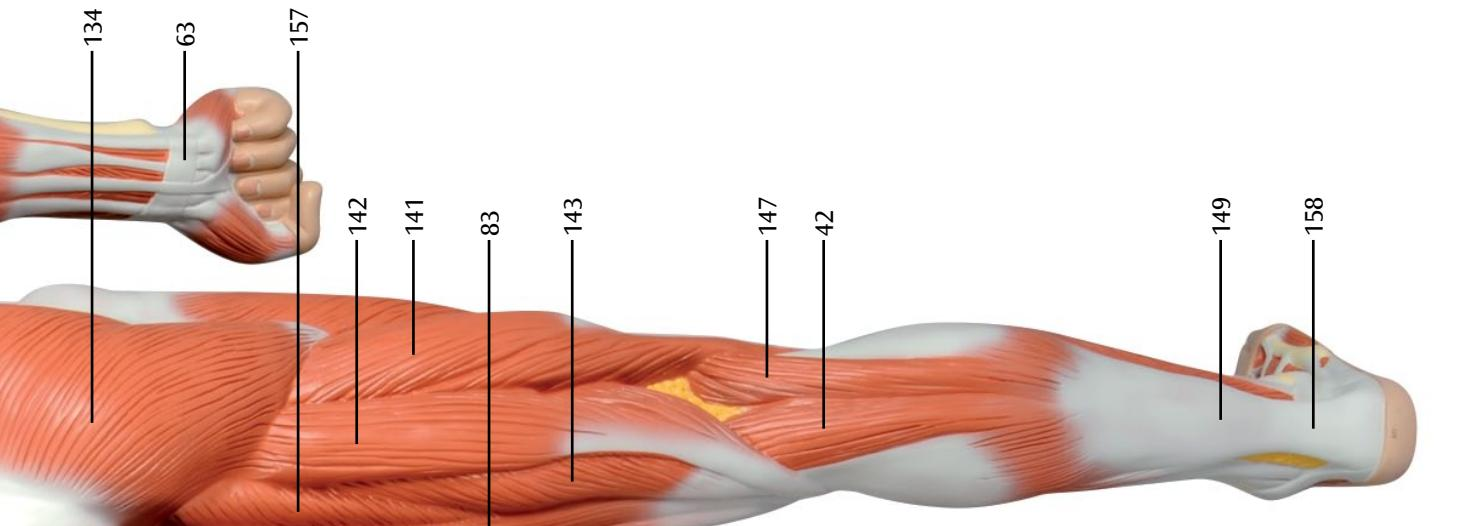

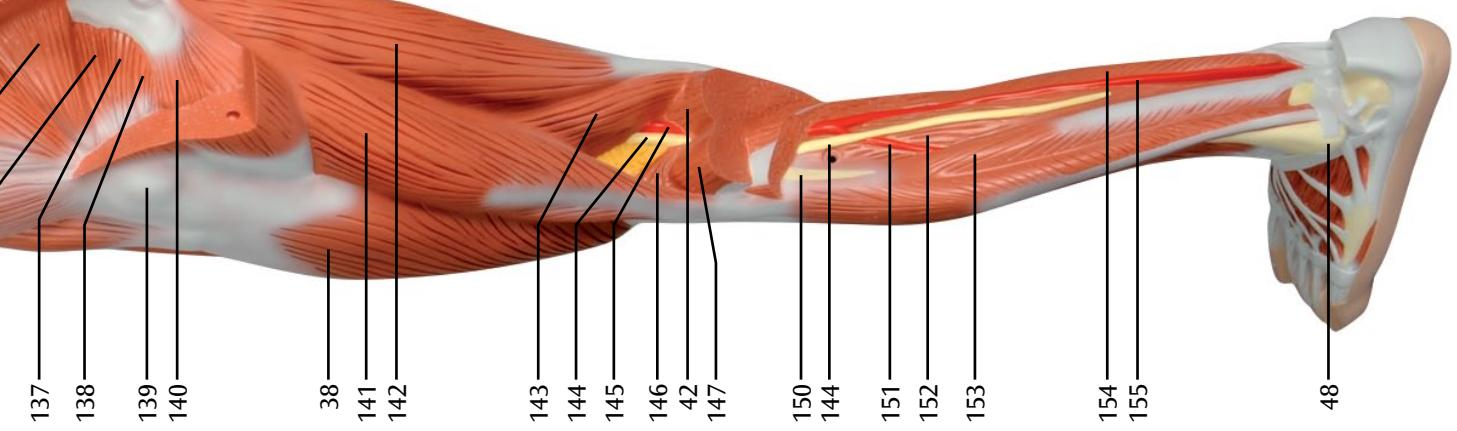

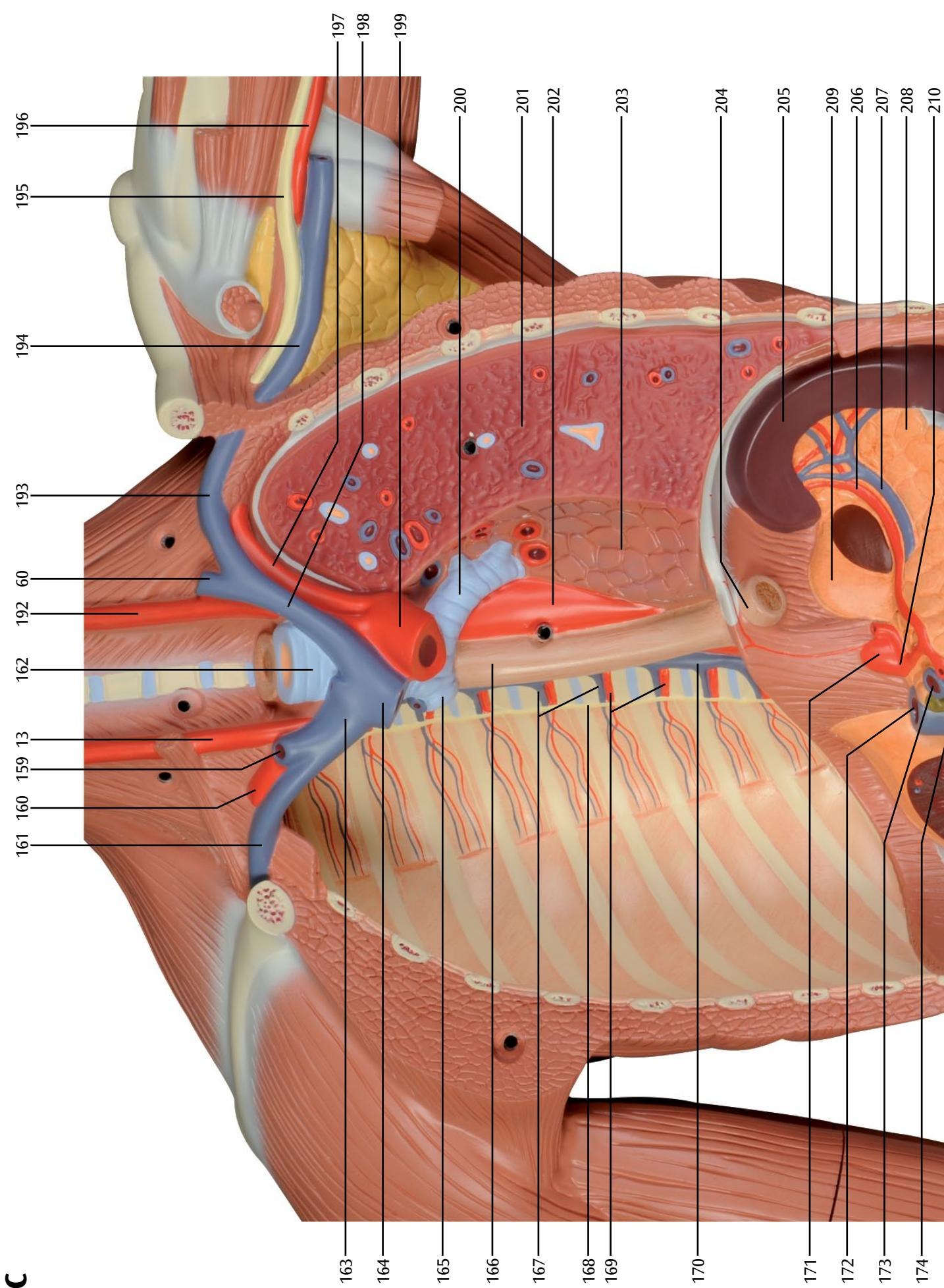

C

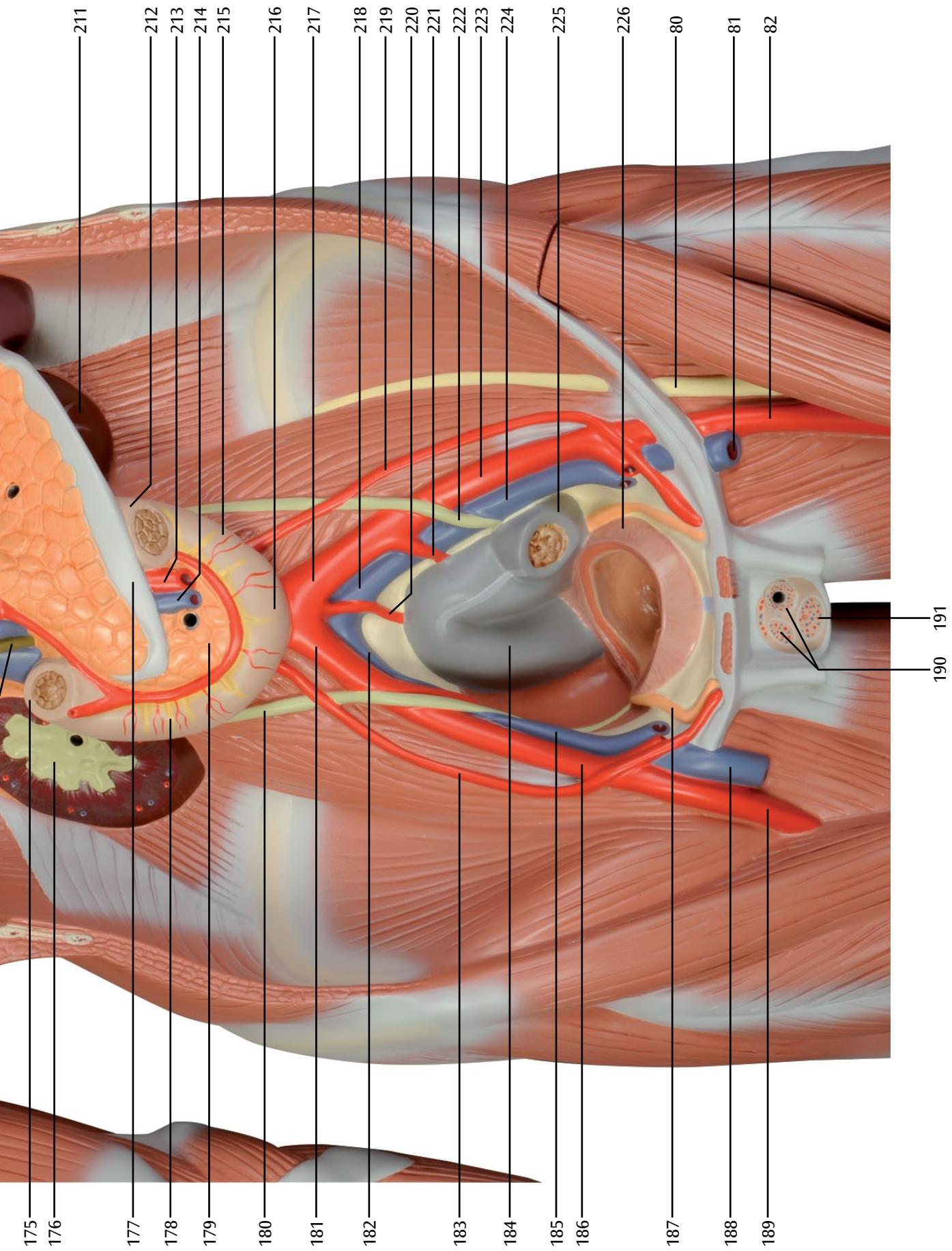

D1

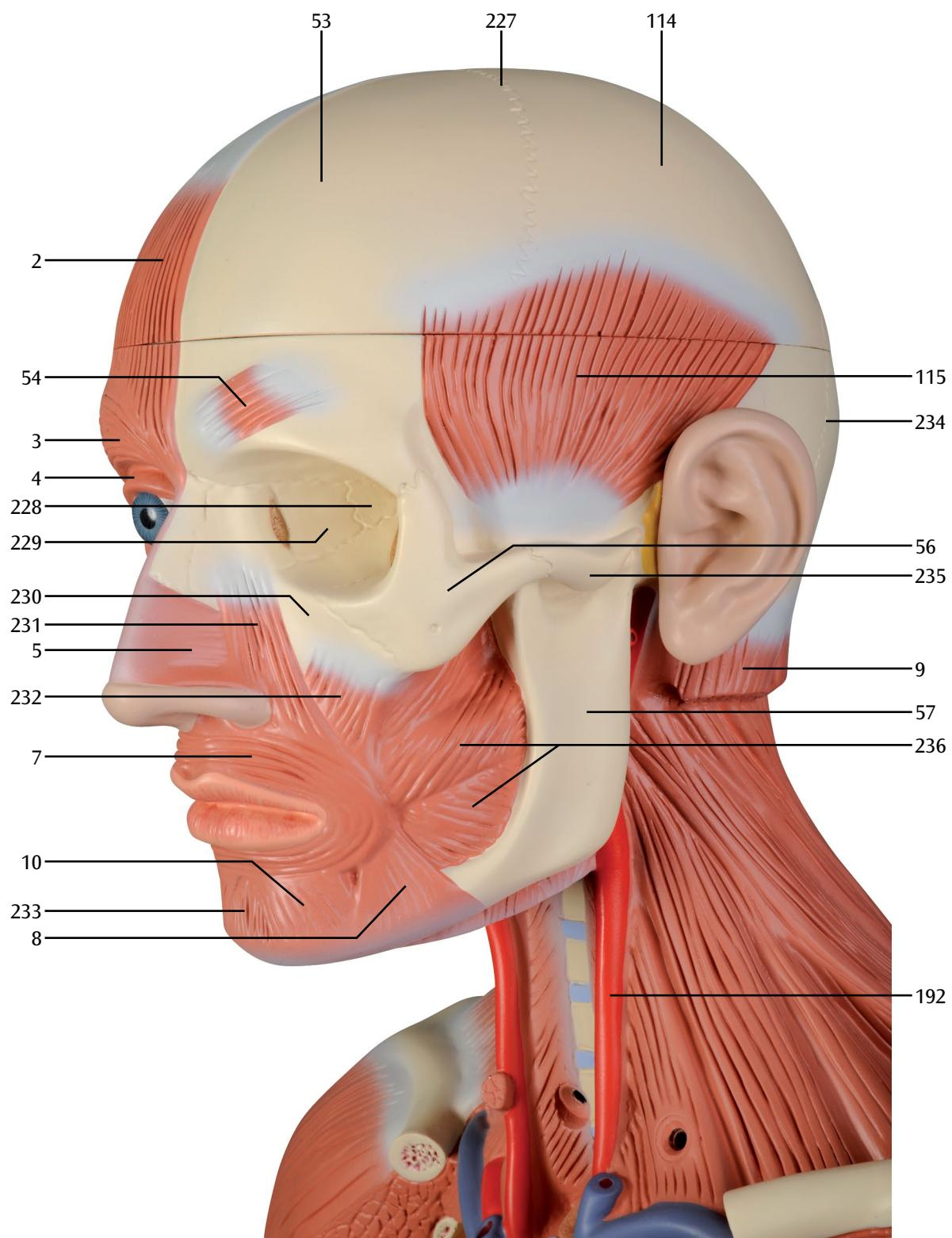

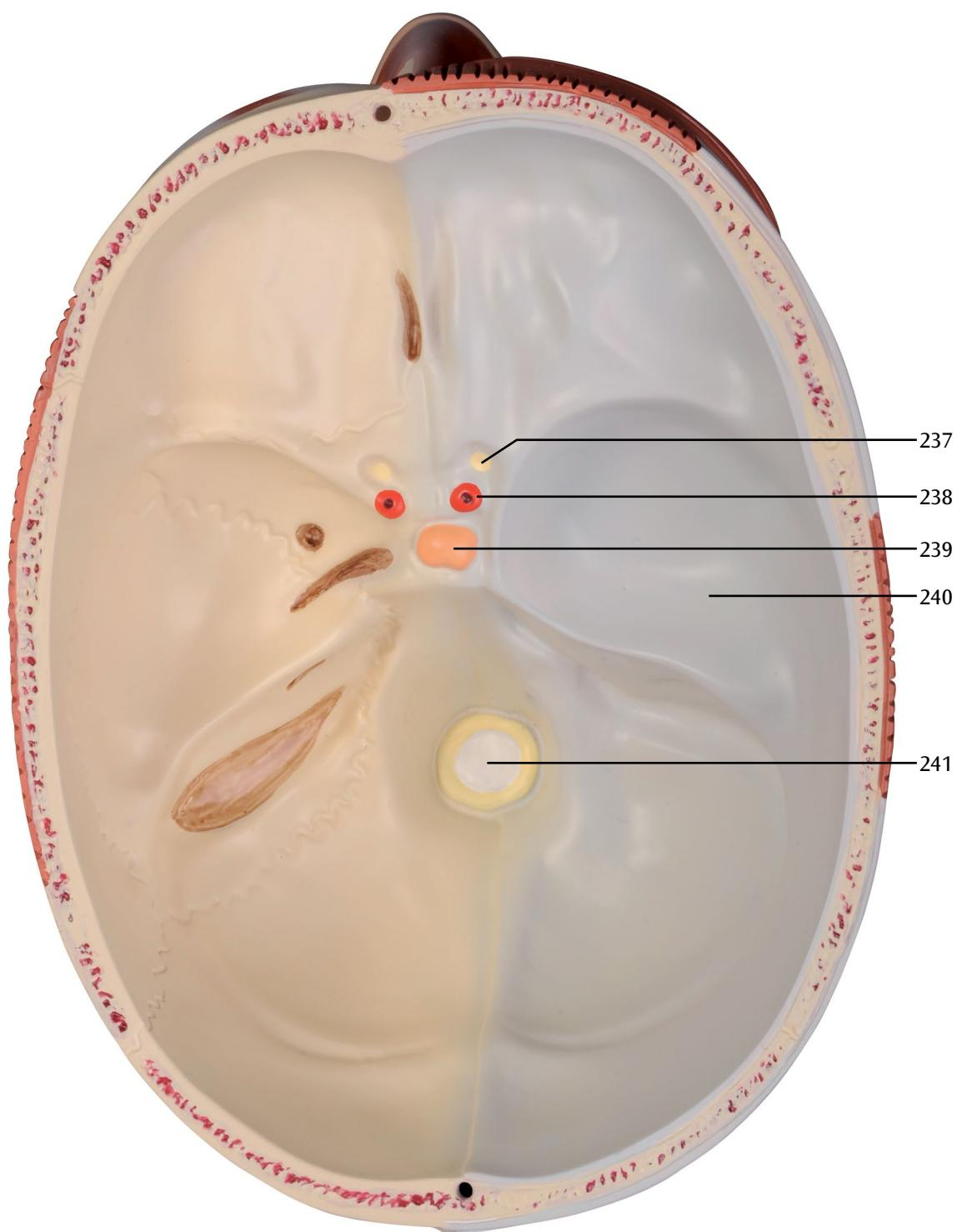

D3

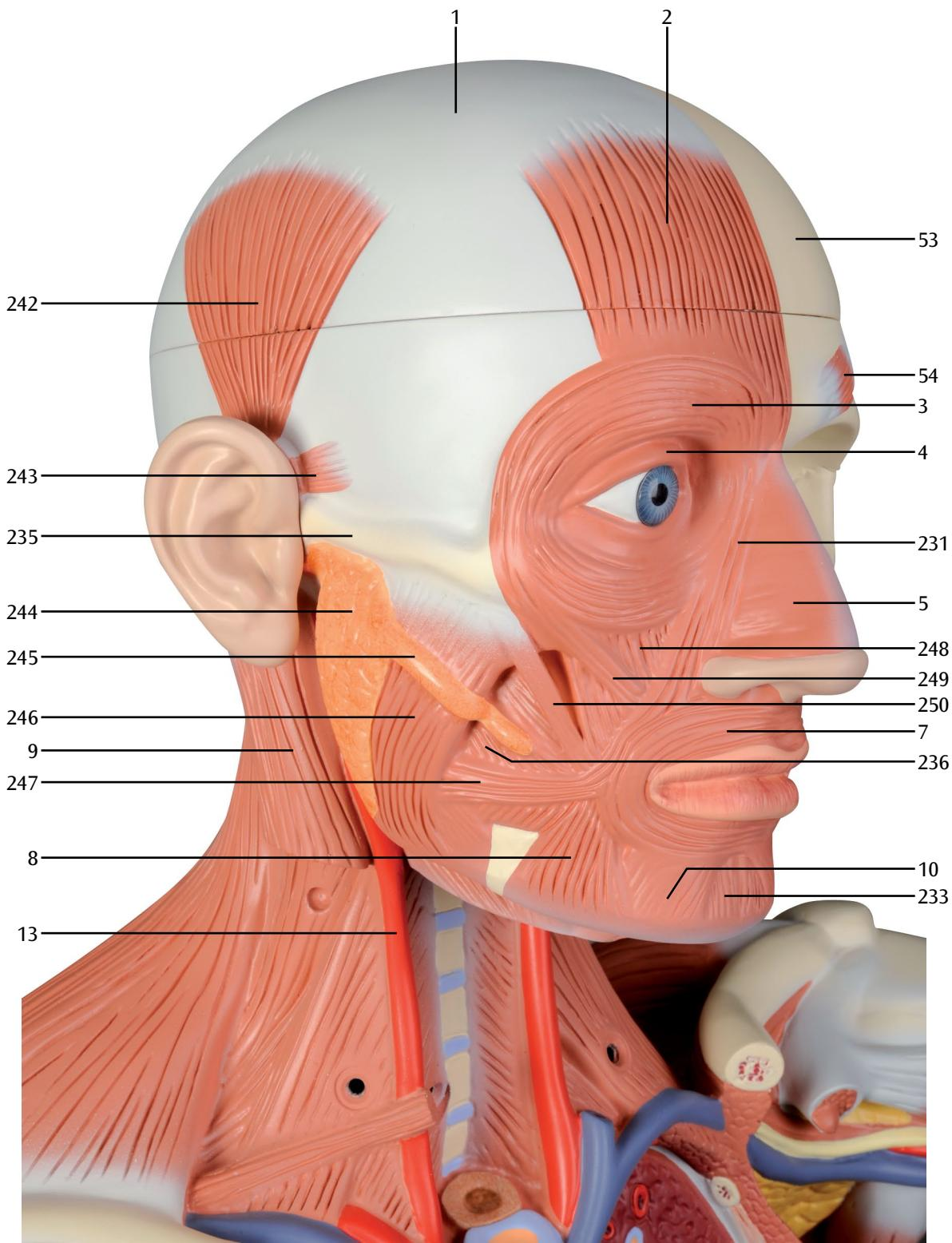

E1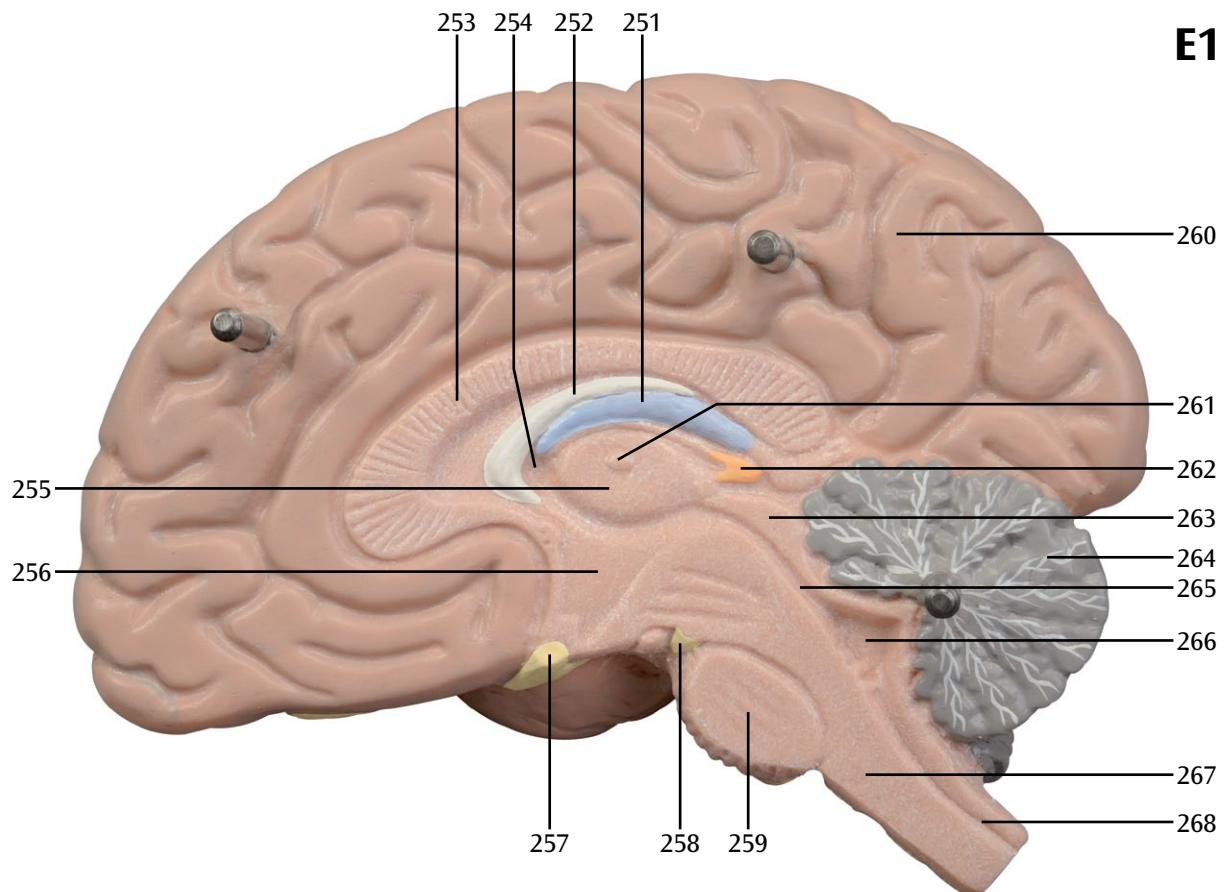 **E2**



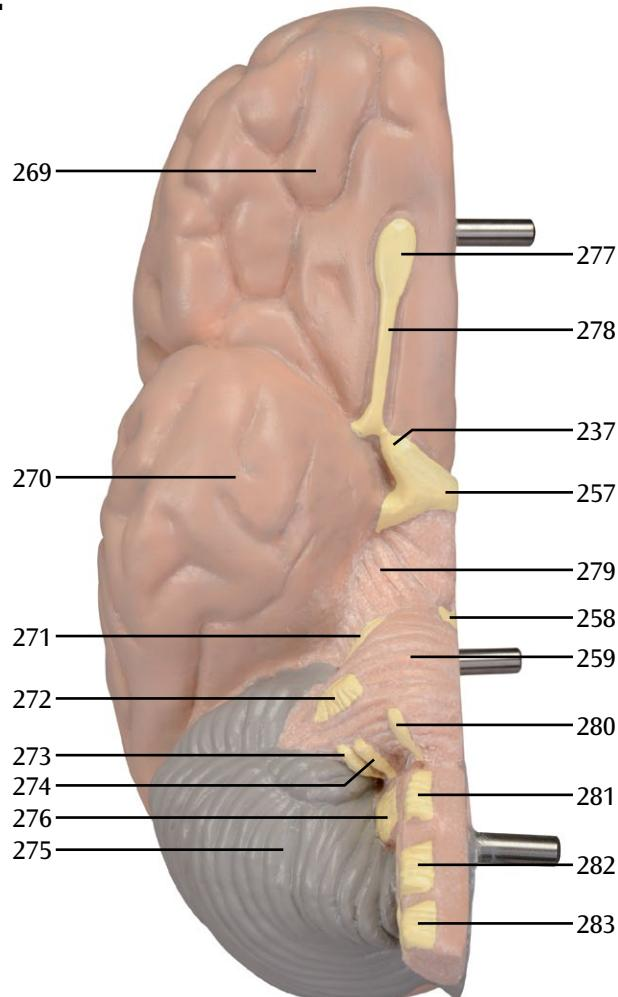

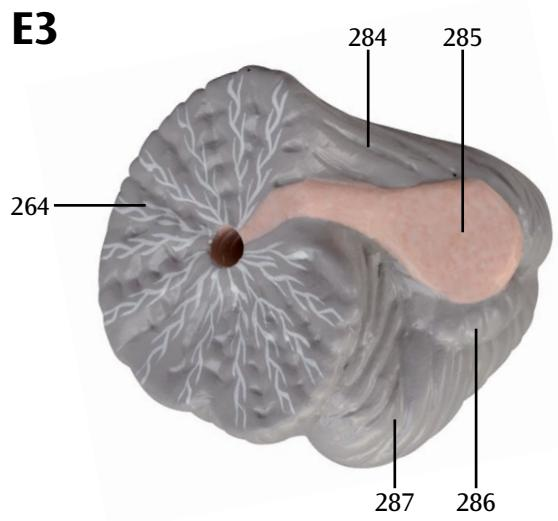

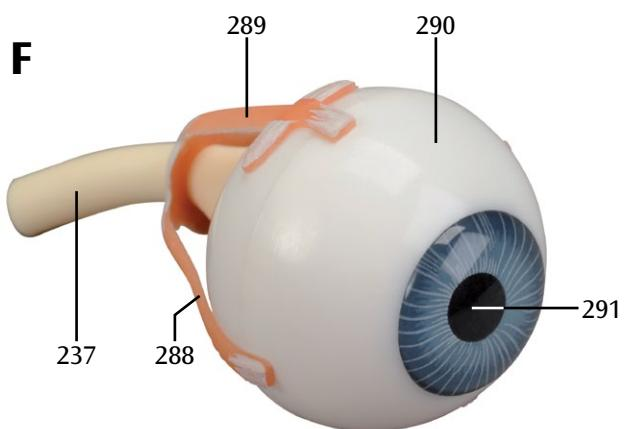

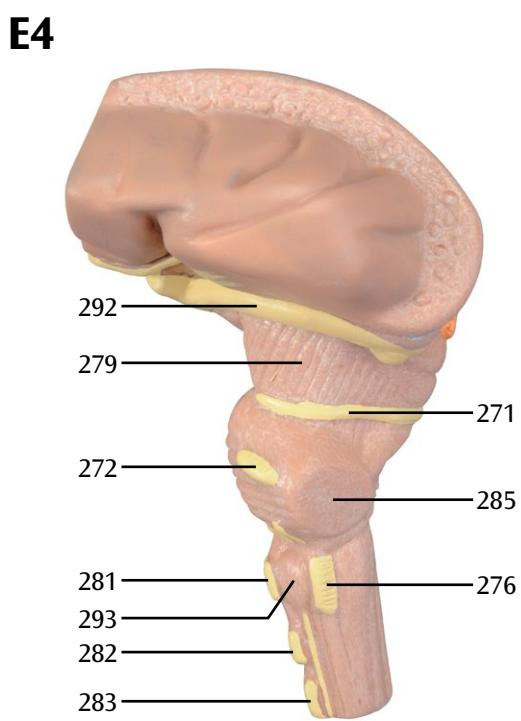

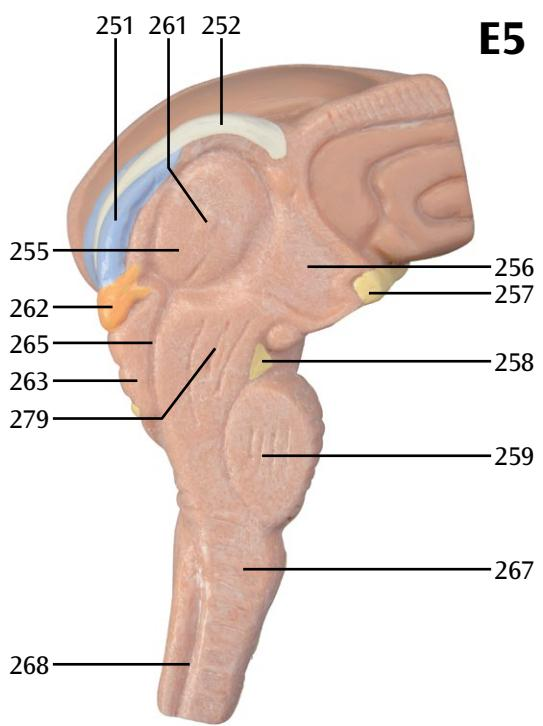

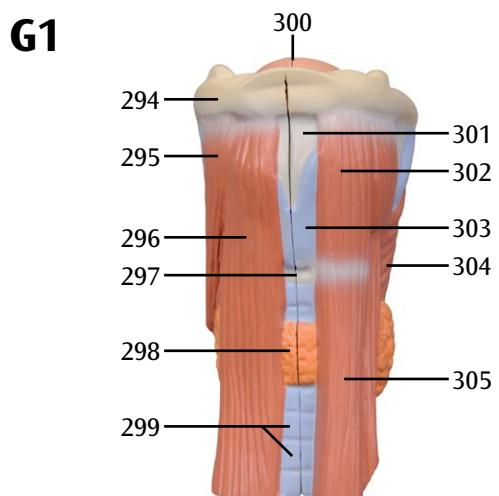

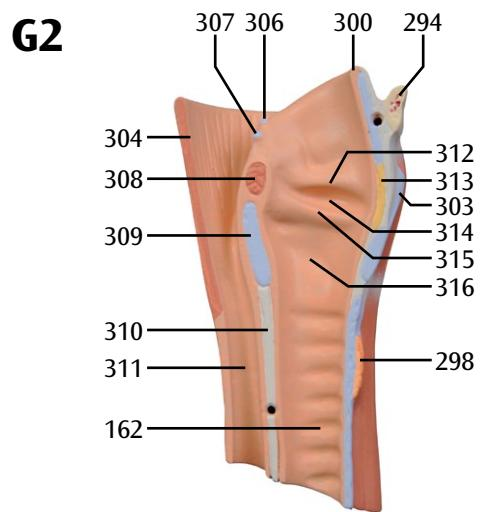

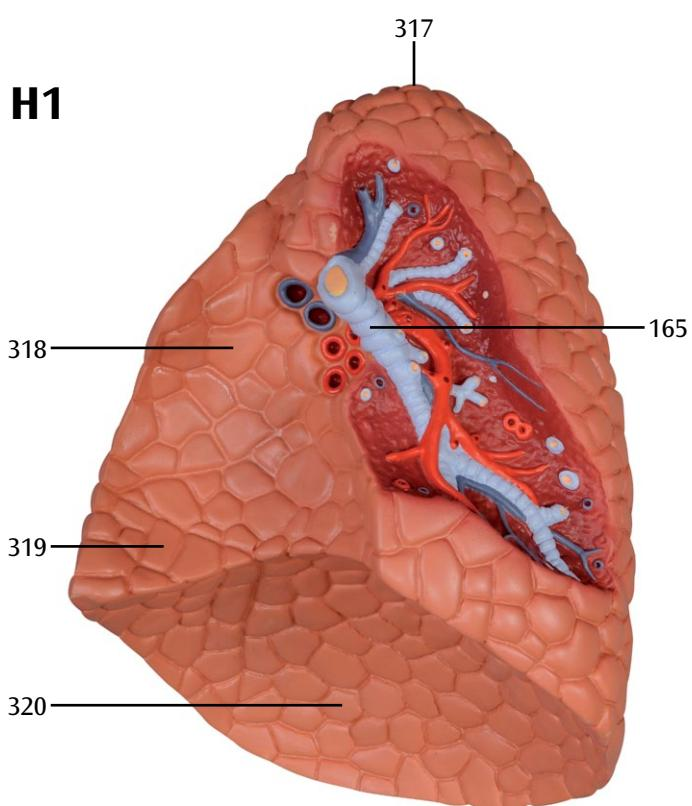

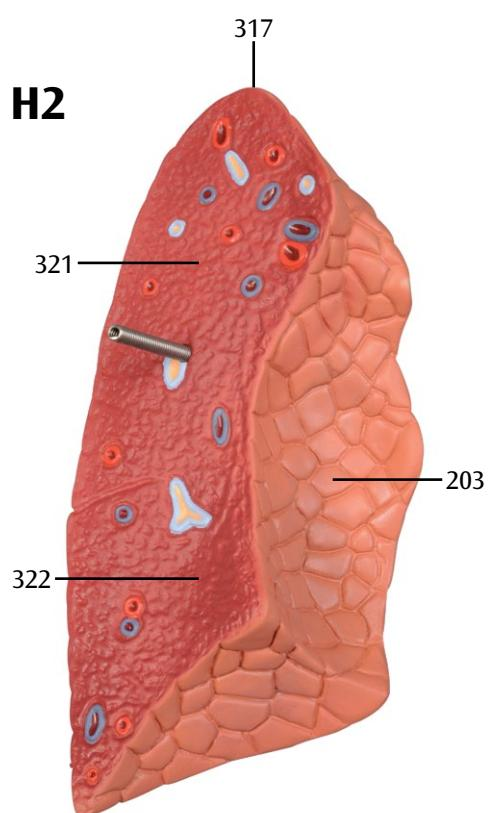

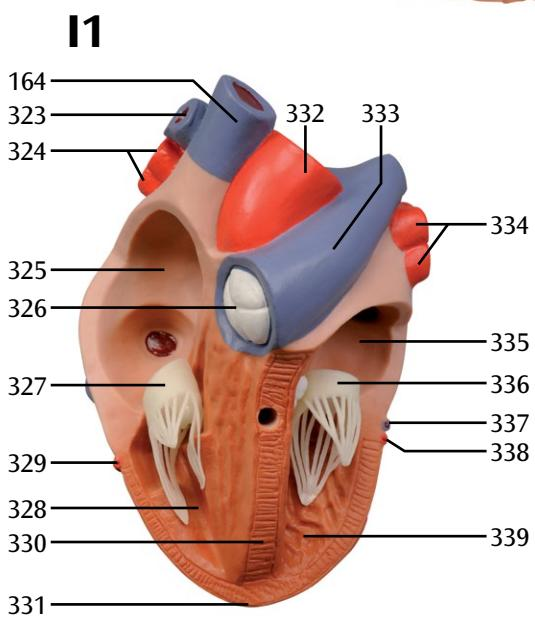

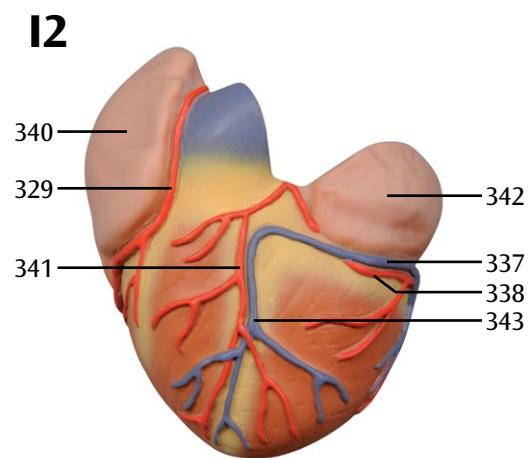

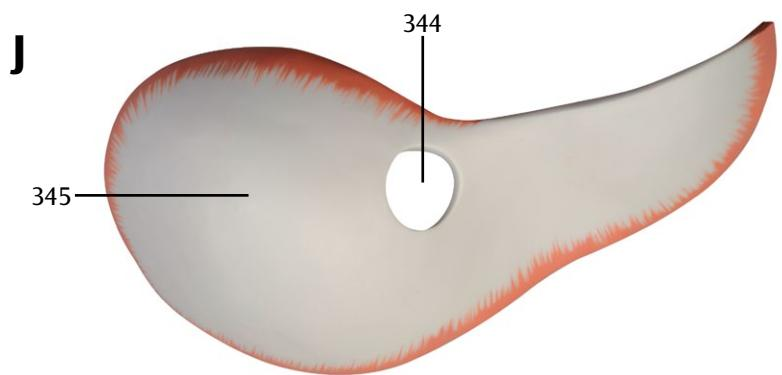

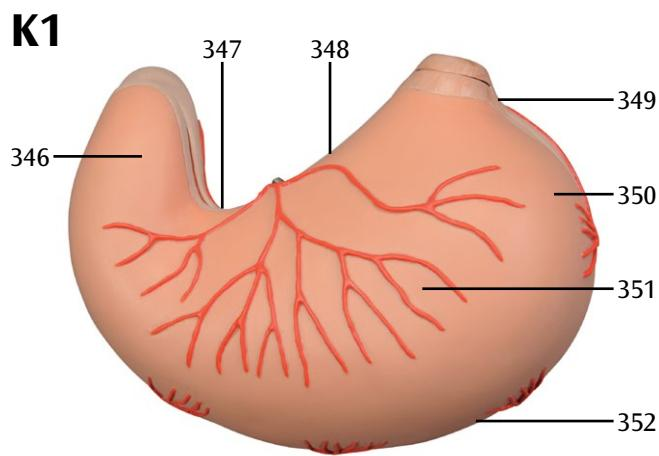

K2



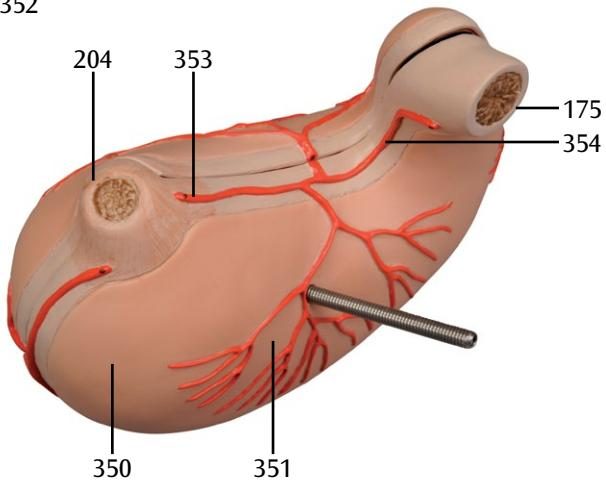

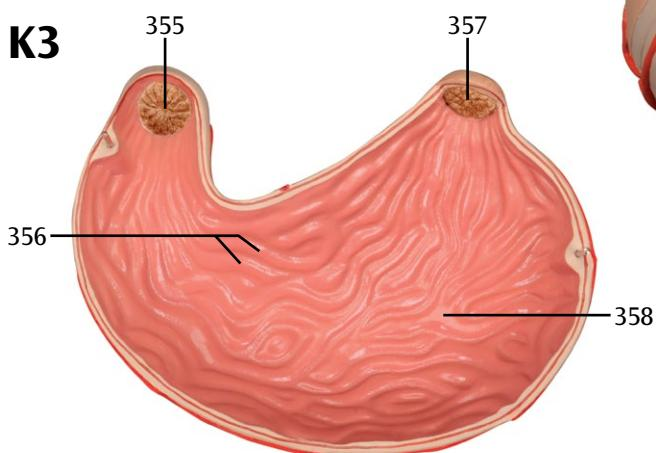

L



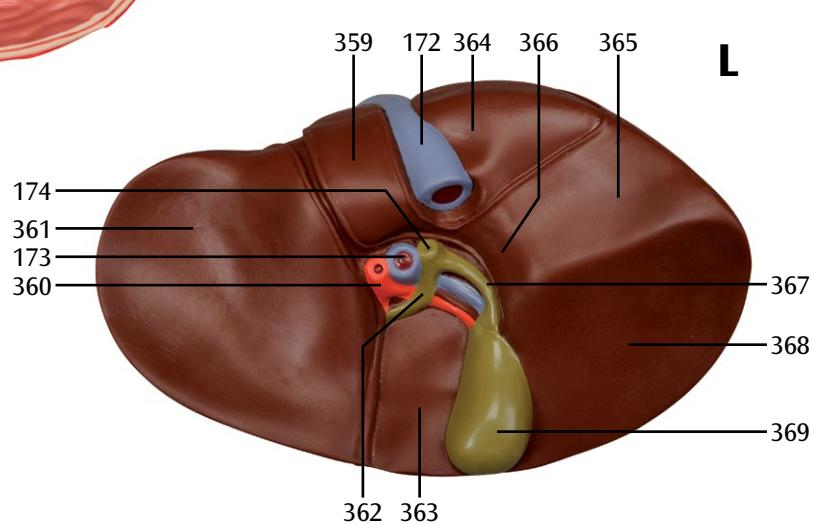

M1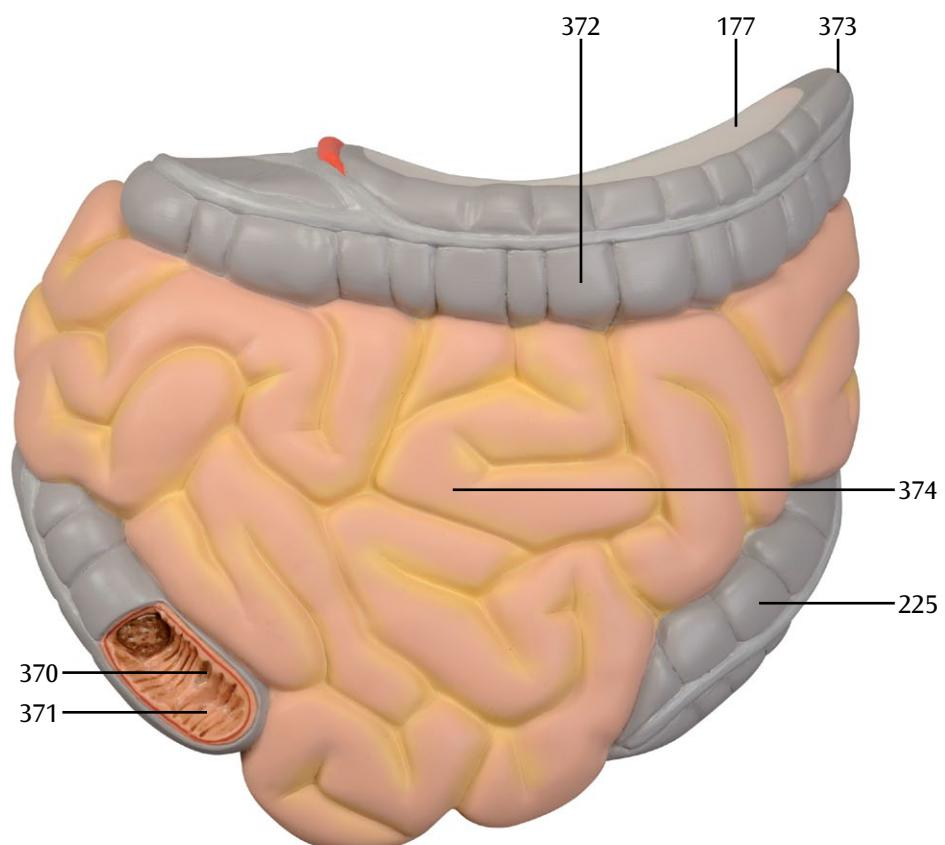 **M2**

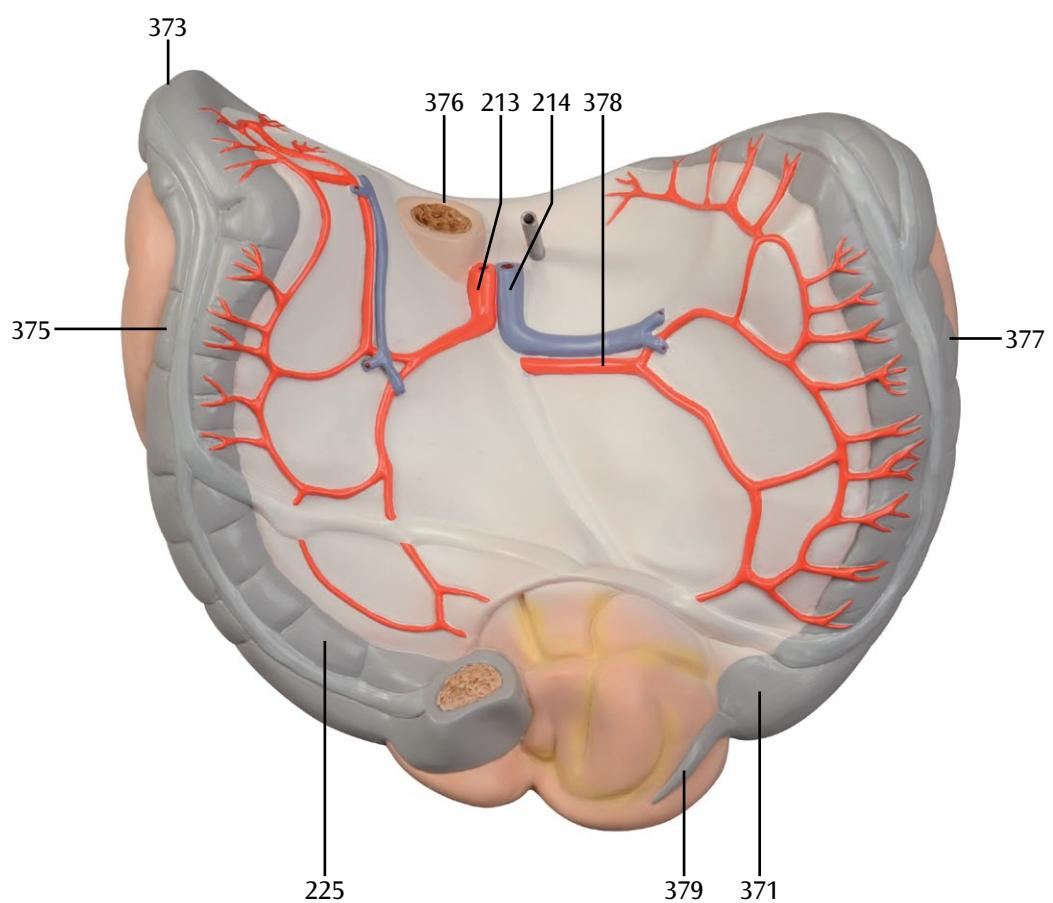

N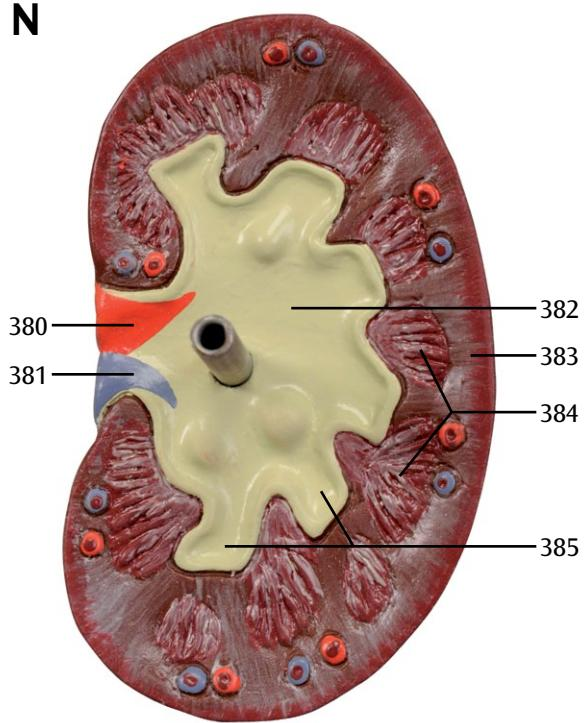 **O**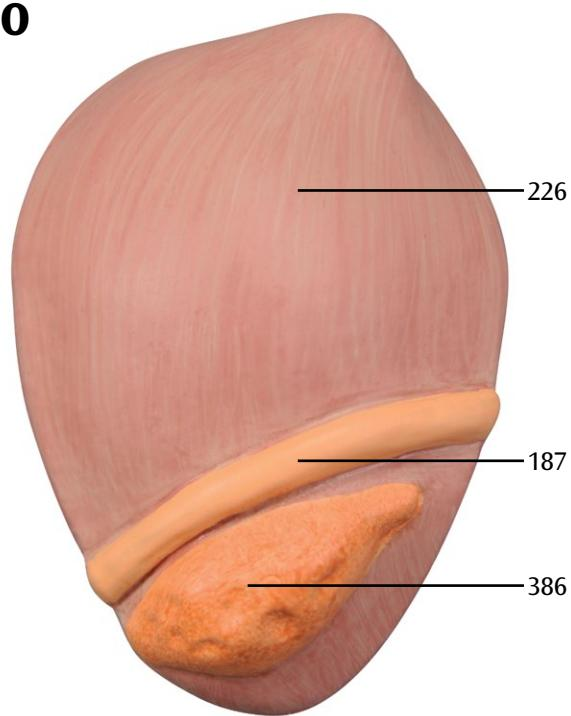 **P1**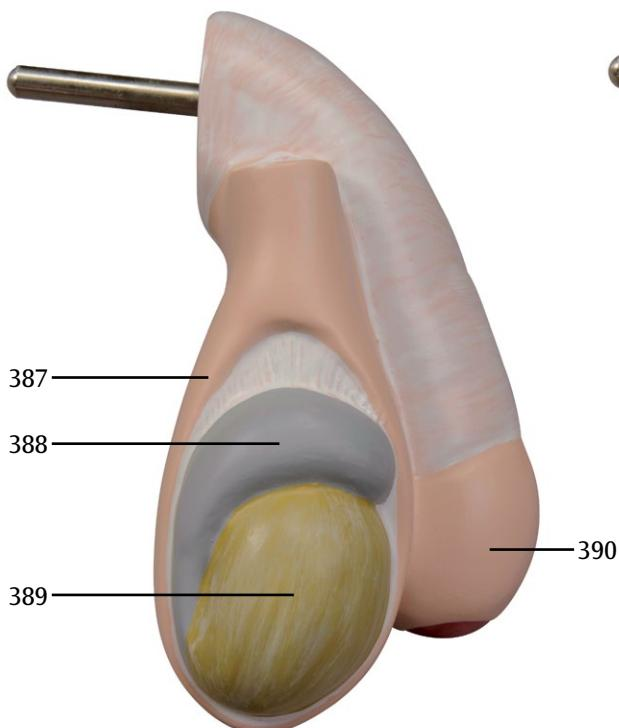 **P2**

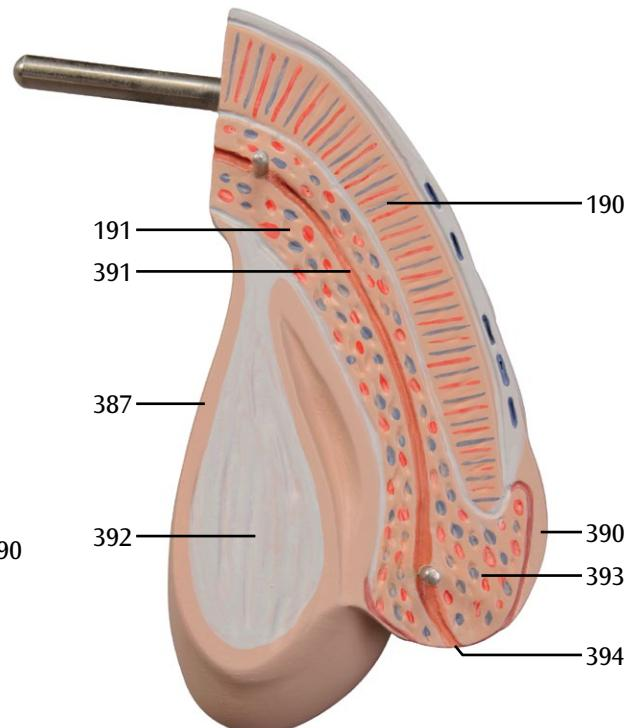

VA01 Modelo muscular masculino tamanho natural, 37 peças

VA16 Torso muscular masculino tamanho natural, 27 peças

A1	Modelo muscular visão frontal, sem paredes torácica e abdominal e sem vísceras removíveis	21	Bíceps braquial
A2	Paredes torácica e abdominal visão externa	22	Diafragma
A3	Parede toraco-abdominal anterior, visão interna	23	Úmero, epicôndilo medial
B	Modelo muscular visão posterior	24	Músculo braquiorradial
C	Paredes torácica e abdominal sem vísceras removíveis	25	Músculo extensor radial longo do carpo
D1	Cabeça do modelo muscular visão ântero-externa esquerda	26	Músculo extensor radial curto do carpo
D2	Base craniana interna	27	Músculo extensor dos dedos
D3	Cabeça do modelo muscular visão ântero-externa direita	28	Músculo abdutor longo do polegar
E1	Hemisfério cerebral direito visão interna	29	Rádio
E2	Hemisfério cerebral direito visão inferior	30	Retináculo dos músculos extensores
E3	Metade esquerda do cerebelo visão ântero-interna	31	Músculo extensor longo do polegar, tendão
F	Globo ocular esquerdo com músculos oculares externos e nervo óptico visão ântero-interna	32	Músculo extensor curto do polegar, tendão
E4	Tronco cerebral esquerdo visão externa	33	Músculos extensores, tendões
E5	Tronco cerebral esquerdo visão interna	34	Músculo pectíneo
G1	Laringe e estruturas adjacentes visão anterior	35	Músculo sartório
G2	Metade esquerda da laringe e estruturas adjacentes visão interna	36	Músculo adutor longo da coxa
H1	Pulmão direito visão interna	37	Músculo reto femoral
H2	Metade ântero-esquerda do pulmão visão póstero-interna	38	Músculo vasto lateral
I1	Coração, visão anterior, sem a parede atrioventricular anterior	39	Músculo vasto medial
I2	Parede atrioventricular anterior do coração	40	Patela
J	Diafragma visão superior	41	Músculo sartório, músculo grátil, músculo semitendíneo, inserção comum (pata de ganso)
K1	Estômago visão anterior	42	Músculo gastrocnêmio, cabeça medial
K2	Estômago visão póstero-superior	43	Músculo tibial anterior
K3	Parede estomacal posterior visão interna	44	Tíbia, face medial
L	Figado visão posterior	45	Músculo sóleo
M1	Intestinos visão anterior, ceco aberto	46	Músculo extensor longo dos dedos, tendão
M2	Intestinos visão posterior	47	Músculo extensor longo do hálux, tendão
N	Metade ântero-direita do rim visão interna	48	Fíbula, maléolo lateral
O	Segmento da bexiga urinária visão posterior	49	Retináculo extensor inferior
P1	Metade direita dos genitais masculinos externos, visão externa, pele do pênis e do escroto parcialmente removida	50	Músculo extensor longo dos dedos, tendões
P2	Metade esquerda dos genitais masculinos externos, visão interna	51	Músculo extensor curto do hálux
1	Gálea aponeurótica (aponeurose epicranial)	52	1. osso metatarsiano
2	Epicrânia, músculo occipitofrontal, ventre frontal	53	Osso frontal
3	Músculo orbicular do olho, segmento orbital	54	Músculo corrugador do supercílio
4	Músculo orbicular do olho, segmento palpebral	55	Órbita ocular
5	Músculo nasal	56	Osso zigomático
6	Glândula parótida	57	Mandíbula, ramo
7	Músculo orbicular da boca	58	Vértebra cervical, corpo
8	Músculo depressor do ângulo da boca	59	Disco intervertebral
9	Esternocleidomastoideo	60	Veia jugular interna esquerda
10	Músculo depressor do lábio inferior	61	Músculo subclávio
11	Músculo trapézio	62	Músculo palmar longo, tendão
12	Músculo omohioideo, ventre inferior	63	Retináculo dos músculos flexores
13	Artéria carótida comum direita	64	Ulna
14	Clavícula	65	Artéria radial
15	Músculo deltoide	66	Bíceps braquial, tendão
16	Músculos intercostais externos	67	Úmero
17	Músculo peitoral maior	68	Nervo mediano e artéria braquial
18	Músculos intercostais internos	69	Músculo coracobraquial
19	Costelas	70	Músculo tríceps braquial, cabeça longa
20	Músculos do braço	71	Veia basílica
		72	Músculo latíssimo do dorso
		73	Músculo redondo maior
		74	Músculo transverso do abdome
		75	Músculo quadrado lombar
		76	Crista ilíaca
		77	Músculo psoas maior
		78	Músculo ilíaco
		79	Ligamento inguinal

- 80 Nervo femoral
 81 Veia femoral esquerda
 82 Artéria femoral esquerda
 83 Músculo grátil
 84 Fêmur, epicôndilo medial
 85 Fêmur, epicôndilo lateral
 86 Ligamento patelar
 87 Tibia, maléolo medial
 88 Músculo extensor curto dos dedos, tendões
 89 Músculo esternocleidomastoideo, cabeça medial
 90 Músculo esternocleidomastoideo, cabeça lateral
 91 Bíceps braquial, cabeça longa
 92 Bíceps braquial, cabeça curta
 93 Músculo peitoral menor
 94 Músculo flexor superficial dos dedos
 95 Músculo flexor ulnar do carpo
 96 Músculo palmar longo
 97 Músculo flexor radial do carpo
 98 Músculo pronador redondo
 99 Esterno, manúbrio
 100 Bainha tendínea do músculo reto abdominal, lâmina anterior
 101 Músculo oblíquo externo do abdome
 102 Músculo oblíquo externo do abdome, aponeurose
 103 1. Costela
 104 Cartilagem costal
 105 Esterno, corpo
 106 Músculo serrátil anterior
 107 Esterno, processo xifoide
 108 Músculo reto do abdome
 109 Músculo reto do abdome, interseções tendíneas
 110 Músculo oblíquo interno do abdome
 111 Linha alba, anel umbilical
 112 Músculo transverso do tórax
 113 Occipital
 114 Parietal
 115 Músculo temporal
 116 Temporal
 117 Músculo esplênia da cabeça
 118 Músculo levantador da escápula
 119 Músculo romboide menor
 120 Músculo supra-espinhal
 121 Escápula, espinha
 122 Músculo extensor curto do polegar
 123 Músculo ancôneo
 124 Ulna, olécrano
 125 Músculo tríceps braquial
 126 Músculo redondo menor
 127 Músculo infra-espinhal
 128 Músculo romboide maior
 129 Escápula, borda medial
 130 Músculo ileocostal
 131 Músculo longo
 132 Músculo serrátil posterior inferior
 133 Músculo glúteo médio
 134 Músculo glúteo máximo
 135 Músculo piriforme
 136 Músculo gêmeo superior
 137 Músculo obturatório interno
 138 Músculo gêmeo inferior
 139 Fêmur, trocanter maior
 140 Músculo quadrado femoral
 141 Músculo bíceps femoral, cabeça longa
 142 Músculo semitendinoso
 143 Músculo semimembranoso
 144 Nervo tibial
 145 Artéria poplítea
 146 Músculo plantar
 147 Músculo gastrocnêmio, cabeça lateral
 148 Músculo gastrocnêmio
 149 Músculo gastrocnêmio, tendão
 150 Fíbula
 151 Artéria fibular
 152 Músculo tibial posterior
 153 Músculo flexor longo do hálux
 154 Músculo flexor longo dos dedos
 155 Artéria tibial posterior
 156 Epicrânio, músculo occipitofrontal, ventre occipital
 157 Músculo adutor magno
 158 Tendão de Aquiles
 159 Veia jugular interna direita
 160 Artéria subclávia direita
 161 Veia subclávia direita
 162 Traquéia
 163 Veia braquiocefálica direita
 164 Veia cava superior
 165 Brônquio principal direito
 166 Esôfago torácico
 167 Veias intercostais posteriores
 168 Tronco simpático
 169 Artérias intercostais posteriores
 170 Veia ázigos
 171 Parte abdominal da aorta (aorta abdominal)
 172 Veia cava inferior
 173 Veia porta
 174 Ducto coléodo
 175 Duodeno, parte superior
 176 Rim direito, pelve renal
 177 Mesocôlon transverso
 178 Duodeno, parte descendente
 179 Pâncreas, cabeça
 180 Ureter direito
 181 Artéria ilíaca comum direita
 182 Veia ilíaca comum direita
 183 Artéria testicular direita
 184 Reto
 185 Veia ilíaca externa direita
 186 Artéria ilíaca externa direita
 187 Ducto deferente direito
 188 Veia femoral direita
 189 Artéria femoral direita
 190 Corpos cavernosos do pênis
 191 Corpo esponjoso do pênis
 192 Artéria carótida comum esquerda
 193 Veia subclávia esquerda
 194 Veia axilar
 195 Nervo mediano
 196 Artéria braquial
 197 Artéria subclávia esquerda
 198 Veia braquiocefálica esquerda
 199 Arco aórtico
 200 Brônquio principal esquerdo
 201 Pulmão esquerdo
 202 Segmento torácico da aorta (aorta torácica)
 203 Pulmão esquerdo, impressão cardíaca
 204 Esôfago abdominal
 205 Baço
 206 Artéria esplênica

Português

- 207 Veia esplênica
208 Pâncreas, cauda
209 Glândula suprarrenal esquerda
210 Tronco celiaco
211 Rim esquerdo
212 Ângulo duodenojejunal
213 Artéria mesentérica superior
214 Veia mesentérica superior
215 Duodeno, porção ascendente
216 Duodeno, porção horizontal
217 Artéria ilíaca comum esquerda
218 Veia ilíaca comum esquerda
219 Artéria testicular esquerda
220 Artéria sacral mediana
221 Artéria ilíaca interna esquerda
222 Ureter esquerdo
223 Artéria ilíaca externa esquerda
224 Veia ilíaca externa esquerda
225 Côlon sigmoide
226 Bexiga urinária
227 Sutura coronal
228 Osso lacrimal
229 Etmoide
230 Maxila
231 Músculo levantador do lábio superior e da asa do nariz
232 Músculo levantador do ângulo da boca
233 Músculo mentoniano
234 Sutura lambdoide
235 Osso temporal, arco zigomático
236 Músculo bucinador
237 Nervo óptico [nervo craniano II]
238 Artéria carótida interna direita
239 Hipófise
240 Dura-máter da cavidade craniana
241 Medula espinhal
242 Músculo epicrânio, músculo temporoparietal
243 Músculo auricular anterior
244 Glândula parótida, parte superficial
245 Ducto parotídeo
246 Músculo masseter
247 Músculo risório
248 Músculo levantador do lábio superior
249 Músculo ziomático menor
250 Músculo ziomático maior
251 Plexo coroide do terceiro ventrículo
252 Fórnice
253 Corpo caloso
254 Forame interventricular
255 Tálamo
256 Hipotálamo
257 Quiasma óptico
258 Nervo oculomotor [nervo craniano III]
259 Ponte
260 Hemisfério cerebral, face medial
261 Adesão intertalâmica
262 Epífise
263 Tecto do mesencéfalo
264 Cerebelo, árvore da vida
265 Aqueduto do mesencéfalo
266 4º ventrículo cerebral
267 Medula oblonga
268 Canal central
269 Lobo frontal
270 Lobo temporal
271 Nervo troclear [nervo craniano IV]
272 Nervo trigêmeo [nervo craniano V]
273 Nervo vestibulococlear [nervo craniano VIII]
274 Nervo facial [nervo craniano VII]
275 Hemisfério cerebelar
276 Nervo glossofaríngeo e nervo vago [nervos cranianos IX e X]
277 Bulbo olfatório
278 Trato olfatório
279 Pedúnculo cerebral
280 Nervo abducente [nervo craniano VI]
281 Nervo hipoglosso [nervo craniano XII]
282 Nervo cervical I, raiz anterior
283 Nervo cervical II, raiz anterior
284 Lobo cerebelar anterior
285 Pedúnculo cerebelar médio
286 Lobo floculonodular
287 Lobo cerebelar posterior
288 Músculo reto medial
289 Músculo reto superior
290 Esclera
291 Pupila
292 Trato óptico
293 Oliva
294 Osso hioide
295 Músculo omohioideo, ventre superior
296 Músculo esternohioideo
297 Ligamento cricotireoideo mediano
298 Tireoide
299 Cartilagens traqueais
300 Epiglote
301 Ligamento tirohioideo medial
302 Músculo tireohioideo
303 Cartilagem tireoide
304 Músculo constrictor da faringe inferior
305 Músculo esternotireoideo
306 Cartilagem cuneiforme
307 Cartilagem corniculada
308 Músculo aritenoide transverso
309 Cartilagem cricoide
310 Traquéia, parede membranácea
311 Esôfago cervical
312 Prega vestibular
313 Corpo adiposo anterior à epiglote
314 Vestíbulo da laringe
315 Prega vocal
316 Cone elástico
317 Ápice do pulmão
318 Pulmão direito, lobo superior
319 Pulmão direito, lobo médio
320 Pulmão direito, lobo inferior
321 Pulmão esquerdo, lobo superior
322 Pulmão esquerdo, lobo inferior
323 Artéria pulmonar direita
324 Veias pulmonares direitas
325 Átrio cardíaco direito
326 Válvula do tronco pulmonar
327 Válvula atrioventricular direita (válvula tricúspide)
328 Ventrículo direito
329 Artéria coronária direita
330 Septo interventricular
331 Ápice cardíaco
332 Aorta ascendente
333 Tronco pulmonar
334 Veias pulmonares esquerdas

- 335 Átrio cardíaco esquerdo
336 Válvula atrioventricular esquerda (válvula mitral)
337 Veia cardíaca magna
338 Artéria coronária esquerda, arco circunflexo
339 Ventrículo esquerdo
340 Aurícula direita
341 Artéria coronária esquerda, ramo interventricular anterior
342 Aurícula esquerda
343 Veia cardíaca magna, veia interventricular anterior
344 Forame das veias cavaas
345 Diafragma, centro tendíneo
346 Parte pilórica
347 Incisura angular
348 Curvatura menor
349 Incisura cárddica
350 Fundo gástrico
351 Corpo gástrico
352 Grande curvatura gástrica
353 Artéria gástrica esquerda
354 Artéria gástrica direita
355 Óstio pilórico
356 Pregas gástricas
357 Óstio cárddico
358 Mucosa
359 Lobo caudado
360 Artéria hepática própria
361 Impressão gástrica
362 Ducto hepático comum
363 Lobo quadrado
364 Impressão suprarrenal
365 Impressão renal
366 Impressão duodenal
367 Ducto cístico
368 Impressão cólica
369 Vesícula biliar
370 Óstio ileocecal
371 Ceco
372 Colón transverso
373 Flexura esquerda do colón
374 Intestino delgado
375 Porção descendente do colón
376 Jejuno
377 Porção ascendente do colón
378 Artéria mesentérica inferior
379 Apêndice vermiciforme
380 Artéria renal
381 Veia renal
382 Pelve renal
383 Côrte renal
384 Pirâmides renais
385 Cálices renais menores
386 Vesícula seminal
387 Escroto
388 Epidídimo
389 Testículo
390 Prepúcio
391 Uretra masculina
392 Septo do escroto
393 Glande do pênis
394 Óstio externo da uretra



VA01 Modello muscolare maschile a grandezza naturale, 37 parti

VA16 Torso muscolare maschile a grandezza naturale, 27 parti

- A1** Modello muscolare, vista anteriore, senza parete addominale e toracica e senza viscere estraibili
A2 Parete addominale e toracica anteriori, vista esterna
A3 Parete addominale e toracica anteriori, vista interna
B Modello muscolare, vista posteriore
C Parete addominale e toracica posteriori, senza viscere estraibili
D1 Testa del modello muscolare, da sinistra, vista anteriore esterna
D2 Base interna del cranio
D3 Testa del modello muscolare, da destra, vista anteriore esterna
E1 Metà destra del cervello, vista interna
E2 Metà destra del cervello, vista inferiore
E3 Metà sinistra del cervelletto, vista anteriore interna
F Bulbo oculare sinistro con muscoli oculari esterni e nervo ottico, vista anteriore interna
E4 Tronco encefalico sinistro, vista esterna
E5 Tronco encefalico sinistro, vista interna
G1 Laringe e strutture circostanti, vista anteriore
G2 Metà sinistra della laringe e strutture circostanti, vista interna
H1 Polmone destro, vista interna
H2 Metà anteriore del polmone sinistro, vista posteriore interna
I1 Cuore, vista anteriore, senza parete atrioventricolare anteriore
I2 Parete atrioventricolare anteriore del cuore
J Diaframma, vista superiore
K1 Stomaco, vista anteriore
K2 Stomaco, vista posteriore superiore
K3 Parete posteriore dello stomaco, vista interna
L Fegato, vista posteriore
M1 Intestino, vista anteriore, intestino cieco aperto
M2 Intestino, vista posteriore
N Metà destra anteriore del rene, vista interna
O Sezione della vescica, vista posteriore
P1 Metà destra degli organi genitali esterni maschili, vista esterna, cute del pene e scroto parzialmente rimossi
P2 Metà sinistra degli organi genitali esterni maschili, vista interna
- 1 Galea aponeurotica (aponeurosi epicranica)
2 Muscolo epicranico, muscolo occipitofrontale, ventre frontale
3 Muscolo orbicolare dell'occhio, parte orbitale
4 Muscolo orbicolare dell'occhio, parte palpebrale
5 Muscolo nasale
6 Ghiandola parotide
7 Muscolo orbicolare della bocca
8 Muscolo depressore dell'angolo della bocca
9 Muscolo sternocleidomastoideo
10 Muscolo depressore del labbro inferiore
11 Muscolo trapezio
12 Muscolo omoioideo, ventre inferiore
13 Arteria carotide comune destra
14 Clavicola
15 Muscolo deltoide
16 Muscoli intercostali esterni

- 17 Muscolo pettorale maggiore
18 Muscoli intercostali interni
19 Costole
20 Muscolo brachiale
21 Muscolo bicipite del braccio
22 Diaframma
23 Omero, epicondilo mediale
24 Muscolo brachioradiale
25 Muscolo estensore radiale lungo del carpo
26 Muscolo estensore radiale breve del carpo
27 Muscolo estensore delle dita
28 Muscolo adduttore lungo del pollice
29 Radio
30 Retinacolo dei muscoli estensori
31 Muscolo estensore lungo del pollice, tendine
32 Muscolo estensore breve del pollice, tendine
33 Muscolo estensore delle dita, tendini
34 Muscolo pettineo
35 Muscolo sartorio
36 Muscolo adduttore lungo
37 Muscolo retto femorale
38 Muscolo vasto laterale
39 Muscolo vasto mediale
40 Rotula
41 Muscolo sartorio, muscolo gracile, muscolo semitendinoso, tendini (zampa d'oca)
42 Muscolo gastrocnemio, capo mediale
43 Muscolo tibiale anteriore
44 Tibia, superficie mediale
45 Muscolo soleo
46 Muscolo estensore lungo delle dita, tendine
47 Muscolo estensore lungo dell'alluce, tendine
48 Fibula, malleolo laterale
49 Retinacolo inferiore dei muscoli estensori
50 Muscolo estensore lungo delle dita, tendini
51 Estensore breve dell'alluce
52 1° osso metatarsale
53 Osso frontale
54 Muscolo corrugatore del sopracciglio
55 Orbita
56 Osso zigomatico
57 Mandibola, ramo
58 Vertebra cervicale, corpo
59 Disco intervertebrale
60 Vena giugulare interna sinistra
61 Muscolo succiativo
62 Muscolo palmare lungo, tendine
63 Retinacolo dei muscoli flessori
64 Ulna
65 Arteria radiale
66 Muscolo bicipite del braccio, tendine
67 Omero
68 Nervo mediano e arteria brachiale
69 Muscolo coracobrachiale
70 Muscolo tricipite del braccio, capo lungo
71 Vena basilica
72 Muscolo latissimo del dorso
73 Muscolo teres maggiore

- | | | | |
|-----|---|-----|---|
| 74 | Muscolo addominale trasverso | 138 | Muscolo gemello inferiore |
| 75 | Muscolo quadrato dei lombi | 139 | Femore, tubercolo maggiore |
| 76 | Cresta iliaca | 140 | Muscolo quadrato del femore |
| 77 | Muscolo grande psoas | 141 | Muscolo bicipite del femore, capo lungo |
| 78 | Muscolo iliaco | 142 | Muscolo semitendinoso |
| 79 | Legamento inguinale | 143 | Muscolo semimembranoso |
| 80 | Nervo femorale | 144 | Nervo tibiale |
| 81 | Vena femorale sinistra | 145 | Arteria poplitea |
| 82 | Arteria femorale sinistra | 146 | Muscolo plantare |
| 83 | Muscolo gracile | 147 | Muscolo gastrocnemio, capo laterale |
| 84 | Femore, epicondilo mediale | 148 | Muscolo gastrocnemio |
| 85 | Femore, epicondilo laterale | 149 | Muscolo gastrocnemio, tendine |
| 86 | Legamento rotuleo | 150 | Fibula |
| 87 | Tibia, malleolo mediale | 151 | Arteria fibulare |
| 88 | Muscolo estensore breve delle dita, tendini | 152 | Muscolo tibiale posteriore |
| 89 | Muscolo sternocleidomastoideo, capo mediale | 153 | Muscolo flessore lungo dell'alluce |
| 90 | Muscolo sternocleidomastoideo, capo laterale | 154 | Muscolo flessore lungo delle dita |
| 91 | Muscolo bicipite del braccio, capo lungo | 155 | Arteria tibiale posteriore |
| 92 | Muscolo bicipite del braccio, capo breve | 156 | Muscolo epicranico, muscolo occipitofrontale, ventre occipitale |
| 93 | Muscolo pettorale minore | 157 | Muscolo grande adduttore |
| 94 | Muscolo flessore superficiale delle dita | 158 | Tendine d'Achille |
| 95 | Muscolo flessore ulnare del carpo | 159 | Vena giugulare interna destra |
| 96 | Muscolo palmarie lungo | 160 | Arteria succavia destra |
| 97 | Muscolo flessore radiale del carpo | 161 | Vena succavia destra |
| 98 | Muscolo pronatore rotondo | 162 | Trachea |
| 99 | Sterno, manubrio | 163 | Vena brachiocefalica destra |
| 100 | Guaina del muscolo addominale retto, lamina anteriore | 164 | Vena cava superiore |
| 101 | Muscolo addominale obliquo esterno | 165 | Bronco principale destro (ramo bronchiale destro) |
| 102 | Muscolo addominale obliquo esterno, aponeurosi | 166 | Esofago, sezione toracica |
| 103 | 1 ^a costola | 167 | Vene intercostali posteriori |
| 104 | Cartilagine costale | 168 | Tronco simpatico |
| 105 | Sterno, corpo | 169 | Arterie intercostali posteriori |
| 106 | Muscolo serrato anteriore | 170 | Vena azygos |
| 107 | Sterno, processo xifoideo | 171 | Sezione addominale dell'aorta (aorta addominale) |
| 108 | Muscolo addominale retto | 172 | Vena cava inferiore |
| 109 | Muscolo addominale retto, intersezioni tendinee | 173 | Vena porta |
| 110 | Muscolo addominale obliquo interno | 174 | Coledoco |
| 111 | Linea alba, anello ombelicale | 175 | Duodeno, parte superiore |
| 112 | Muscolo trasverso del torace | 176 | Rene destro, pelvi renale |
| 113 | Osso occipitale | 177 | Mesocolon trasverso |
| 114 | Osso parietale | 178 | Duodeno, parte discendente |
| 115 | Muscolo temporale | 179 | Pancreas, capo |
| 116 | Osso temporale | 180 | Uretere destro |
| 117 | Muscolo splenio della testa | 181 | Arteria iliaca comune destra |
| 118 | Muscolo elevatore della scapola | 182 | Vena iliaca comune destra |
| 119 | Muscolo romboideo minore | 183 | Arteria testicolare destra |
| 120 | Muscolo sopraspinato | 184 | Retto |
| 121 | Scapola, spina | 185 | Vena iliaca esterna destra |
| 122 | Muscolo estensore breve del pollice | 186 | Arteria iliaca esterna destra |
| 123 | Muscolo anconeo | 187 | Dotto deferente destro |
| 124 | Ulna, olecrano | 188 | Vena femorale destra |
| 125 | Muscolo tricipite del braccio | 189 | Arteria femorale destra |
| 126 | Muscolo teres minore | 190 | Corpi cavernosi del pene |
| 127 | Muscolo infraspinato | 191 | Corpo spugnoso del pene |
| 128 | Muscolo romboideo maggiore | 192 | Arteria carotide comune destra |
| 129 | Scapola, margine mediale | 193 | Vena succavia sinistra |
| 130 | Muscolo iliocostale | 194 | Vena ascellare |
| 131 | Muscolo lunghissimo | 195 | Nervo mediano |
| 132 | Muscolo serrato posteriore inferiore | 196 | Arteria brachiale |
| 133 | Muscolo gluteo medio | 197 | Arteria succavia sinistra |
| 134 | Muscolo gluteo massimo | 198 | Vena brachiocefalica sinistra |
| 135 | Muscolo piriforme | 199 | Arco aortico |
| 136 | Muscolo gemello superiore | 200 | Bronco principale sinistro (ramo bronchiale sinistro) |
| 137 | Muscolo otturatore interno | | |

Italiano

- | | |
|--|---|
| 201 Polmone sinistro | 265 Acquedotto mesencefalico |
| 202 Sezione toracica dell'aorta (aorta toracica) | 266 4° ventricolo |
| 203 Polmone sinistro, impronta cardiaca | 267 Midollo allungato |
| 204 Esofago, sezione addominale | 268 Canale centrale |
| 205 Milza | 269 Lobo frontale |
| 206 Arteria splenica | 270 Lobo temporale |
| 207 Vena splenica | 271 Nervo trocleare (IV° nero cranico) |
| 208 Pancreas, coda | 272 Nervo trigemino (V° nero cranico) |
| 209 Ghiandola surrenale sinistra | 273 Nervo vestibulococleare (VIII° nero cranico) |
| 210 Tronco celiaco (arteria del plesso solare) | 274 Nervo facciale (VII° nero cranico) |
| 211 Rene sinistro | 275 Emisfero cerebellare |
| 212 Angolo duodeno-digiunale | 276 Nervo glossofaringeo e nervo vago (IX° e X° nero cranico) |
| 213 Arteria mesenterica superiore | 277 Bulbo olfattivo |
| 214 Vena mesenterica superiore | 278 Tratto olfattivo |
| 215 Duodeno, parte ascendente | 279 Peduncolo cerebrale |
| 216 Duodeno, parte orizzontale | 280 Nervo abducente (VI° nero cranico) |
| 217 Arteria iliaca comune sinistra | 281 Nervo ipoglosso (XII° nero cranico) |
| 218 Vena iliaca comune sinistra | 282 1° nero cervicale, radice anteriore |
| 219 Arteria testicolare sinistra | 283 2° nero cervicale, radice anteriore |
| 220 Arteria sacrale media | 284 Lobo anteriore del cervelletto |
| 221 Arteria iliaca interna sinistra | 285 Peduncolo cerebellare medio |
| 222 Urete sinistro | 286 Lobo flocculo-nodulare |
| 223 Arteria iliaca esterna sinistra | 287 Lobo posteriore del cervelletto |
| 224 Vena iliaca esterna sinistra | 288 Muscolo retto mediale |
| 225 Colon sigmoideo | 289 Muscolo retto superiore |
| 226 Vescica | 290 Sclera |
| 227 Sutura coronale | 291 Pupilla |
| 228 Osso lacrimale | 292 Tratto ottico |
| 229 Etmoide | 293 Oliva |
| 230 Mascella | 294 Osso ioide |
| 231 Muscolo elevatore del labbro superiore e dell'ala del naso | 295 Muscolo omoideo, ventre superiore |
| 232 Muscolo elevatore dell'angolo della bocca | 296 Muscolo sternooideo |
| 233 Muscolo mentale | 297 Legamento cricotiroideo mediano |
| 234 Sutura lambdoidea | 298 Ghiandola tiroidea |
| 235 Osso temporale, arco zigomatico | 299 Cartilagini tracheali |
| 236 Muscolo buccinatore | 300 Epiglottide |
| 237 Nervo ottico (II° nero cranico) | 301 Legamento tiroideo mediano |
| 238 Arteria carotide interna destra | 302 Muscolo tiroideo |
| 239 Ipofisi (ghiandola pituitaria) | 303 Cartilagine tiroidea |
| 240 Dura madre del cranio | 304 Muscolo costrittore inferiore della faringe |
| 241 Midollo spinale | 305 Muscolo sternotiroideo |
| 242 Muscolo epicranico, muscolo temporoparietale | 306 Cartilagine cuneiforme |
| 243 Muscolo auricolare anteriore | 307 Cartilagine corniculata |
| 244 Ghiandola parotide, porzione superficiale | 308 Muscolo aritenoido trasverso |
| 245 Dotto parotideo | 309 Cartilagine cricoidea |
| 246 Muscolo massetere | 310 Trachea, parte membranosa |
| 247 Muscolo risorio | 311 Esofago, sezione cervicale |
| 248 Muscolo elevatore del labbro superiore | 312 Plica vestibolare |
| 249 Muscolo zigomatico minore | 313 Corpo adiposo pre-epiglottico |
| 250 Muscolo zigomatico maggiore | 314 Ventricolo laringeo |
| 251 Plesso coroideo del terzo ventricolo | 315 Plica vocale |
| 252 Fornice | 316 Cono elastico |
| 253 Corpo calloso | 317 Apice polmonare |
| 254 Forame interventricolare | 318 Polmone destro, lobo superiore |
| 255 Talamo | 319 Polmone destro, lobo medio |
| 256 Ipotalamo | 320 Polmone destro, lobo inferiore |
| 257 Chiasma ottico | 321 Polmone sinistro, lobo superiore |
| 258 Nervo oculomotore (III° nero cranico) | 322 Polmone sinistro, lobo inferiore |
| 259 Ponte | 323 Arteria polmonare destra |
| 260 Emisfero cerebrale, superficie mediale | 324 Vene polmonari destre |
| 261 Adesione intertalamica | 325 Atrio cardiaco destro |
| 262 Ghiandola pineale (epifisi) | 326 Valvola truncale polmonare |
| 263 Tetto mesencefalico | 327 Valvola atrioventricolare destra (valvola tricuspidale) |
| 264 Cervelletto, albero della vita | 328 Ventricolo destro |

- | | |
|--|----------------------------|
| 329 Arteria coronaria destra | 393 Glande |
| 330 Setto interventricolare | 394 Ostio uretrale esterno |
| 331 Apice cardiaco | |
| 332 Sezione ascendente dell'aorta (aorta ascendente) | |
| 333 Tronco polmonare | |
| 334 Vene polmonari sinistre | |
| 335 Atrio cardiaco sinistro | |
| 336 Valvola atrioventricolare sinistra (valvola mitrale) | |
| 337 Grande vena cardiaca | |
| 338 Arteria coronaria sinistra, ramo circonflesso | |
| 339 Ventricolo sinistro | |
| 340 Auricola destra | |
| 341 Arteria coronaria sinistra, ramo interventricolare anteriore | |
| 342 Auricola sinistra | |
| 343 Grande vena cardiaca, vena interventricolare anteriore | |
| 344 Forame della vena cava | |
| 345 Diaframma, centro tendineo | |
| 346 Parte pilorica | |
| 347 Incisura angolare | |
| 348 Curvatura minore | |
| 349 Incisura cardiaca | |
| 350 Fondo gastrico | |
| 351 Corpo gastrico | |
| 352 Curvatura maggiore | |
| 353 Arteria gastrica sinistra | |
| 354 Arteria gastrica destra | |
| 355 Ostio pilorico | |
| 356 Pliche gastriche | |
| 357 Ostio cardiaco | |
| 358 Tonaca mucosa | |
| 359 Lobo caudato | |
| 360 Arteria epatica propria | |
| 361 Impronta gastrica | |
| 362 Dotto epatico comune | |
| 363 Lobo quadrato | |
| 364 Impronta surrenale | |
| 365 Impronta renale | |
| 366 Impronta duodenale | |
| 367 Dotto cistico | |
| 368 Impronta colica | |
| 369 Cistifellea | |
| 370 Ostio ileale | |
| 371 Intestino cieco | |
| 372 Colon trasverso | |
| 373 Flessura colica sinistra | |
| 374 Intestino tenue | |
| 375 Colon discendente | |
| 376 Digiuno | |
| 377 Colon ascendente | |
| 378 Arteria mesenterica inferiore | |
| 379 Appendice vermiforme | |
| 380 Arteria renale | |
| 381 Vena renale | |
| 382 Pelvi renale | |
| 383 Corteccia renale | |
| 384 Piramide renale | |
| 385 Calici renali minori | |
| 386 Ghiandola vesicolare | |
| 387 Scroto | |
| 388 Epididimo | |
| 389 Testicolo | |
| 390 Prepuzio | |
| 391 Uretra maschile | |
| 392 Setto scrotale | |



VA01 男性, 筋肉解剖, 37分解モデル

VA16 男性, 筋肉トルソー, 27分解モデル

A1 前側の筋肉, 胸・腹部バーツ, 消化管取外し
 A2 胸・腹部バーツ, 外側
 A3 胸・腹部バーツ, 内側
 B 背側の筋肉
 C 胸部と腹部の内側, 消化管取外し
 D1 頭部の筋肉, 左前, 外側
 D2 頭蓋内部
 D3 頭部の筋肉, 右前, 外側
 E1 右脳, 矢上断面
 E2 右脳, 下側
 E3 左小脳, 前側及び矢状断面
 F 左眼球, 眼筋と視神経
 E4 左脳幹, 外側
 E5 左脳幹, 内側
 G1 喉頭と発声器官, 前側
 G2 喉頭と発声器官, 左半側, 内側
 H1 右肺, 内側
 H2 左肺, 前半側, 内側
 I1 心臓, 前側, 前側開放
 I2 心臓, 前側, 外側
 J 横隔膜, 上側
 K1 胃, 前側
 K2 胃, 背側上部
 K3 胃, 背側, 内側
 L 肝臓, 背側
 M1 腸管, 前側, 盲腸開放
 M2 腸管, 背側
 N 右腎, 前半側, 内側
 O 膀胱, 背側
 P1 男性生殖器, 右半側, 外側: 皮膚内部
 P2 男性生殖器, 左半側, 内側

1 帽状腱膜
 2 後頭前頭筋, 前頭筋
 3 眼窩筋
 4 眼輪筋
 5 鼻筋
 6 耳下腺
 7 口輪筋
 8 三角筋
 9 胸鎖乳突筋
 10 下唇下制筋
 11 僧帽筋
 12 肩甲舌骨筋
 13 右総頸動脈
 14 鎮骨
 15 三角筋
 16 外肋間筋
 17 大胸筋
 18 内肋間筋
 19 肋骨
 20 上腕筋
 21 上腕二頭筋
 22 横隔膜
 23 上腕骨
 24 腕橈骨筋
 25 長橈側手根伸筋
 26 短橈側手根伸筋
 27 指伸筋
 28 長母指外転筋
 29 橫骨
 30 伸筋支帯
 31 長母指伸筋, 腱
 32 短母指伸筋, 腱
 33 総指伸筋, 腱
 34 恥骨筋
 35 縫工筋
 36 長内転筋
 37 大腿直筋
 38 外側広筋
 39 内側広筋

40 膝頭
 41 縫工筋, 薄筋, 半腱様筋
 42 腓腹筋, 内側頭
 43 前脛骨筋
 44 脛骨
 45 ヒラメ筋
 46 長趾伸筋
 47 長母趾伸筋
 48 腓骨
 49 伸筋支帯
 50 長趾伸筋
 51 短母趾伸筋
 52 中足骨
 53 前頭骨
 54 繻眉筋
 55 眼窩
 56 頬骨
 57 下顎
 58 頸椎
 59 椎間板
 60 左頸靜脈
 61 鎖骨下筋
 62 長掌筋
 63 屈筋支帯
 64 尺骨
 65 橫骨動脈
 66 上腕二頭筋
 67 上腕骨
 68 正中神経と上腕動脈
 69 烏口腕筋
 70 上腕三頭筋
 71 尺側皮靜脈
 72 広背筋
 73 大円筋
 74 腹斜筋
 75 腰方形筋
 76 腸骨稜
 77 大腰筋
 78 腸骨筋
 79 鼠径韌帶
 80 大腿神経
 81 左大腿靜脈
 82 左大腿動靜脈
 83 薄筋
 84 大腿骨, 内側上顆
 85 大腿骨, 外側上顆
 86 膝蓋腱
 87 脛骨, 内果
 88 短趾伸筋
 89 胸鎖乳突筋, 内側頭
 90 胸鎖乳突筋, 外側頭
 91 上腕二頭筋, 長頭
 92 上腕二頭筋, 短頭
 93 小胸筋
 94 淡指屈筋
 95 尺側手根屈筋
 96 長掌筋
 97 橫側手根屈筋
 98 円回内筋
 99 胸骨, 胸骨柄
 100 腹直筋鞘
 101 外腹斜筋
 102 外腹斜筋, 腱膜
 103 第一肋骨
 104 肋軟骨
 105 胸骨, 胸骨体
 106 前鋸筋
 107 胸骨, 劍状突起
 108 腹直筋
 109 腹直筋, 腱画
 110 内腹斜筋

- 111 白線, 膽輪
 112 胸横筋
 113 後頭骨
 114 頭頂骨
 115 側頭筋
 116 側頭骨
 117 頭板状筋
 118 肩甲拳筋
 119 小菱形筋
 120 棘上筋
 121 肩甲骨
 122 短母指伸筋
 123 肘筋
 124 尺骨, 肘頭
 125 上腕三頭筋
 126 小円筋
 127 棘下筋
 128 大菱形筋
 129 肩甲骨, 内側縁
 130 股肋筋
 131 最長筋
 132 下後鋸筋
 133 中脣筋
 134 大脣筋
 135 梨状筋
 136 上双子筋
 137 内閉鎖筋
 138 下双子筋
 139 大腿骨, 大転子
 140 大腿方形筋
 141 大腿二頭筋, 長頭
 142 半腱様筋
 143 半膜様筋
 144 脛骨神経
 145 膝窩動脈
 146 足底筋
 147 腓腹筋, 外側頭
 148 腓腹筋
 149 腓腹筋, 腱
 150 腓骨
 151 腓骨動脈
 152 後脛骨筋
 153 長母趾屈筋
 154 指伸筋
 155 後脛骨動脈
 156 後頭前頭筋, 後頭筋
 157 大内転筋
 158 アキレス腱
 159 右頸静脈
 160 右鎖骨下動脈
 161 右鎖骨下静脈
 162 気管
 163 右腕頭靜脈
 164 上大静脈
 165 右主要気管支
 166 食道
 167 肋間静脈
 168 交感神経幹
 169 後肋間動脈
 170 奇静脉
 171 腹部大動脈
 172 下大静脈
 173 門脈
 174 総胆管
 175 十二指腸, 上部
 176 右腎, 腎盂
 177 橫行結腸間膜
 178 十二指腸, 下部
 179 脾臓, 脾頭
 180 右尿管
 181 右総腸骨動脈
 182 右総腸骨静脈
 183 右精巢動脈
 184 直腸
 185 右外腸骨静脈
 186 右外腸骨動脈
 187 右精管動脈
 188 右大腿静脈
 189 右大腿動脈
 190 陰茎海綿体
 191 尿道海綿体
 192 左総頸動脈
 193 左鎖骨下静脈
 194 腋窩静脈
 195 正中神経
 196 上腕動脈
 197 左鎖骨下動脈
 198 左腕頭静脈
 199 大動脈弓
 200 左主要気管支
 201 左肺
 202 胸部大動脈
 203 左肺心膜腔
 204 食道, 腹部
 205 脾臓
 206 脾動脈
 207 脾静脈
 208 脾臓, 脾尾
 209 左副腎
 210 腹腔動脈
 211 左腎
 212 空腸
 213 上腸間膜動脈
 214 上腸間膜静脈
 215 十二指腸上行部
 216 十二指腸水平部
 217 左総腸骨動脈
 218 左総腸骨静脈
 219 左精巣動脈
 220 正中仙骨動脈
 221 内腸骨動脈
 222 左尿管
 223 左外腸骨動脈
 224 左外腸骨静脈
 225 S字結腸
 226 膀胱
 227 冠状縫合
 228 涙骨
 229 篩骨
 230 上顎骨
 231 上唇鼻翼拳筋
 232 口角拳筋
 233 頤(才トガイ)筋
 234 ラムダ縫合
 235 側頭骨, 頬骨
 236 頬筋
 237 視神経 [第二脳神経]
 238 右内頸動脈
 239 下垂体
 240 脳硬膜
 241 脊髄
 242 側頭頭頂筋
 243 前耳介筋
 244 耳下腺
 245 耳下腺管
 246 咬筋
 247 笑筋
 248 上唇拳筋
 249 小頬骨筋
 250 大頬骨筋
 251 第四脳室脈絡叢
 252 円蓋
 253 脳梁
 254 室間孔
 255 視床
 256 視床下部

日本語

257	視束交差	330	心室中隔
258	動眼神經 [第三脳神經]	331	心尖部
259	橋	332	上行大動脈
260	大腦半球, 内側表面	333	肺動脈幹
261	視床間橋	334	左肺靜脈
262	松果腺	335	左心房
263	中腦蓋	336	僧帽弁
264	小脳, 活樹	337	大心臓靜脈
265	中脳水道	338	左冠状動脈, 回旋枝
266	第四脳室	339	左心室
267	延髓	340	右心耳
268	中心管	341	左冠状動脈, 前室間枝
269	前頭葉	342	左心耳
270	側頭葉	343	大心臓靜脈, 前室間靜脈
271	滑車神經 [第四脳神經]	344	大靜脈孔
272	三叉神經 [第五脳神經]	345	横隔膜, 膜
273	内耳神經 [第八脳神經]	346	幽門部
274	顔面神經 [第七脳神經]	347	角切痕
275	小脳半球	348	小弯
276	舌咽神經と迷走神經 [第九・第十脳神經]	349	噴門切痕
277	嗅球	350	基底部
278	嗅索	351	胃体
279	大脳脚	352	大弯
280	外転神經 [第六脳神經]	353	左胃動脈
281	舌下神經 [第十二脳神經]	354	右胃動脈
282	第一頸神經, 前根	355	幽門
283	第二頸神經, 前根	356	胃粘膜ヒダ
284	小脳前葉	357	噴門口
285	中小脳脚	358	粘膜
286	片葉小節葉	359	尾状葉
287	小脳後葉	360	肝動脈
288	内側直筋	361	胃圧痕
289	上直筋	362	総肝管
290	強膜	363	方形葉
291	瞳孔	364	副腎圧痕
292	視索	365	腎圧痕
293	オリーブ体	366	十二指腸圧痕
294	舌骨	367	胆囊管
295	肩甲舌骨筋	368	結腸圧痕
296	胸骨舌骨筋	369	胆囊
297	正中輪状甲状韌帶	370	回盲口
298	甲状腺	371	盲腸
299	氣管軟骨	372	横行結腸
300	喉頭蓋	373	左結腸曲
301	正中甲状舌骨韌帶	374	小腸
302	甲状舌骨筋	375	下行結腸間膜
303	甲状軟骨	376	空腸
304	下咽頭収縮筋	377	上行結腸間膜
305	胸骨舌骨筋	378	下腸間膜動脈
306	楔状軟骨	379	盲腸
307	小角軟骨	380	腎動脈
308	横披裂筋	381	腎靜脈
309	輪状軟骨	382	腎盂
310	氣管	383	腎皮質
311	食道, 頸部	384	腎錐體
312	室ひだ	385	小腎杯
313	喉頭蓋前脂肪体	386	精囊
314	喉頭室	387	陰囊
315	声帯ヒダ	388	精巢上体
316	弾性円錐	389	睾丸
317	肺尖	390	陰茎包皮
318	右肺, 上葉	391	男性尿道
319	右肺, 中葉	392	陰囊中隔
320	右肺, 下葉	393	陰莖頭部
321	左肺, 上葉	394	陰莖包皮
322	左肺, 下葉		
323	右肺動脈		
324	右肺靜脈		
325	右心房		
326	肺動脈弁		
327	三尖弁		
328	右心室		
329	右冠状動脈		

VA01 Мышцы мужчины в натуральную величину, 37 элементов

Русский

VA16 Мышцы туловища мужчины в натуральную величину, 27 элементов

- | | | | |
|----|---|----|---|
| A1 | Мышцы тела (вид спереди) без передней грудной стенки, брюшной стенки и без подвижной части кишечника | 9 | Грудино-ключично-сосцевидная мышца |
| A2 | Передняя грудная стенка и брюшная стенка, вид сбоку | 10 | Мышца, опускающая нижнюю губу |
| A3 | Передняя грудная стенка и брюшная стенка, вид с медиальной стороны | 11 | Трапециевидная мышца |
| B | Мышцы тела, вид сзади | 12 | Лопаточно-подъязычная мышца, нижнее брюшко |
| C | Задняя грудная стенка и брюшная стенка без подвижной части кишечника | 13 | Правая общая сонная артерия |
| D1 | Мышцы головы, вид снаружи, слева и спереди | 14 | Ключица |
| D2 | Внутренняя поверхность основания черепа | 15 | Дельтовидная мышца |
| D3 | Мышцы головы, вид снаружи, справа и спереди | 16 | Наружные межреберные мышцы |
| E1 | Правая половина головного мозга, вид с медиальной стороны | 17 | Большая грудная мышца |
| E2 | Правая половина головного мозга, вид снизу | 18 | Внутренние межреберные мышцы |
| E3 | Левая половина мозжечка, вид изнутри и спереди | 19 | Ребра |
| F | Левое глазное яблоко с наружными глазными мышцами и зрительным нервом, в передне-заднем направлении | 20 | Плечевая мышца |
| E4 | Левая половина ствола головного мозга, вид сбоку | 21 | Двуглавая мышца |
| E5 | Левая половина ствола мозга, вид с медиальной стороны | 22 | Диафрагма |
| G1 | Гортань и окружающие структуры, вид спереди | 23 | Медиальный надмыщелок плечевой кости |
| G2 | Левая половина гортани и окружающие структуры, вид с медиальной стороны | 24 | Плечелучевая мышца |
| H1 | Правое легкое, вид с медиальной стороны | 25 | Длинный лучевой разгибатель запястья |
| H2 | Передняя левая половина легких, вид сзади и изнутри | 26 | Короткий лучевой разгибатель запястья |
| I1 | Сердце (вид спереди) без передней атриовентрикулярной стенки | 27 | Мышца-разгибатель пальцев |
| I2 | Передняя атриовентрикулярная стенка сердца | 28 | Длинная мышца, отводящая большой палец |
| J | Диафрагма, вид сверху | 29 | Лучевая кость |
| K | Печень, вид сзади | 30 | Удерживатель разгибателей |
| L1 | Желудок, вид спереди | 31 | Сухожилие длинного разгибателя большого пальца кисти |
| L2 | Желудок, вид сверху и сзади | 32 | Сухожилие короткого разгибателя большого пальца кисти |
| L3 | Задняя стенка желудка, вид изнутри | 33 | Сухожилия мышцы-разгибателя пальцев кисти |
| M1 | Кишечник, вид спереди, открыт аппендицит | 34 | Гребенчатая мышца |
| M2 | Кишечник, вид сзади | 35 | Портняжная мышца |
| N | Передняя половина правой почки, вид изнутри | 36 | Длинная отводящая мышца |
| O | Часть мочевого пузыря, вид сзади | 37 | Прямая мышца бедра |
| P1 | Правая половина наружных половых органов мужчины, вид снаружи, кожа полового члена и мошонки частично удалена | 38 | Широкая латеральная мышца |
| P2 | Левая половина наружных половых органов мужчины, вид изнутри | 39 | Медиальная широкая мышца |
| 1 | Апоневроз | 40 | Коленная чашечка |
| 2 | Надчерепная мышца, лобно-затылочная мышца, переднее брюшко | 41 | Сухожилие портняжной мышцы, тонкой мышцы, полусухожильной мышцы («гусиная лапка») |
| 3 | Круговая мышца глаза, глазничная часть | 42 | Икроножная мышца, медиальная головка |
| 4 | Круговая мышца глаза, вековая часть | 43 | Передняя большеберцовая мышца |
| 5 | Носовая мышца | 44 | Большеберцовая кость, медиальная поверхность |
| 6 | Околоушная железа | 45 | Камбаловидная мышца |
| 7 | Круговая мышца рта | 46 | Сухожилия длинного разгибателя пальцев стопы |
| 8 | Треугольная мышца рта | 47 | Сухожилие длинного разгибателя большого пальца стопы |
| | | 48 | Малоберцовая кость, латеральная подыжка |
| | | 49 | Крестообразная связка голеностопного сустава |
| | | 50 | Сухожилия длинного разгибателя пальцев стопы |
| | | 51 | Короткий разгибатель большого пальца стопы |
| | | 52 | Плюсневая кость I |
| | | 53 | Лобная кость |
| | | 54 | Мышца, сморщающая бровь |
| | | 55 | Глазница |
| | | 56 | Скуловая кость |
| | | 57 | Ветвь нижней челюсти |
| | | 58 | Тела шейных позвонков |
| | | 59 | Межпозвоночный диск |
| | | 60 | Левая яремная вена |
| | | 61 | Подключичная мышца |
| | | 62 | Сухожилие длинной ладонной мышцы |
| | | 63 | Удерживатель сгибателей |
| | | 64 | Локтевая кость |
| | | 65 | Лучевая артерия |

Русский

- | | |
|--|--|
| 66 Сухожилие двуглавой мышцы плеча | 128 Большая ромбовидная мышца |
| 67 Плечевая кость | 129 Медиальный край лопатки |
| 68 Срединный нерв и плечевая артерия | 130 Подвздошно-реберная мышца |
| 69 Клювовидно-плечевая мышца | 131 Длиннейшая мышца спины |
| 70 Трехглавая мышца плеча, длинная головка | 132 Задняя нижняя зубчатая мышца |
| 71 Медиальная подкожная вена руки | 133 Средняя ягодичная мышца |
| 72 Широчайшая мышца спины | 134 Большая ягодичная мышца |
| 73 Большая круглая мышца | 135 Грушевидная мышца |
| 74 Косая мышца живота | 136 Верхняя близнецовая мышца |
| 75 Квадратная мышца поясницы | 137 Внутренняя запирательная мышца |
| 76 Гребень подвздошной кости | 138 Нижняя близнецовая мышца |
| 77 Большая поясничная мышца | 139 Большой вертел бедренной кости |
| 78 Подвздошная мышца | 140 Квадратная мышца бедра |
| 79 Паховая связка | 141 Двуглавая мышца бедра, длинная головка |
| 80 Бедренный нерв | 142 Полусухожильная мышца |
| 81 Левая бедренная вена | 143 Полуперепончатая мышца |
| 82 Левая бедренная артерия | 144 Большеберцовый нерв |
| 83 Тонкая мышца бедра | 145 Подколенная артерия |
| 84 Медиальный надмыщелок бедренной кости | 146 Подошвенная мышца |
| 85 Латеральный надмыщелок бедренной кости | 147 Икроножная мышца, латеральная головка |
| 86 Сухожилие надколенника | 148 Икроножная мышца |
| 87 Медиальная лодыжка большеберцовой кости | 149 Икроножная мышца, сухожилие |
| 88 Сухожилия короткого разгибателя пальцев кисти | 150 Малоберцовая кость |
| 89 Грудино-ключично-сосцевидная мышца, медиальная головка | 151 Малоберцовая артерия |
| 90 Грудино-ключично-сосцевидная мышца, латеральная головка | 152 Задняя большеберцовая мышца |
| 91 Двуглавая мышца плеча (бицепс), длинная головка | 153 Длинный сгибатель большого пальца стопы |
| 92 Двуглавая мышца плеча (бицепс), короткая головка | 154 Длинный разгибатель пальцев |
| 93 Малая грудная мышца | 155 Задняя большеберцовая артерия |
| 94 Поверхностный сгибатель пальцев кисти | 156 Надчертчная мышца, лобно-затылочная мышца, заднее брюшко |
| 95 Локтевой сгибатель запястья | 157 Большая приводящая мышца |
| 96 Длинная ладонная мышца | 158 Сухожилие лягочной кости |
| 97 Лучевой сгибатель запястья | 159 Правая яремная вена |
| 98 Круглый пронатор | 160 Правая подключичная артерия |
| 99 Рукоятка грудины | 161 Правая подключичная вена |
| 100 Влагалище прямой мышцы живота, передняя пластинка | 162 Трахея |
| 101 Наружная косая мышца живота | 163 Правая плечеголовная вена |
| 102 Апоневроз наружной косой мышцы живота | 164 Верхняя полая вена |
| 103 1-е ребро | 165 Правый главный бронх |
| 104 Реберный хрящ | 166 Грудной отдел пищевода |
| 105 Тело грудины | 167 Задние межреберные вены |
| 106 Передняя зубчатая мышца | 168 Симпатический ствол |
| 107 Мечевидный отросток грудины | 169 Задние межреберные артерии |
| 108 Прямая мышца живота | 170 Непарная вена |
| 109 Прямая мышца живота, сухожильные перемычки | 171 Брюшной отдел аорты (брюшная аорта) |
| 110 Внутренняя косая мышца живота | 172 Нижняя полая вена |
| 111 Белая линия, пупочное кольцо | 173 Воротная вена |
| 112 Латеральная грудная мышца | 174 Общий желчный проток |
| 113 Затылочная кость | 175 Верхняя часть двенадцатиперстной кишки |
| 114 Теменная кость | 176 Правая почка, почечная лоханка |
| 115 Височная мышца | 177 Брыжейка поперечной ободочной кишки |
| 116 Височная кость | 178 Нисходящая часть двенадцатиперстной кишки |
| 117 Ременная мышца головы | 179 Головка поджелудочной железы |
| 118 Мышца, поднимающая лопатку | 180 Правый мочеточник |
| 119 Малая ромбовидная мышца | 181 Правая общая подвздошная артерия |
| 120 Надостная мышца | 182 Правая общая подвздошная вена |
| 121 Ость лопатки | 183 Правая яичковая артерия |
| 122 Короткий разгибатель большого пальца кисти | 184 Прямая кишка |
| 123 Локтевая мышца | 185 Правая наружная подвздошная вена |
| 124 Локтевой отросток локтевой кости | 186 Правая наружная подвздошная артерия |
| 125 Трехглавая мышца плеча (трицепс) | 187 Правая артерия выносящего протока |
| 126 Малая круглая мышца | 188 Правая бедренная вена |
| 127 Подостная мышца | 189 Правая бедренная артерия |
| | 190 Кавернозное тело полового члена |

- 191 Губчатое тело полового члена
 192 Левая общая сонная артерия
 193 Левая подключичная вена
 194 Подмышечная вена
 195 Срединный нерв
 196 Плечевая артерия
 197 Левая подключичная артерия
 198 Левая плечеголовная вена
 199 Дуга аорты
 200 Левый главный бронх
 201 Левое легкое
 202 Грудной отдел аорты
 203 Левое легкое, полость перикарда
 204 Абдоминальный отдел пищевода
 205 Селезенка
 206 Селезеночная артерия
 207 Селезеночная вена
 208 Хвост поджелудочной железы
 209 Левый надпочечник
 210 Чревный ствол
 211 Левая почка
 212 Тощая кишка
 213 Верхняя брыжеечная артерия
 214 Верхняя брыжеечная вена
 215 Восходящая часть двенадцатиперстной кишки
 216 Горизонтальная часть двенадцатиперстной кишки
 217 Левая общая подвздошная артерия
 218 Левая общая подвздошная вена
 219 Левая яичковая артерия
 220 Медиальная артерия крестца
 221 Левая внутренняя подвздошная артерия
 222 Левый мочеточник
 223 Левая наружная подвздошная артерия
 224 Левая наружная подвздошная вена
 225 Сигмовидный отдел ободочной кишки
 226 Мочевой пузырь
 227 Венечный шов
 228 Слезная кость
 229 Решетчатая кость
 230 Верхнечелюстная кость
 231 Мыщца, поднимающая верхнюю губу и крыло носа
 232 Мыщца, поднимающая угол рта
 233 Мыщца подбородка
 234 Ламбдовидный шов
 235 Височная кость, скуловая кость
 236 Щечная мыщца
 237 Зрительный нерв (2-я пара черепных нервов)
 238 Правая внутренняя сонная артерия
 239 Гипофиз
 240 Твердая оболочка головного мозга
 241 Спинной мозг
 242 Надчерепная мыщца, височно-теменная мыщца
 243 Передняя ушная мыщца
 244 Околоушная железа
 245 Проток околоушной железы
 246 Жевательная мыщца
 247 Мыщца смеха
 248 Мыщца, поднимающая верхнюю губу
 249 Малая скуловая мыщца
 250 Большая скуловая мыщца
 251 Сосудистое сплетение четвертого желудочка
 252 Свод
 253 Мозолистое тело
 254 Меж позвоночное отверстие
 255 Таламус
 256 Гипоталамус
 257 Зрительный перекрест
 258 Глазодвигательный нерв (3-я пара черепных нервов)
 259 Мост
 260 Полушарие головного мозга, внутренняя поверхность
 261 Межталамическая спайка
 262 Шишковидная железа (эпифиз)
 263 Крыша среднего мозга
 264 Мозжечок, «древо жизни» червя
 265 Водопровод мозга
 266 4-й желудочек
 267 Продолговатый мозг
 268 Центральный канал
 269 Лобная доля
 270 Височная доля
 271 Блоковый нерв (4-я пара черепных нервов)
 272 Тройничный нерв (5-я пара черепных нервов)
 273 Преддверно-улитковый (слуховой) нерв (8-я пара черепных нервов)
 274 Лицевой нерв (7-я пара черепных нервов)
 275 Полушарие мозжечка
 276 Языкоглоточный нерв и блуждающий нерв (9-я и 10-я пары черепных нервов)
 277 Обонятельная луковица
 278 Обонятельный тракт
 279 Ножка мозга
 280 Отводящий нерв (6-я пара черепных нервов)
 281 Подъязычный нерв (12-я пара черепных нервов)
 282 1-й шейный нерв, передний корешок
 283 2-й шейный нерв, передний корешок
 284 Передняя доля мозжечка
 285 Медиальная ножка мозга
 286 Ключечно-узелковая доля мозжечка
 287 Задняя доля мозжечка
 288 Медиальная прямая мыщца глаза
 289 Верхняя прямая мыщца глаза
 290 Склера
 291 Зрачок
 292 Зрительный тракт
 293 Олива
 294 Язычная кость
 295 Лопаточно-подъязычная мыщца
 296 Грудино-подъязычная мыщца
 297 Срединная перстневидновидная связка
 298 Щитовидная железа
 299 Хрящи трахеи
 300 Надгортанник
 301 Срединная щитоподъязычная связка
 302 Щитоподъязычная мыщца
 303 Щитовидный хрящ
 304 Нижний сжиматель гортани
 305 Грудино-подъязычная мыщца
 306 Клиновидный хрящ
 307 Рожковидный хрящ
 308 Поперечная черпаловидная мыщца
 309 Перстневидный хрящ
 310 Мембранные части трахеи
 311 Шейная часть пищевода
 312 Складки желудка
 313 Жировое преднадгортанниковое тело
 314 Гортанный желудочек
 315 Голосовая складка
 316 Эластический конус

Русский

- 

- 317 Верхушка легкого
318 Верхняя доля правого легкого
319 Средняя доля правого легкого
320 Нижняя доля правого легкого
321 Верхняя доля левого легкого
322 Нижняя доля левого легкого
323 Правая легочная артерия
324 Правые легочные вены
325 Правое предсердие
326 Клапан легочной артерии
327 Правая створка трикуспидального клапана
328 Правый желудочек
329 Правая коронарная артерия
330 Межжелудочковая перегородка
331 Верхушка сердца
332 Восходящий отдел аорты
333 Легочный ствол
334 Левая легочная вена
335 Левое предсердие
336 Левая створка митрального клапана
337 Большая вена сердца
338 Левая коронарная артерия, огибающая ветвь
339 Левый желудочек
340 Ушко правого предсердия
341 Левая коронарная артерия, передняя межжелудочковая ветвь
342 Ушко левого предсердия
343 Большая сердечная вена, передняя межжелудочковая вена
344 Венозное отверстие
345 Диафрагма, апоневроз
346 Пилорический отдел желудка
347 Угловая вырезка желудка
348 Малая кривизна желудка
349 Кардиальная вырезка
350 Дно желудка
351 Тело желудка
352 Большая кривизна желудка
353 Левая желудочная артерия
354 Правая желудочная артерия
355 Пилорическое отверстие
356 Складки желудка
357 Кардиальное отверстие
358 Слизистая оболочка
359 Хвостатая доля
360 Собственная печеночная артерия
361 Желудочное вдавление
362 Общий печеночный проток
363 Квадратная доля
364 Надпочечниковое вдавление
365 Почечное вдавление
366 Дуоденальное вдавление
367 Пузырный проток
368 Ободочно-кишечное вдавление
369 Желчный пузырь
370 Устье подвздошно-кишечного сосочка
371 Аппендицис
372 Поперечная ободочная кишка
373 Левый изгиб ободочной кишки
374 Тонкая кишка
375 Брыжейка нисходящей ободочной кишки
376 Тощая кишка
377 Брыжейка восходящей ободочной кишки
378 Нижняя брыжеечная артерия
379 Аппендицис

VA01 真人大小的男性肌肉图谱, 37部分

VA16 真人大小的男性躯干, 27部分

中文

A1	肌肉图, 正面观, 无前胸壁和腹壁及可移动的肠子	30	伸肌支持带
A2	前胸壁和腹壁, 侧面	31	拇长伸肌, 肌腱
A3	前胸壁和腹壁, 内侧面	32	拇短伸肌, 肌腱
B	肌肉图, 后面	33	趾伸肌, 肌腱
C	后方胸壁和腹壁, 无可移动的肠子	34	耻骨肌
D1	头部肌肉图, 左前外侧观	35	缝匠肌
D2	颅底内面	36	长展肌
D3	头部肌肉图, 右前外侧观	37	股直肌
E1	右脑半球, 内侧面	38	股外侧肌
E2	从下观察右脑半球	39	股内侧肌
E3	左小脑半球, 前内侧观	40	膝盖
F	带有眼外肌及视神经的左侧眼球, 前背侧面	41	缝匠肌, 股薄肌, 半腱肌, 肌腱(“鹅掌样”)
E4	左侧脑干, 外侧面	42	腓肠肌, 内侧头
E5	左侧脑干, 内侧面	43	胫骨前肌
G1	喉及周围结构, 前面观	44	胫骨, 内侧面
G2	左半喉及周围结构, 内侧面	45	比目鱼肌
H1	右肺, 内侧面	46	趾长伸肌, 肌腱
H2	前左半肺, 后内侧观	47	拇长伸肌, 肌腱
I1	无房室前壁的心脏, 前面观	48	腓骨, 外踝
I2	心脏房室壁正面	49	踝关节, 交叉韧带
J	横膈, 上面观	50	趾长伸肌, 肌腱
K	肝脏, 后面观	51	拇短伸肌
L1	胃, 前面观	52	1趾骨
L2	胃, 上后观	53	额骨
L3	胃后壁, 内侧面	54	眼睑上皱眉肌
M1	肠道前面观, 阑尾打开	55	眼眶
M2	肠道后面观	56	颧骨
N	右半肾前部内侧面	57	下颌支
O	膀胱后面观	58	颈椎体
P1	男性外生殖器右半部分外面观, 部分阴茎皮肤及阴囊被移除	59	椎间盘
P2	男性外生殖器左半部分内侧面	60	左颈静脉
1	腱膜	61	锁骨下肌
2	颅顶肌, 枕额肌, 额肌	62	掌长肌, 肌腱
3	眶周环形肌, 眼窝部	63	屈肌支持带
4	眼轮匝肌, 眼脸部	64	尺骨
5	鼻肌	65	桡动脉
6	腮腺	66	肱二头肌, 肌腱
7	口轮匝肌	67	肱骨
8	三角肌	68	正中神经和肱动脉
9	胸锁乳突肌	69	喙肱肌
10	降下唇肌	70	肱三头肌, 长头
11	斜方肌	71	贵要静脉
12	肩胛舌骨肌, 下腹	72	背阔肌
13	右颈总动脉	73	大圆肌
14	锁骨	74	腹斜肌
15	三角肌	75	腰方肌
16	肋间外肌	76	髂嵴
17	胸大肌	77	腰大肌
18	肋间内肌	78	髂肌
19	肋骨	79	腹股沟韧带
20	肱肌	80	股神经
21	二头肌	81	左股静脉
22	膈	82	左股动脉
23	肱骨, 内上髁	83	股薄肌
24	肱桡肌	84	股骨, 内上髁
25	桡侧腕长伸肌	85	股骨, 外上髁
26	桡侧腕短伸肌	86	髌韧带
27	趾伸肌	87	胫骨, 内踝
28	拇长展肌	88	趾短伸肌, 肌腱
29	桡骨	89	胸锁乳突肌, 内侧头
		90	胸锁乳突肌, 外侧头
		91	肱二头肌, 长头

中文

92	肱二头肌, 短头	156	颞顶肌, 枕额肌, 枕肌
93	胸小肌	157	大收肌
94	趾浅屈肌	158	跟腱
95	尺侧腕屈肌	159	右颈静脉
96	掌长肌	160	右锁骨下动脉
97	桡侧腕屈肌	161	右锁骨下静脉
98	旋前圆肌	162	气管
99	胸骨柄	163	右头臂静脉
100	腹直肌鞘, 前部	164	上腔静脉
101	腹外斜肌	165	右主支气管
102	腹外斜肌, 腱膜	166	食道, 胸段
103	第一肋	167	肋间后静脉
104	肋软骨	168	交感干
105	胸骨体	169	肋间后动脉
106	前锯肌	170	奇静脉
107	胸骨, 剑突	171	腹主动脉
108	腹直肌	172	下腔静脉
109	腹直肌, 腱间交叉	173	门静脉
110	腹内斜肌	174	总胆管
111	腹白线, 脐环	175	十二指肠, 上段
112	外侧胸肌	176	右肾, 肾盂
113	枕骨	177	横结肠系膜
114	顶骨	178	十二指肠, 降段
115	颞肌	179	胰头
116	颞骨	180	右输尿管
117	头夹肌	181	右髂总动脉
118	肩胛提肌	182	右髂总静脉
119	小菱形肌	183	右睾丸动脉
120	冈上肌	184	直肠
121	肩胛骨, 脊柱	185	右髂外静脉
122	拇短伸肌	186	右髂外动脉
123	肘肌	187	右输尿管动脉
124	尺骨, 鹰嘴	188	右股静脉
125	肱三头肌	189	右股动脉
126	小圆肌	190	阴茎海绵体
127	冈下肌	191	阴茎海绵体
128	大菱形肌	192	左颈总动脉
129	肩胛骨, 冈内侧	193	左锁骨下静脉
130	髂肋肌	194	腋静脉
131	最长肌	195	正中神经
132	下后锯肌	196	肱动脉
133	臀中肌	197	左锁骨下动脉
134	臀大肌	198	左头臂静脉
135	梨状肌	199	主动脉弓
136	上子肌	200	左主支气管
137	闭孔肌	201	左肺
138	下子肌	202	主动脉胸段
139	股骨, 大转子	203	左肺, 心包腔
140	股方肌	204	食道, 腹段
141	股二头肌, 长头	205	脾
142	半腱肌	206	脾动脉
143	半膜肌	207	脾静脉
144	胫神经	208	胰尾
145	腘动脉	209	左肾上腺
146	跖肌	210	腹腔干
147	腓肠肌, 外侧头	211	左肾
148	腓肠肌	212	空肠
149	腓肠肌, 肌腱	213	肠系膜上动脉
150	腓骨	214	肠系膜上静脉
151	腓动脉	215	十二指肠, 升部
152	胫骨后肌	216	十二指肠, 水平部
153	拇长屈肌	217	左髂总动脉
154	趾长伸肌	218	左髂总静脉
155	胫后动脉	219	左睾丸动脉

220	骶正中动脉	284	小脑前叶
221	左髂内动脉	285	中脑脚
222	左输尿管	286	绒球小结叶
223	左髂外动脉	287	小脑后叶
224	左髂外静脉	288	眼内直肌
225	S形结肠段	289	眼上直肌
226	膀胱	290	巩膜
227	冠状缝	291	瞳孔
228	泪骨	292	视束
229	筛骨	293	橄榄体
230	上颌骨	294	舌骨
231	提上唇肌和鼻翼	295	肩胛舌骨肌
232	提口角肌	296	胸骨舌骨肌
233	颈肌	297	环甲正中韧带
234	人字缝	298	甲状腺
235	颞骨，颧骨	299	气管软骨
236	颊肌	300	会厌
237	视神经（第二颅神经）	301	甲状舌骨正中韧带
238	右颈内动脉	302	甲状舌骨肌
239	脑垂体	303	甲状腺
240	硬脑膜	304	下咽缩肌
241	脊髓	305	胸骨舌骨肌
242	颅顶肌，颞顶肌	306	楔状软骨
243	耳前肌	307	小角状软骨
244	腮腺	308	杓横肌
245	腮腺导管	309	环状软骨
246	咀嚼肌	310	气管，膜部
247	笑肌	311	食道，颈段
248	提上唇肌	312	室带
249	颤小肌	313	会厌前脂肪体
250	颤大肌	314	喉室
251	第四脑室脉络丛	315	声带
252	穹窿	316	弹性圆锥
253	胼胝体	317	肺尖
254	室间孔	318	右肺，上叶
255	丘脑	319	右肺，中叶
256	下丘脑	320	右肺，下叶
257	视交叉	321	左肺，上叶
258	动眼神经（第三对脑神经）	322	左肺，下叶
259	脑桥	323	右肺动脉
260	大脑半球，内侧面	324	右肺静脉
261	丘脑间联合	325	右心房
262	松果体	326	肺动脉瓣
263	中脑顶盖	327	三尖瓣
264	小脑，小脑活树	328	右心室
265	中脑导水管	329	右冠状动脉
266	第四脑室	330	室间隔
267	延髓	331	心尖
268	中央管	332	升主动脉
269	额叶	333	肺动脉主干
270	颞叶	334	左肺静脉
271	滑车神经（第四对脑神经）	335	左心房
272	三叉神经（第五对脑神经）	336	二尖瓣
273	前庭蜗神经（第八对脑神经）	337	心大静脉
274	面神经（第七对脑神经）	338	左冠状动脉，回旋支
275	小脑半球	339	左心室
276	舌咽神经和迷走神经（第九和第十对脑神经）	340	右心耳
277	嗅球	341	左冠状动脉，前室间隔支
278	嗅束	342	左心耳
279	大脑脚	343	心大静脉，前室间隔静脉
280	外展神经（第六对脑神经）	344	腔静脉孔
281	舌下神经（第十二对脑神经）	345	横膈，腱膜
282	第一颈神经，前根	346	幽门部
283	第二颈神经，前根	347	胃角切迹

中文

- 348 胃小弯
- 349 贲门切迹
- 350 胃底
- 351 胃体
- 352 胃大弯
- 353 胃左动脉
- 354 胃右动脉
- 355 幽门口
- 356 胃皱褶
- 357 贲门口
- 358 粘液
- 359 肝尾状叶
- 360 肝固有动脉
- 361 胃压迹
- 362 肝总管
- 363 方叶
- 364 肾上腺压迹
- 365 肾压迹
- 366 十二指肠压迹
- 367 胆囊管
- 368 结肠压迹
- 369 胆囊
- 370 回肠乳头开口
- 371 阑尾
- 372 横结肠
- 373 结肠左曲
- 374 小肠
- 375 降结肠系膜
- 376 空肠
- 377 升结肠系膜
- 378 肠系膜下动脉
- 379 阑尾
- 380 肾动脉
- 381 肾静脉
- 382 肾盂
- 383 肾皮质
- 384 肾椎体
- 385 肾小盏
- 386 精囊腺
- 387 阴囊
- 388 附睾
- 389 睾丸
- 390 阴茎包皮
- 391 男性尿道
- 392 阴囊隔
- 393 阴茎头（龟头）
- 394 尿道外口









3B SCIENTIFIC® PRODUCTS

3B Scientific GmbH
Rudorffweg 8 • 21031 Hamburg • Germany
Tel.: + 49-40-73966-0 • Fax: + 49-40-73966-100
www.3bscientific.com • 3b@3bscientific.com

© Copyright 2010 for instruction manual and design of product:
3B Scientific GmbH, Germany