



...going one step further



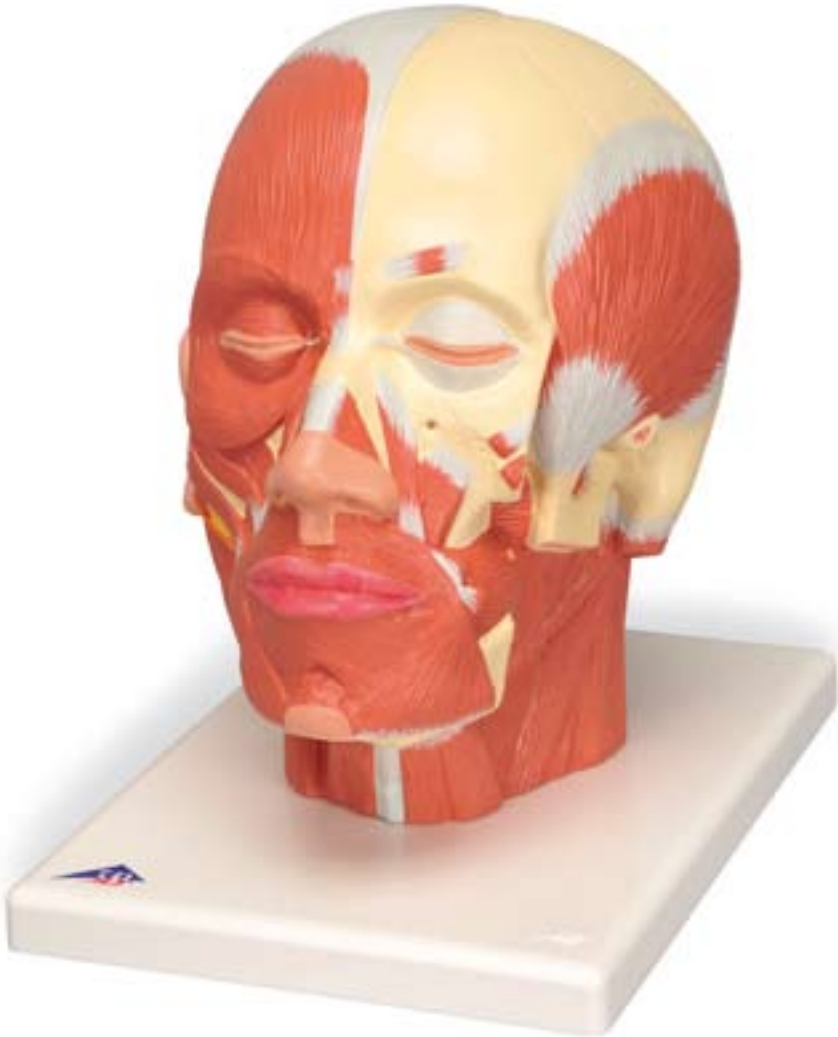

VB127

- 1 M. occipitofrontalis, Venter frontalis
- 2 M. orbicularis oculi
- a pars orbitalis
- b pars palpebralis
- 3 M. procerus
- 4 M. levator labii superioris alaeque nasi
- 5 Pars transversa musculi nasalis
- 6 M. levator labii superioris
- 7 M. zygomaticus minor
- 8 M. zygomaticus major
- 9 M. risorius
- 10 M. orbicularis oris
- 11 M. depressor labii inferioris
- 12 M. depressor anguli oris
- 13 M. mentalis
- 14 M. buccinator
- 15 M. auricularis anterior
- 16 M. auricularis superior
- 17 M. auricularis posterior
- 18 M. masseter
- 19 M. sternocleidomastoideus
- 20 M. sternohyoideus
- 21 M. omohyoideus, Venter superior
- 22 Mandibula
- 23 Glandula parotis
- 24 Ductus parotideus
- 25 M. levator anguli oris
- 26 M. corrugator supercilii
- 27 M. temporalis
- 28 M. pterygoideus lateralis
- 29 M. pterygoideus medialis
- 30 M. splenius capitis
- 31 M. levator scapulae
- 32 M. scalenus posterior
- 33 M. scalenus medius
- 34 M. digastricus, Venter posterior
- 35 Tarsus superior
- 36 Tarsus inferior
- 37 Lig. palpebrale mediale
- 38 Os frontale
- 39 Os parietale
- 40 Sutura coronalis
- 41 Foramen infraorbitale
- 42 Processus mastoideus
- 43 Porus et Meatus acusticus externus
- 44 Processus zygomaticus
- 45 M. stylohyoideus
- 46 M. styloglossus
- 47 M. scalenus anterior
- 48 M. Hyoglossus
- 49 M. mylohyoideus
- 50 M. digastricus, Venter anterior
- 51 Os hyoideum
- 52 Cartilago thyreoidea
- 53 Membrana thyreohyoidea
- 54 Glandula submandibularis
- 55 Auricula
- 56 M. occipitofrontalis, Venter occipitalis
- 57 M. trapezius
- 58 M. semispinalis capitis
- 59 Galea aponeurotica (Aponeurosis epicranialis)
- 60 Squama occipitalis
- 61 Sutura lambdoidea
- 62 Sutura sagittalis

Head Musculature with Blood Vessels

English

- A Muscles of the head, frontal view (right)**
- B Muscles of the head, frontal view (left)**
- C Muscles of the head, oblique view from below (left)**
- D Muscles of the head, frontal view (right)**

- | | |
|--|---|
| 1 Scalp muscle | 45 Stylohyoid muscle |
| 2 Orbicular muscle of eye | 46 Styloglossus muscle |
| a External portion | 47 Scalenus anterior muscle |
| b Internal portion | 48 Hyoglossus muscle |
| 3 Pyramidalis of the nose | 49 Mylohyoid muscle |
| 4 Elevator of the upper lip and wing of the nose | 50 Digastric muscle, anterior belly |
| 5 Transverse portion of the nasal muscle | 51 Hyoid bone |
| 6 Elevator of the upper lip | 52 Thyroid cartilage |
| 7 Minor zygomatic muscle | 53 Thyrohyoid membrane |
| 8 Major zygomatic muscle | 54 Submandibular gland |
| 9 Risorius muscle | 55 Auricle |
| 10 Orbicular muscle of the mouth | 56 Scalp muscle, venter occipitalis |
| 11 Depressor of the lower lip | 57 Trapezius muscle |
| 12 Depressor of the corner of the mouth | 58 Semispinalis capitis muscle |
| 13 Chin muscle | 59 Epicraneal aponeurosis |
| 14 Buccinator muscle | 60 Squamous portion of the occipital pole |
| 15 Auricularis anterior muscle | 61 Lambdoidal suture |
| 16 Auricularis superior muscle | 62 Saggital suture |
| 17 Auricularis posterior muscle | |
| 18 Masseter muscle | |
| 19 Sternomastoid muscle | |
| 20 Sternohyoid muscle | |
| 21 Omohyoid muscle, superior belly | |
| 22 Mandible | |
| 23 Parotid gland | |
| 24 Parotid duct | |
| 25 Levator of the corner of the mouth | |
| 26 Wrinkler of eyebrow | |
| 27 Temporal muscle | |
| 28 Lateral pterygoid muscle | |
| 29 Medial pterygoid muscle | |
| 30 Splenius capitis muscle | |
| 31 Levator scapulae muscle | |
| 32 Scalenus posterior muscle | |
| 33 Scalenus medius muscle | |
| 34 Digastric muscle, posterior belly | |
| 35 Upper eyelid | |
| 36 Lower eyelid | |
| 37 Medial palpebral ligament | |
| 38 Frontal bone | |
| 39 Parietal bone | |
| 40 Coronal suture | |
| 41 Infra-orbital foramen | |
| 42 Mastoid process | |
| 43 Auditory pore and external auditory meatus | |
| 44 Zygomatic process | |

Kopfmuskulatur mit Blutgefäßen

A Muskeln des Kopfes, Ansicht von vorne rechts

B Muskeln des Kopfes, Ansicht von vorne links

C Muskeln des Kopfes, Ansicht von schräg unten links

D Muskeln des Kopfes, Ansicht von hinten

- | | |
|---|---|
| 1 Stirnmuskel | 44 Jochbogenfortsatz (durchgesägt) |
| 2 Augenringmuskel | 45 Griffelfortsatz-Zungenbeinmuskel |
| a Augenhöhlelenteil | 46 Griffelfortsatz-Zungenmuskel |
| b Augenlidteil | 47 vorderer Treppenmuskel |
| 3 Nasenwurzelmuskel | 48 Zungenbein-Zungenmuskel |
| 4 Hebemuskel der Nase und der Oberlippe | 49 Unterkiefer-Zungenbeinmuskel |
| 5 Nasenrückenmuskel,
querverlaufender Teil | 50 zweibauchiger Muskel, vorderer Bauch |
| 6 Oberlippenhebermuskel | 51 Zungenbein |
| 7 kleiner Jochbeinmuskel | 52 Schildknorpel |
| 8 großer Jochbeinmuskel | 53 Schildknorpel-Zungenbeinmembran |
| 9 „Lachmuskeln“ | 54 Unterkieferspeicheldrüse |
| 10 Mundringmuskel | 55 Ohrmuschel |
| 11 Unterlippensenkermuskel | 56 Hinterhauptmuskel |
| 12 Mundwinkelsenkermuskel | 57 Kapuzenmuskel |
| 13 Kinnmuskel | 58 Halbdornmuskel |
| 14 Wangenmuskel | 59 Sehnenhaube des Schädels |
| 15 vorderer Ohrmuskel | 60 Hinterhauptschuppe |
| 16 oberer Ohrmuskel | 61 Lambdanaht |
| 17 hinterer Ohrmuskel | 62 Pfeilnaht |
| 18 Kaumuskel | |
| 19 Kopfwendermuskel | |
| 20 Brustbein-Zungenbeinmuskel | |
| 21 Schulter-Zungenbeinmuskel, oberer Bauch | |
| 22 Unterkieferknochen | |
| 23 Ohrspeicheldrüse | |
| 24 Ausführungsgang der Ohrspeicheldrüse | |
| 25 Mundwinkelhebermuskel | |
| 26 Augenbrauenmuskel | |
| 27 Schläfenmuskel | |
| 28 äußerer Flügelmuskel | |
| 29 innerer Flügelmuskel | |
| 30 Riemenmuskel des Kopfes | |
| 31 Schulterblatthebermuskel | |
| 32 hinterer Treppenmuskel | |
| 33 mittlerer Treppenmuskel | |
| 34 zweibauchiger Muskel, hinterer Bauch | |
| 35 Lidplatte (Oberlid) | |
| 36 Lidplatte (Unterlid) | |
| 37 inneres Lidband | |
| 38 Stirnbein | |
| 39 Scheitelbein | |
| 40 Kranznaht | |
| 41 Öffnung unterhalb der Augenhöhle | |
| 42 Warzenfortsatz | |
| 43 Öffnung und äußerer Gehörgang | |

A

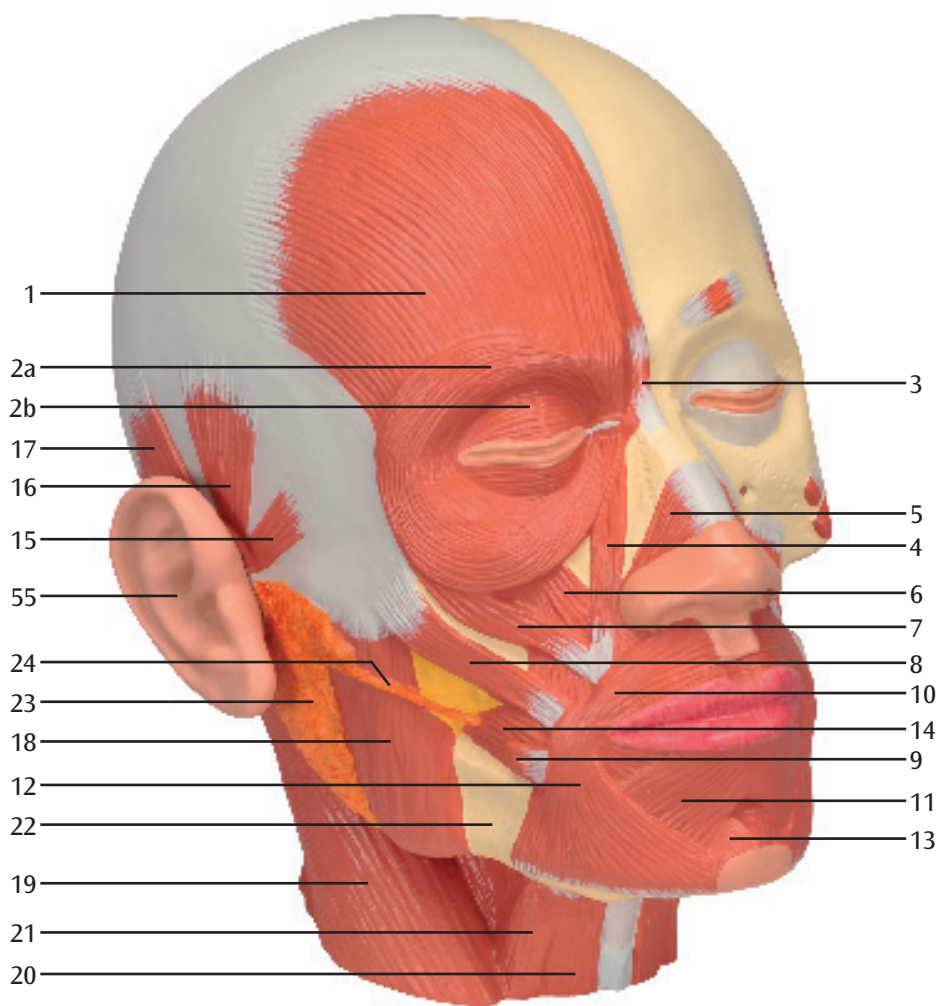

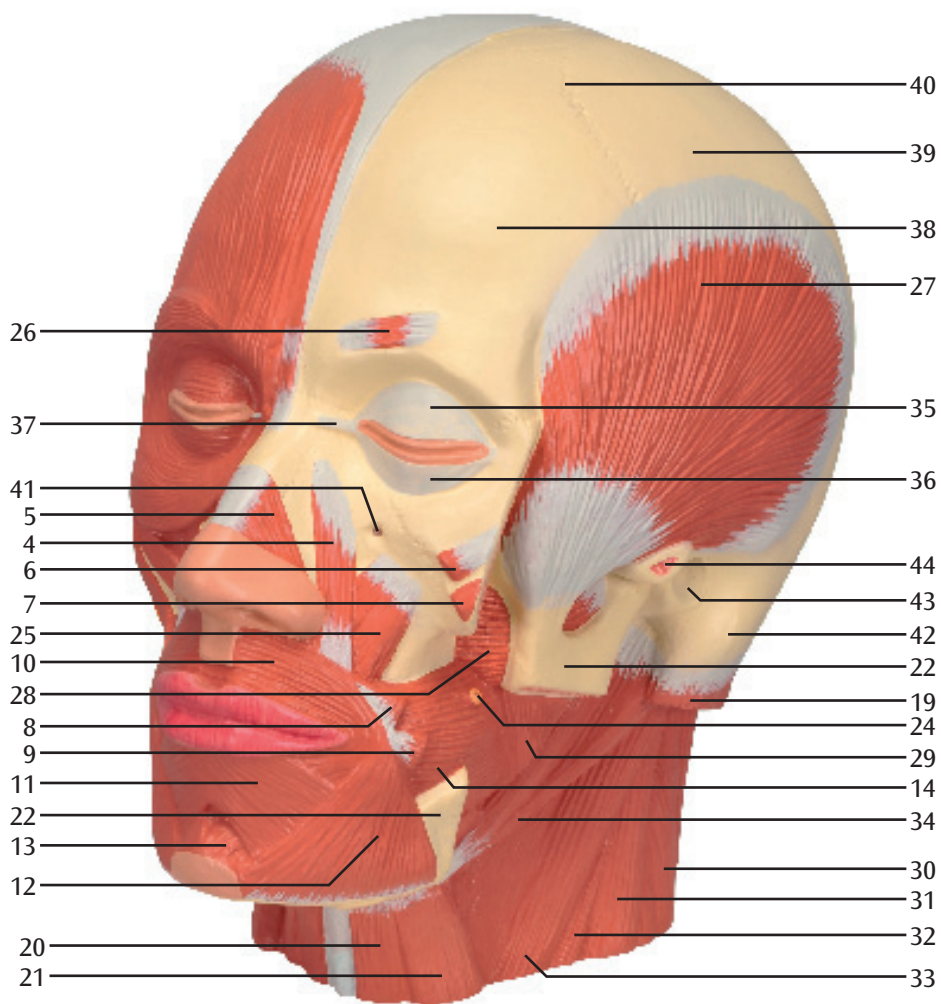

C



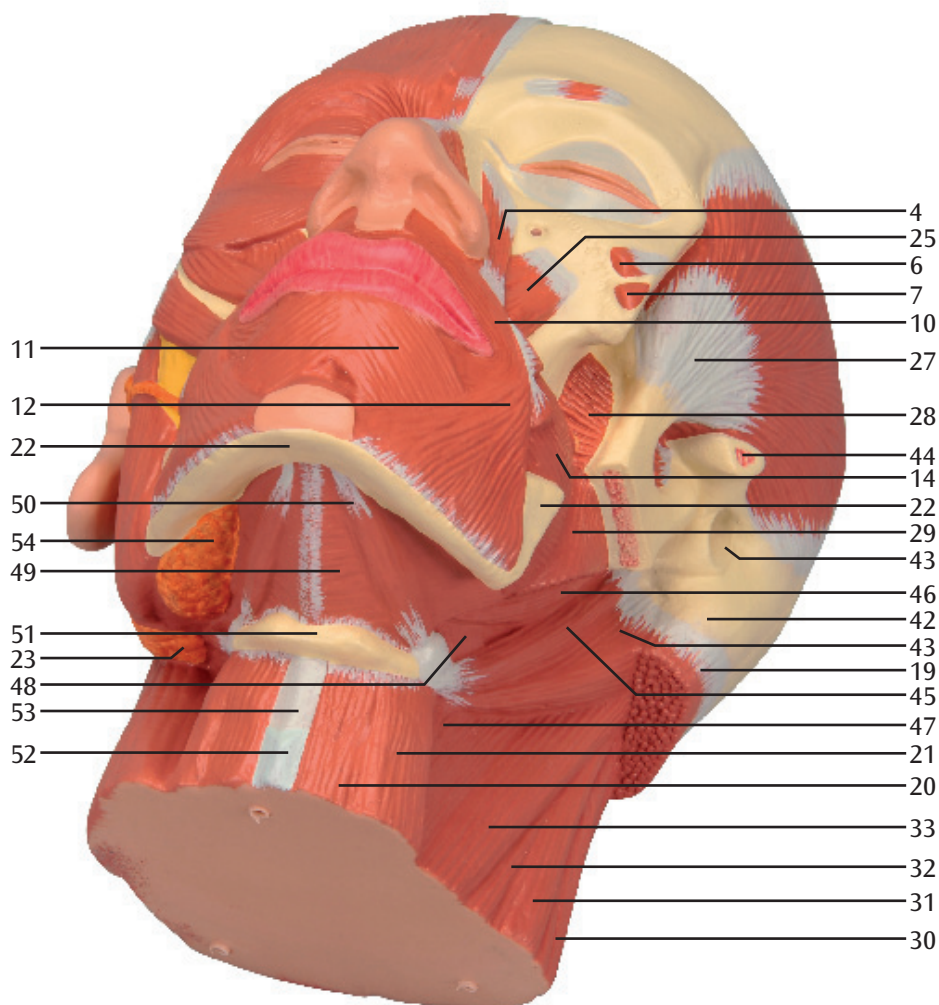

D



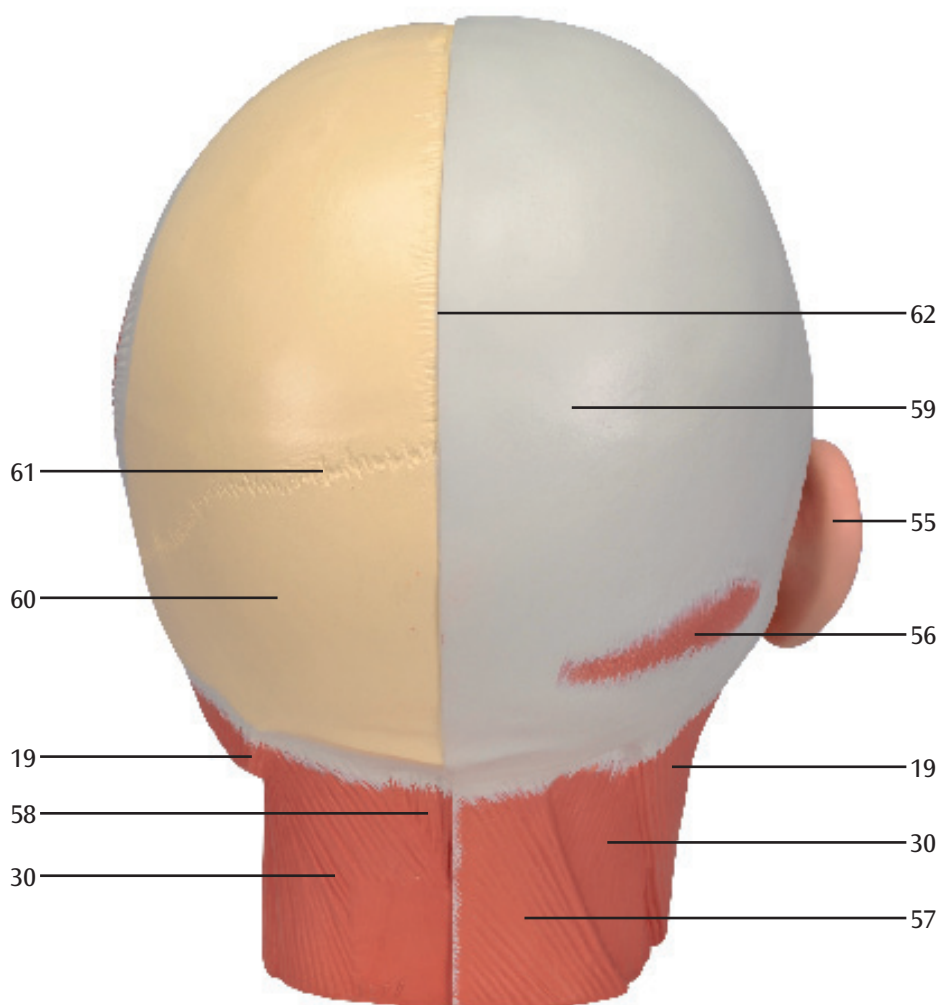

Musculatura de la cabeza con vasos sanguíneos

Español

- A Músculos de la cabeza, vista frontal derecha**
- B Músculos de la cabeza, vista frontal izquierda**
- C Músculos de la cabeza, vista oblicua inferior izquierda**
- D Músculos de la cabeza, vista posterior**

- | | |
|---|---|
| 1 Músculo frontal | 45 Músculo estilohioides |
| 2 Músculo orbicular | 46 Músculo estilogloso |
| a parte orbital | 47 Músculo escaleno anterior |
| b parte palpebral | 48 Músculo hiogloso |
| 3 Músculo de la raíz nasal | 49 Músculo hioides submaxilar |
| 4 Músculo elevador del labio superior y nariz | 50 Músculo digástrico, vientre anterior |
| 5 Músculo dorsal de la nariz, parte transversal | 51 Hueso hioides |
| 6 Músculo elevador del labio superior | 52 Cartílago tiroideos |
| 7 Músculo cigomático menor | 53 Membrana tirohioides |
| 8 Músculo cigomático mayor | 54 Glándula submaxilar |
| 9 Músculo de la risa | 55 Pabellón de la oreja |
| 10 Músculo orbicular de los labios | 56 Músculo occipital |
| 11 Músculo descensor del labio inferior | 57 Músculo trapecio |
| 12 Músculo descensor de la comisura de los labios | 58 Músculo semiespinal de la cabeza |
| 13 Músculo del mentón | 59 Aponeurosis epicraneana |
| 14 Músculo de la mejilla | 60 Caspa occipital |
| 15 Músculo auricular anterior | 61 Sutura lambdoides |
| 16 Músculo auricular superior | 62 Sutura sagital |
| 17 Músculo auricular posterior | |
| 18 Músculo masticatorio | |
| 19 Músculo esternocleidomastoideo | |
| 20 Músculo esternohioides | |
| 21 Músculo omohioides, vientre superior | |
| 22 Hueso submaxilar | |
| 23 Glándula parótida | |
| 24 Conducto de la glándula parótida | |
| 25 Músculo elevador de la comisura de los labios | |
| 26 Músculo de fruncir las cejas | |
| 27 Músculo temporal | |
| 28 Músculo lobular exterior | |
| 29 Músculo lobular interior | |
| 30 Músculo esplenio capital | |
| 31 Músculo elevador del omoplato | |
| 32 Músculo escaleno posterior | |
| 33 Músculo escaleno medio | |
| 34 Músculo digástrico, vientre posterior | |
| 35 Tarso palpebral (párpado superior) | |
| 36 Tarso palpebral (párpado inferior) | |
| 37 Ligamento palpebral interno | |
| 38 Hueso frontal | |
| 39 Hueso parietal | |
| 40 Sutura Coronaria | |
| 41 Foramen infraorbital | |
| 42 Apofisis mastoidea | |
| 43 Orificio y conducto auditivo externo | |
| 44 Apéndice cigomático | |

Musculature de la tête avec vaisseaux sanguins

- A Muscles de la tête, vue avant droit**
- B Muscles de la tête, vue avant gauche**
- C Muscles de la tête, vue en biais en bas à gauche**
- D Muscles de la tête, vue arrière**

- 
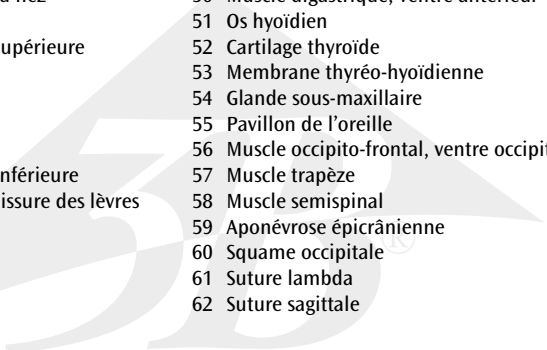

- | | |
|--|--|
| 1 Muscle occipito-frontal, ventre frontal | 44 Apophyse zygomatique |
| 2 Muscle orbiculaire de l'oeil | 45 Muscle stylo-hyoïdien |
| a partie orbiculaire | 46 Muscle stylo-glosse |
| b partie des paupières | 47 Muscle scalène antérieur |
| 3 Muscle pyramidal du nez | 48 Muscle hyo-glosse |
| 4 Muscle élévateur commun de la lèvre supérieure et de l'aile du nez | 49 Muscle myélo-hyoïdien |
| 5 Muscle transverse du nez | 50 Muscle digastrique, ventre antérieur |
| 6 Muscle élévateur de la lèvre supérieure | 51 Os hyoïdien |
| 7 Petit zygomatique | 52 Cartilage thyroïde |
| 8 Grand zygomatique | 53 Membrane thyro-hyoïdienne |
| 9 Muscle »dérisoire« | 54 Glande sous-maxillaire |
| 10 Muscle orbiculaire des lèvres | 55 Pavillon de l'oreille |
| 11 Muscle abaisseur de la lèvre inférieure | 56 Muscle occipito-frontal, ventre occipital |
| 12 Muscle abaisseur de la commissure des lèvres | 57 Muscle trapèze |
| 13 Houppes du menton | 58 Muscle semispinal |
| 14 Muscle buccinateur | 59 Aponévrose épicroténienne |
| 15 Muscle auriculaire antérieur | 60 Squame occipitale |
| 16 Muscle auriculaire supérieur | 61 Suture lambda |
| 17 Muscle auriculaire postérieur | 62 Suture sagittale |
| 18 Muscle masséter | |
| 19 Muscle sterno-cléido-mastoidien | |
| 20 Muscle sterno-hyoïdien | |
| 21 Muscle omo-hyoïdien, ventre supérieur | |
| 22 Maxillaire inférieur | |
| 23 Glande parotide | |
| 24 Canal de Sténon | |
| 25 Muscle élévateur de la commissure des lèvres | |
| 26 Muscle sourcilier | |
| 27 Muscle temporal | |
| 28 Muscle ptérygoïde latéral | |
| 29 Muscle ptérygoïde moyen | |
| 30 Muscle splénus | |
| 31 Muscle élévateur de l'omoplate | |
| 32 Muscle scalène postérieur | |
| 33 Muscle scalène moyen | |
| 34 Muscle digastrique, ventre postérieur | |
| 35 Tarse supérieur | |
| 36 Tarse inférieur | |
| 37 Ligament interne des tarsi | |
| 38 Os frontal | |
| 39 Os pariétal | |
| 40 Suture coronale | |
| 41 Trau sous-orbitaire | |
| 42 Apophyse mastoïde | |
| 43 Orifice et conduit auditif externe | |

Musculatura da cabeça, com vasos sangüíneos

Português

- A Músculos da cabeça, visão frontal direita**
- B Músculos da cabeça, visão frontal esquerda**
- C Músculos da cabeça, visão transversal inferior esquerda**
- D Músculos da cabeça, visão posterior**

- 
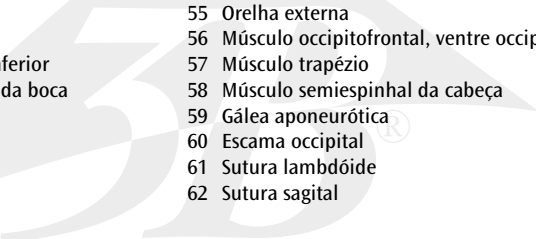

- | | |
|---|--|
| 1 Músculo occipitofrontal, ventre frontal | 44 Processo zigomático (seccionado) |
| 2 Músculo orbicular do olho | 45 Músculo estilohióideo |
| a Porção orbital | 46 Músculo estiloglosso |
| b Porção palpebral | 47 Músculo escaleno anterior |
| 3 Músculo prócer | 48 Músculo hioglosso |
| 4 Músculo levantador do nariz e do lábio superior | 49 Músculo milohióideo |
| 5 Músculo nasal, porção transversal | 50 Músculo digástrico, ventre anterior |
| 6 Músculo levantador do lábio superior | 51 Osso hióide |
| 7 Músculo zigomático menor | 52 Cartilagem tireóide |
| 8 Músculo zigomático maior | 53 Membrana tireohióidea |
| 9 Músculo risório | 54 Glândula submandibular |
| 10 Músculo orbicular da boca | 55 Orelha externa |
| 11 Músculo depressor do lábio inferior | 56 Músculo occipitofrontal, ventre occipital |
| 12 Músculo depressor do ângulo da boca | 57 Músculo trapézio |
| 13 Músculo mentoniano | 58 Músculo semiespinhal da cabeça |
| 14 Músculo bucinador | 59 Gálea aponeurótica |
| 15 Músculo auricular anterior | 60 Escama occipital |
| 16 Músculo auricular superior | 61 Sutura lambdóide |
| 17 Músculo auricular posterior | 62 Sutura sagital |
| 18 Músculo masseter | |
| 19 Músculo esternocleidomastóideo | |
| 20 Músculo esternohióideo | |
| 21 Músculo omohióideo, ventre superior | |
| 22 Mandíbula | |
| 23 Glândula parótida | |
| 24 Ducto parotídeo | |
| 25 Músculo levantador do ângulo da boca | |
| 26 Músculo corrugador do supercílio | |
| 27 Músculo temporal | |
| 28 Músculo pterigóideo lateral | |
| 29 Músculo pterigóideo medial | |
| 30 Músculo epicrânio | |
| 31 Músculo levantador da escápula | |
| 32 Músculo escaleno posterior | |
| 33 Músculo escaleno médio | |
| 34 Músculo digástrico, ventre posterior | |
| 35 Pálpebra superior | |
| 36 Pálpebra inferior | |
| 37 Ligamento palpebral medial | |
| 38 Osso frontal | |
| 39 Osso parietal | |
| 40 Sutura coronal | |
| 41 Forame infraorbital | |
| 42 Processo mastóideo | |
| 43 Poro e meato acústico externo | |

Muscolatura della testa con vasi sanguigni

A Muscoli del capo, visione anteriore destra**B Muscoli del capo, visione anteriore sinistra****C Muscoli del capo, visione trasversale inferiore sinistra****D Muscoli del capo, visione posteriore**

- 
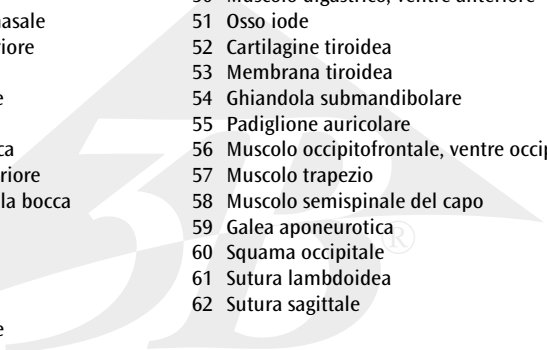

- 1 M. frontale
 - 2 M. orbicolare dell'occhio
 - a Parte esterna
 - b Parte interna
 - 3 M. procero
 - 4 M. elevatore del labbro superiore e dell'ala del naso
 - 5 Parte trasversa del muscolo nasale
 - 6 M. elevatore del labbro superiore
 - 7 Muscolo zigomatico minore
 - 8 Muscolo zigomatico maggiore
 - 9 Muscolo risorio
 - 10 Muscolo orbicolare della bocca
 - 11 M. depressore del labbro inferiore
 - 12 M. depressore dell'angolo della bocca
 - 13 Muscolo mentale
 - 14 Muscolo buccinatore
 - 15 Muscolo auricolare anteriore
 - 16 Muscolo auricolare superiore
 - 17 Muscolo auricolare posteriore
 - 18 Muscolo massetere
 - 19 Muscolo sternocleidomastoideo
 - 20 Muscolo sternoioideo
 - 21 Muscolo omoioideo, ventre superiore
 - 22 Mandibola
 - 23 Ghiandola parotide
 - 24 Dotto parotideo (o di Stenone)
 - 25 M. elevatore dell'angolo della bocca
 - 26 Muscolo corrugatore del sopracciglio
 - 27 Muscolo temporale
 - 28 Muscolo pterigoideo esterno
 - 29 Muscolo pterigoideo interno
 - 30 Muscolo splenio del capo
 - 31 Muscolo elevatore della scapola
 - 32 Muscolo scaleno posteriore
 - 33 Muscolo scaleno medio
 - 34 Muscolo digastrico, ventre posteriore
 - 35 Tarso superiore
 - 36 Tarso inferiore
 - 37 Legamento palpebrale mediale
 - 38 Osso frontale
 - 39 Osso parietale
 - 40 Sutura coronale
 - 41 Foro infraorbitale
 - 42 Processo mastoideo
 - 43 Poro e meato acustico esterno
 - 44 Processo zigomatico
 - 45 Muscolo stiloioideo
 - 46 Muscolo stiloglosso
 - 47 Muscolo scaleno anteriore
 - 48 Muscolo ioglosso
 - 49 Muscolo miloioideo
 - 50 Muscolo digastrico, ventre anteriore
 - 51 Osso iode
 - 52 Cartilagine tiroidea
 - 53 Membrana tiroidea
 - 54 Ghiandola submandibolare
 - 55 Padiglione auricolare
 - 56 Muscolo occipitofrontale, ventre occipitale
 - 57 Muscolo trapezio
 - 58 Muscolo semispinale del capo
 - 59 Galea aponeurotica
 - 60 Squama occipitale
 - 61 Sutura lambdoidea
 - 62 Sutura sagittale

頭部の筋と血管

日本語

- A 頭部の筋, 前面右側
- B 頭部の筋, 前面左側
- C 頭部の筋, 左斜め下から
- D 頭部の筋, 後面

- 1 前頭筋
- 2 眼輪筋
 - a 眼窩部
 - b 眼瞼部
- 3 鼻根筋
- 4 上唇鼻翼挙筋 (眼角筋)
- 5 鼻筋, 横部
- 6 上唇挙筋 (眼窩下筋)
- 7 小頬骨筋
- 8 大頬骨筋
- 9 笑筋
- 10 口輪筋
- 11 下唇下制筋
- 12 口角下制筋 (三角筋)
- 13 オトガイ筋
- 14 頬筋
- 15 前耳介筋
- 16 上耳介筋
- 17 後耳介筋
- 18 咬筋
- 19 胸鎖乳突筋
- 20 胸骨舌骨筋
- 21 肩甲舌骨筋, 上腹
- 22 下顎
- 23 耳下腺
- 24 耳下腺管
- 25 口角挙筋 (犬歯筋)
- 26 皺眉筋
- 27 側頭筋
- 28 外側翼突筋
- 29 内側翼突筋
- 30 頭板状筋
- 31 肩甲挙筋
- 32 後斜角筋
- 33 中斜角筋
- 34 顎二腹筋, 後腹
- 35 上瞼板
- 36 下瞼板
- 37 内側眼瞼靱帯
- 38 前頭骨
- 39 頭頂骨
- 40 冠状縫合
- 41 眼窩下孔
- 42 乳様突起
- 43 外耳孔と外耳道
- 44 頬骨突起
- 45 茎突舌骨筋
- 46 茎突舌筋
- 47 前斜角筋
- 48 舌骨舌筋
- 49 顎舌骨筋
- 50 顎二腹筋, 前腹
- 51 舌骨
- 52 甲状軟骨
- 53 甲状舌骨膜
- 54 顎下腺
- 55 外耳
- 56 後頭前頭筋, 後頭筋
- 57 僧帽筋
- 58 頭半棘筋
- 59 帽状腱膜
- 60 後頭鱗
- 61 ラムダ(状)縫合
- 62 矢状縫合

Мускулатура головы с кровеносными сосудами

Мышцы головы, вид спереди (справа)

Мышцы головы, вид спереди (слева)

Мышцы головы, вид сбоку и снизу (слева)

Мышцы головы, вид сзади

- 
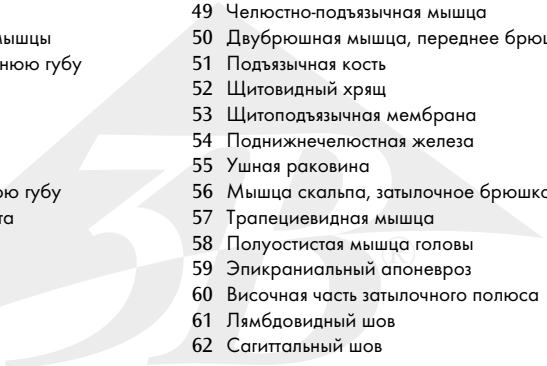

- 1 Мышца скальпа
 - 2 Круговая мышца глаза
 - a Наружная часть
 - b Внутренняя часть
 - 3 Перегородка носа
 - 4 Мышца, поднимающая верхнюю губу и крыло носа
 - 5 Поперечная часть носовой мышцы
 - 6 Мышца, поднимающая верхнюю губу
 - 7 Малая скуловая мышца
 - 8 Большая скуловая мышца
 - 9 Мышца смеха
 - 10 Круговая мышца рта
 - 11 Мышца, опускающая нижнюю губу
 - 12 Мышца, опускающая угол рта
 - 13 Мышца подбородка
 - 14 Щечная мышца
 - 15 Передняя ушная мышца
 - 16 Верхняя ушная мышца
 - 17 Задняя ушная мышца
 - 18 Жевательная мышца
 - 19 Грудноключичнососцевидная мышца
 - 20 Грудинно-подъязычная мышца
 - 21 Лопаточно-подъязычная мышца, верхнее брюшко
 - 22 Нижняя челюсть
 - 23 Околоушная железа
 - 24 Проток околоушной железы
 - 25 Мышца, поднимающая угол рта
 - 26 Мышца, сморщивающая бровь
 - 27 Височная мышца
 - 28 Латеральная крыловидная мышца
 - 29 Медиальная крыловидная мышца
 - 30 Ременная мышца головы
 - 31 Мышца, поднимающая лопатку
 - 32 Задняя лестничная мышца
 - 33 Средняя лестничная мышца
 - 34 Двубрюшная мышца, заднее брюшко
 - 35 Верхнее веко
 - 36 Нижнее веко
 - 37 Медиальная связка века
 - 38 Лобная кость
 - 39 Теменная кость
 - 40 Венечный шов
 - 41 Внутриорбитальное отверстие
 - 42 Сосцевидный отросток
 - 43 Слуховое отверстие и наружный слуховой ход
 - 44 Скуловой отросток
 - 45 Шило-подъязычная мышца
 - 46 Шилоязычная мышца
 - 47 Передняя лестничная мышца
 - 48 Подъязычно-язычная мышца
 - 49 Челюстно-подъязычная мышца
 - 50 Двубрюшная мышца, переднее брюшко
 - 51 Подъязычная кость
 - 52 Щитовидный хрящ
 - 53 Щитоподъязычная мембрана
 - 54 Поднижнечелюстная железа
 - 55 Ушная раковина
 - 56 Мышца скальпа, затылочное брюшко
 - 57 Трапециевидная мышца
 - 58 Полуостистая мышца головы
 - 59 Эпикраниальный апоневроз
 - 60 Височная часть затылочного полюса
 - 61 Лямбдовидный шов
 - 62 Сагитальный шов

带有血管的头部肌肉组织

中文

头部肌肉，前面观（右侧）

头部肌肉，前面观（左侧）

头部肌肉，从下面的斜面观（左侧）

头部肌肉，后面观

- | | |
|-------------|-----------|
| 1 枕额肌，额肌 | 45 茎突舌骨肌 |
| 2 眼轮匝肌 | 46 茎突舌肌 |
| a 眶部 | 47 前斜角肌 |
| b 上睑提肌 | 48 舌骨舌肌 |
| 3 降眉同肌 | 49 下颌舌骨肌 |
| 4 上唇和鼻翼提肌 | 50 二腹肌，前腹 |
| 5 鼻肌横部 | 51 舌骨 |
| 6 上唇提肌 | 52 甲状软骨 |
| 7 颧小肌 | 53 甲状舌骨膜 |
| 8 颧大肌 | 54 下颌(下)腺 |
| 9 笑肌 | 55 耳廓 |
| 10 口轮匝肌 | 56 枕额肌，枕肌 |
| 11 下唇降肌 | 57 斜方肌 |
| 12 口角降肌 | 58 头半棘肌 |
| 13 颊肌 | 59 帽状腱膜 |
| 14 颊肌 | 60 枕极鳞部 |
| 15 耳前肌 | 61 人字缝 |
| 16 耳上肌 | 62 矢状缝 |
| 17 耳后肌 | |
| 18 咀嚼肌 | |
| 19 胸锁乳突肌 | |
| 20 胸骨舌骨肌 | |
| 21 肩胛舌骨肌，上腹 | |
| 22 颞 | |
| 23 腮腺 | |
| 24 腮腺管 | |
| 25 提口角肌 | |
| 26 皱眉肌 | |
| 27 颞肌 | |
| 28 翼外肌 | |
| 29 翼内肌 | |
| 30 头夹肌 | |
| 31 肩胛提肌 | |
| 32 后斜角肌 | |
| 33 中斜角肌 | |
| 34 二腹肌，后腹 | |
| 35 上睑 | |
| 36 下眼睑 | |
| 37 睑内侧韧带 | |
| 38 额骨 | |
| 39 顶骨 | |
| 40 冠状缝 | |
| 41 眶下孔 | |
| 42 乳突 | |
| 43 耳孔与外耳道 | |
| 44 颧突 | |



3B SCIENTIFIC® PRODUCTS

3B Scientific GmbH

Rudorffweg 8 • 21031 Hamburg • Germany

Tel.: + 49-40-73966-0 • Fax: + 49-40-73966-100

www.3bscientific.com • 3b@3bscientific.com

© Copyright 2002 for instruction manual and design of product:
3B Scientific GmbH, Germany